Verlagerter Weisheitszahn 18



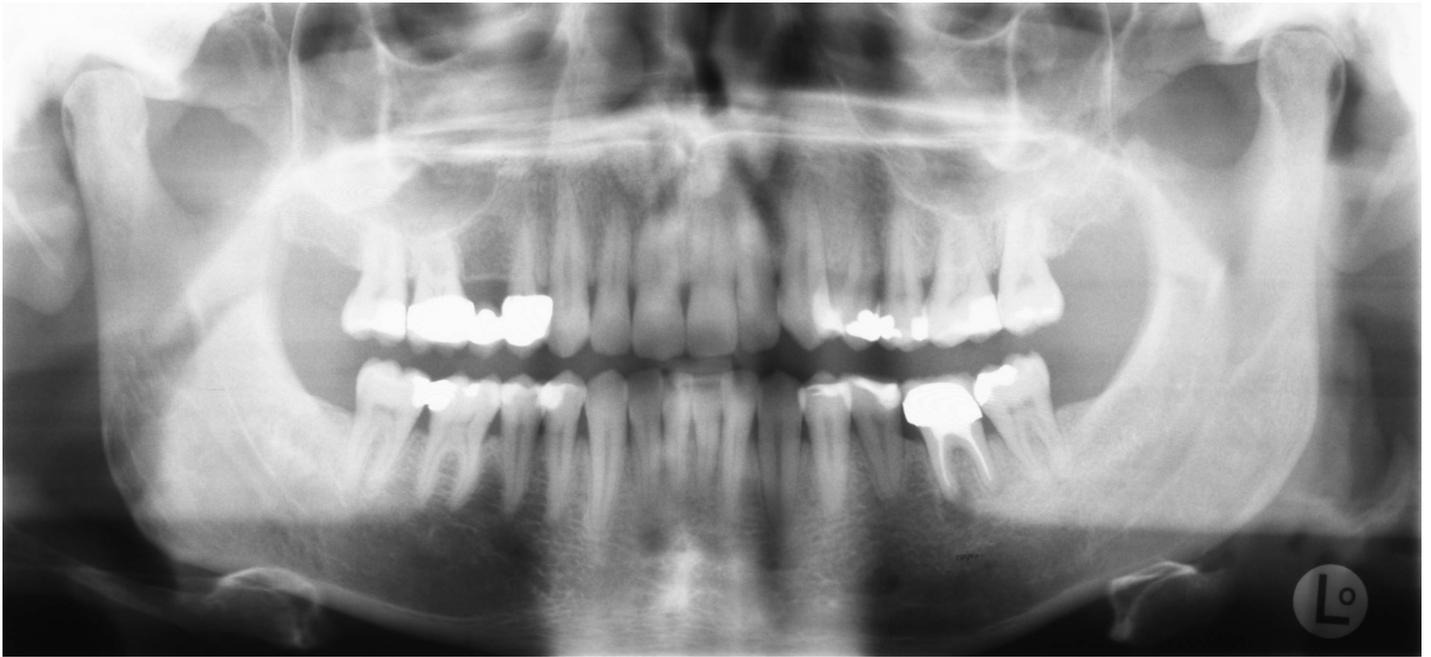

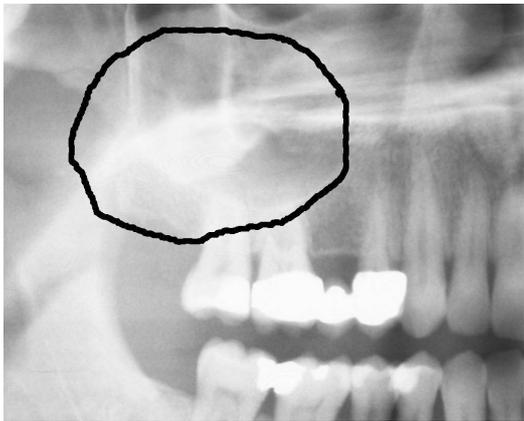

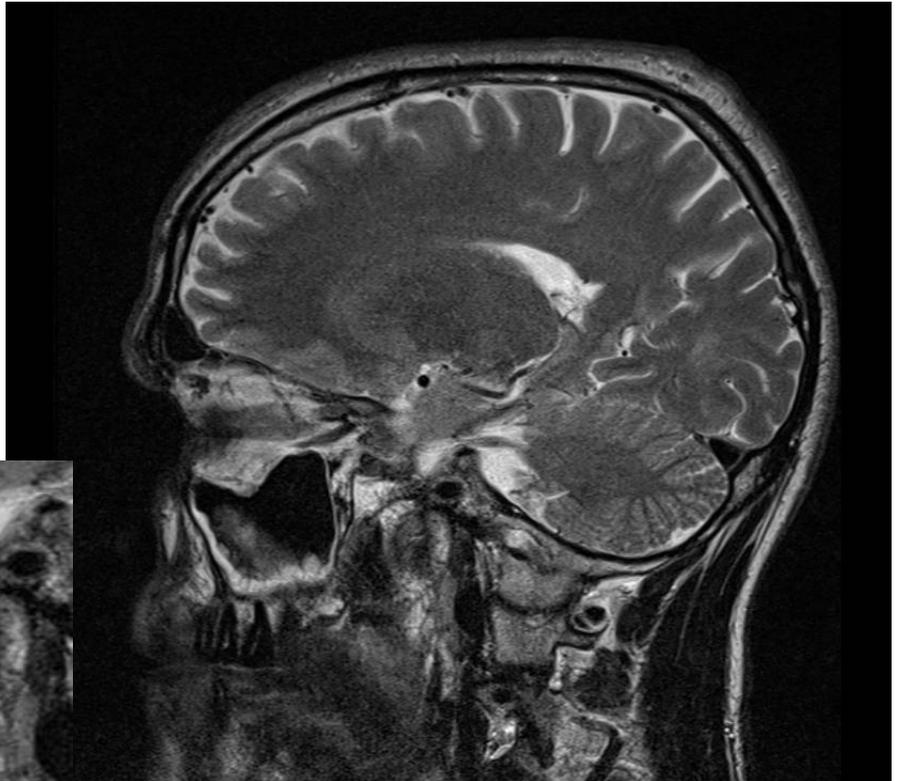

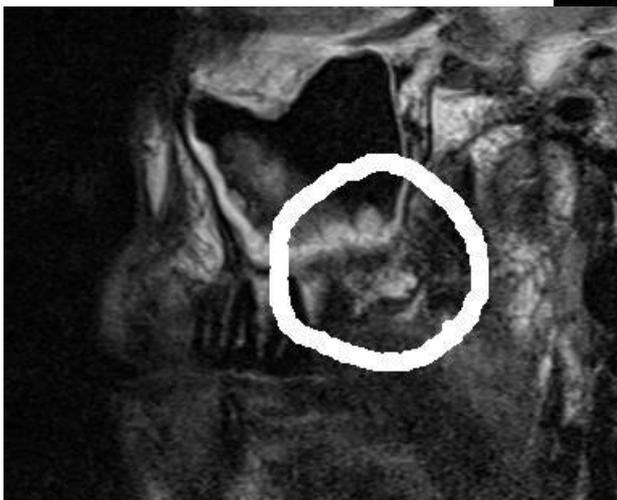

Keiner will ihn sehen

So nicht extrahierbar!!!!

Zuerst Eiterzahn mit aufliegender Zyste 16+17 extrahieren, dann erkennt es Jedermann!
Im MR sieht man der Querliegenden 18 toll als „kaulquappenähnliche Fragment“
Sehen können alle Kieferchirurgen nichts, da sie ihn nicht sehen wollen: er macht zu viel Arbeit!!!
(für zu wenig Geld!) Umweg ist daher nötig!

Der apikal entzündete wurzelgefüllte 36 ist der Gesundheit ebenfalls nicht zuträglich.