

Selbsthilfe bei Vergiftungen

OPT

Dr. med. Dr. med. habil. Max Daunderer

Juni 2011

Befundungsschritte

1. Weisheitszähne (8er)

2. Backenzähne (6er)

3. Schneidezähne (1,2er)

4. Eiter

5. Allergien durch Zahn- und Wohngifte (Amalgam, Gold, Formaldehyd)

6. Lymphknoten am Hals

7. Kiefergelenk, Knochengerüst (Wurzelreste, Amalgamreste, abgebrochener Bohrer)

8. Zysten

9. Krankheitsursachen (Blick zu den Organen, Leitsymptome)

1. Weisheitszähne (8er)

(1)

Weisheitszahn 18 verlagert zwingt zum wegsehen





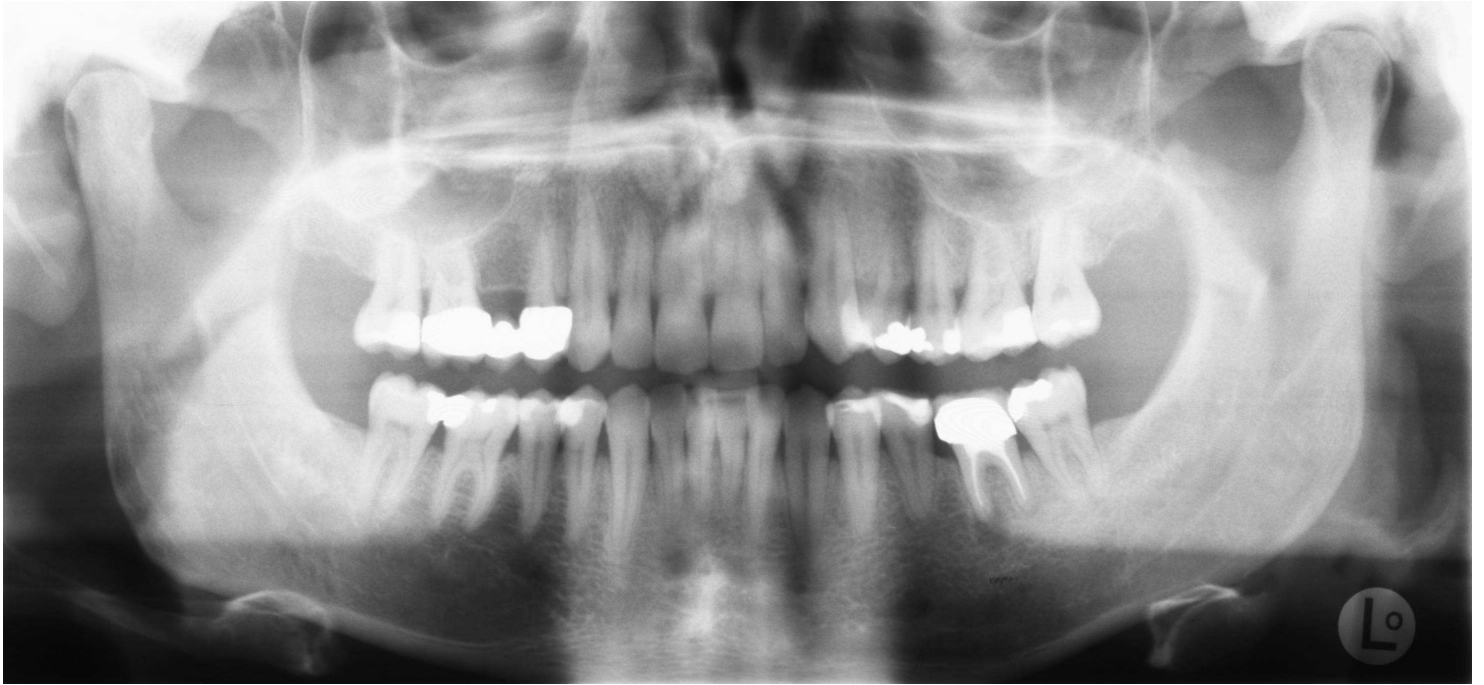

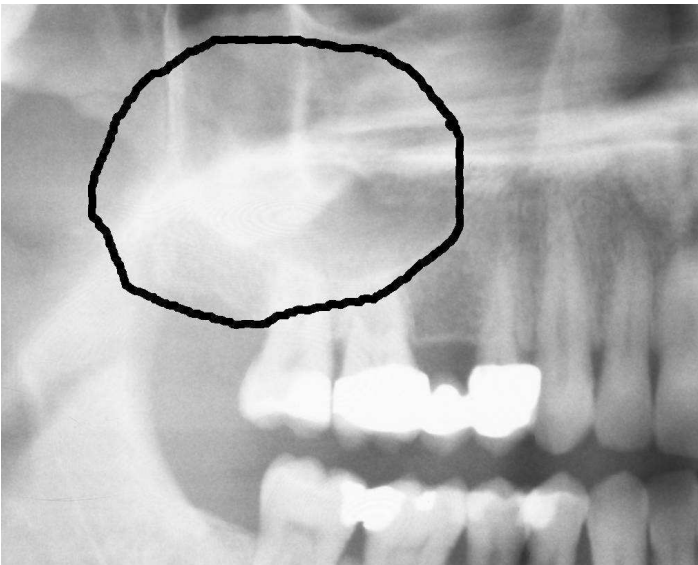

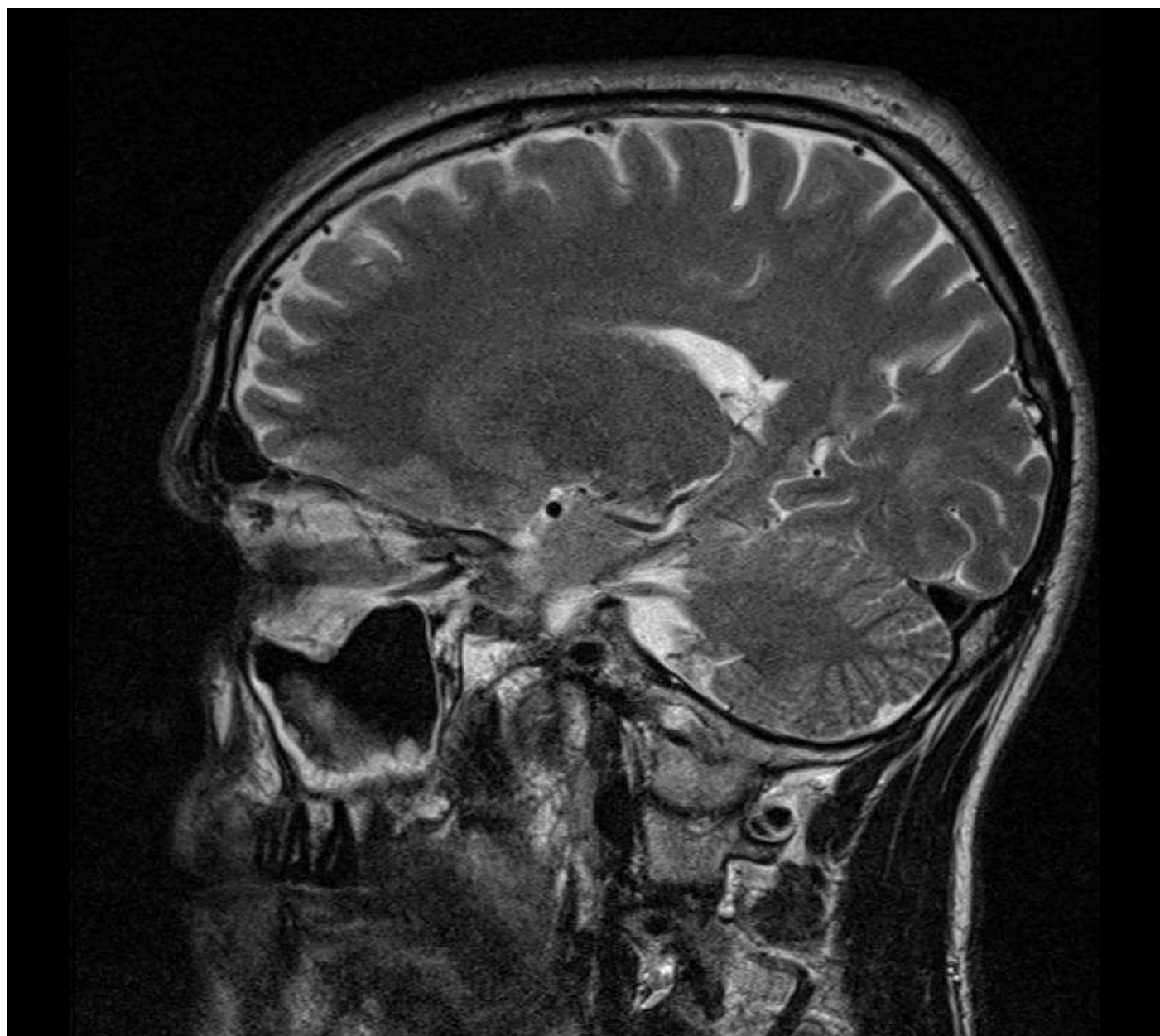

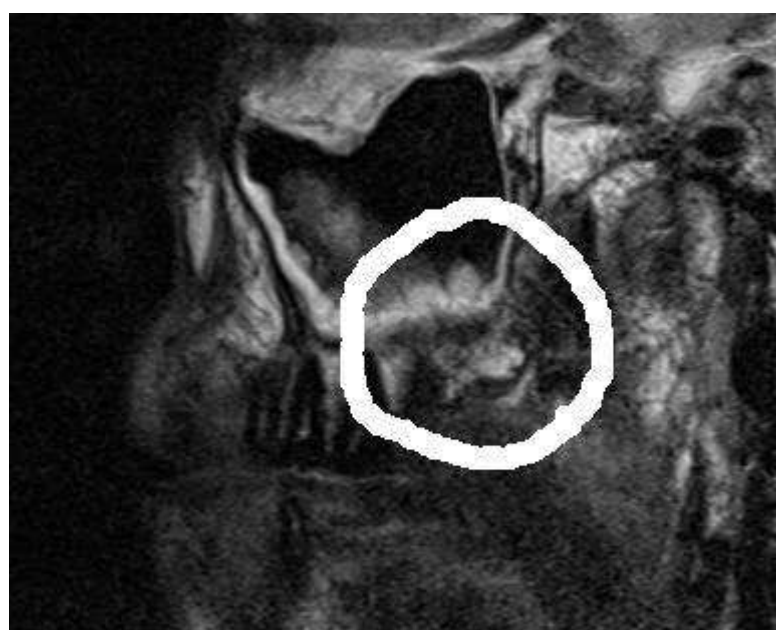

(2)

Weisheitszähne, eingewachsen bei Lehrerin CFS



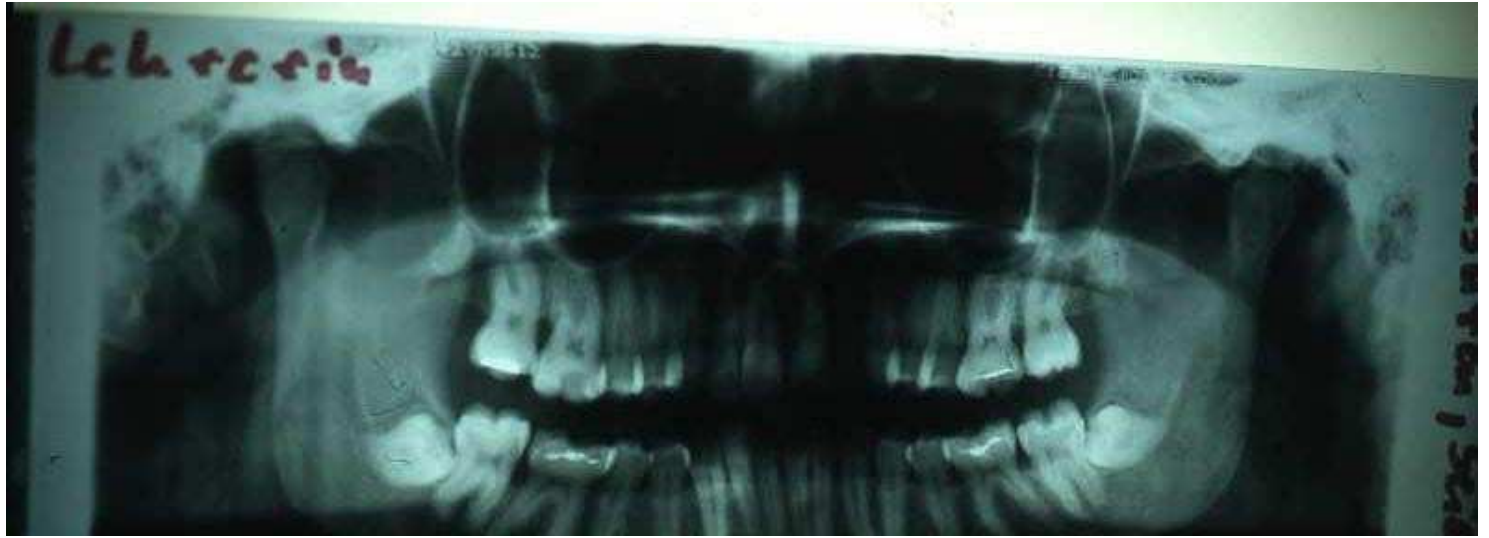

(3)

Weisheitszähne eingewachsene vereiterten beide Unterkiefer



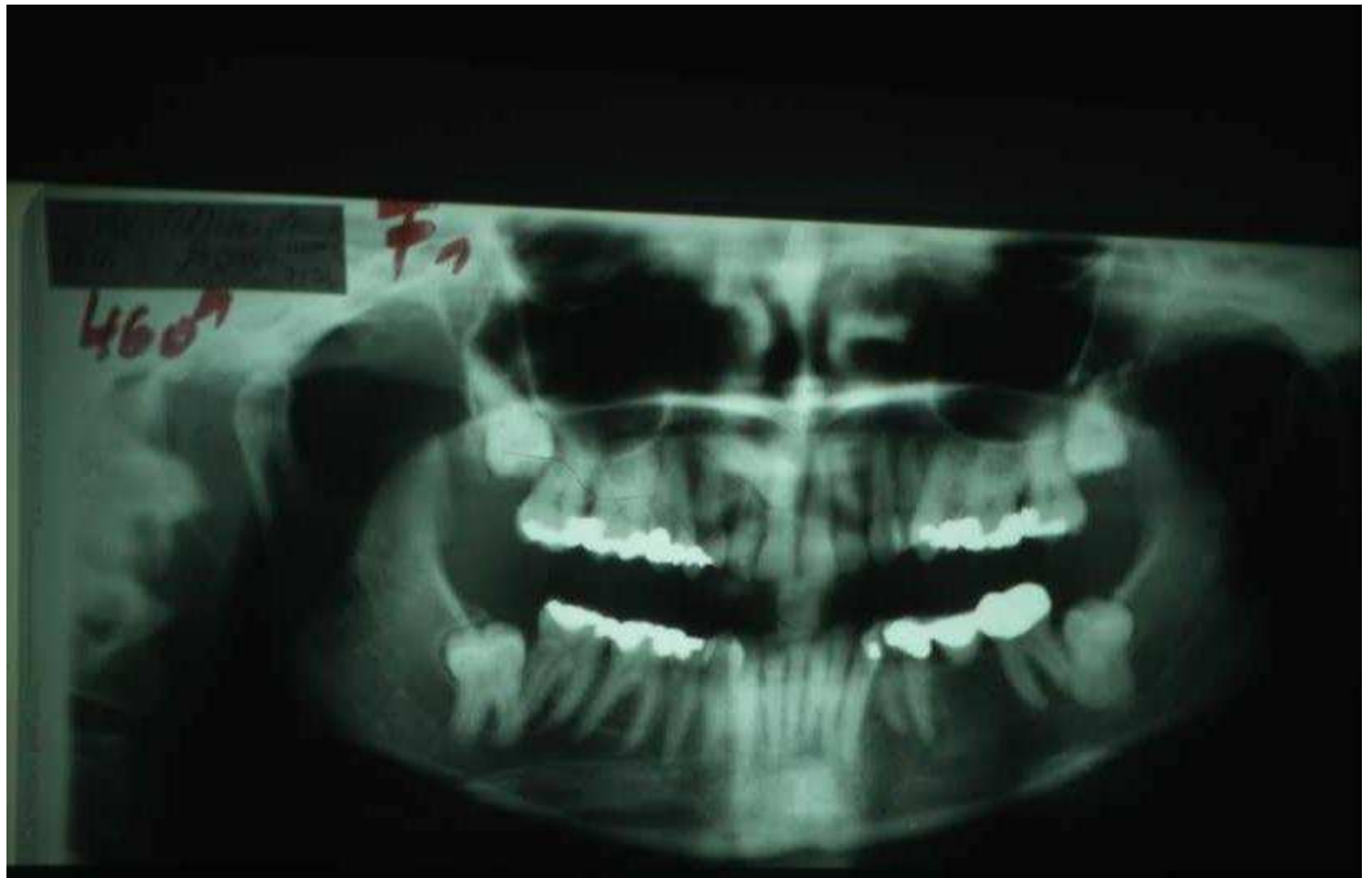

(4)

Zahn 48_MS-Auslöser



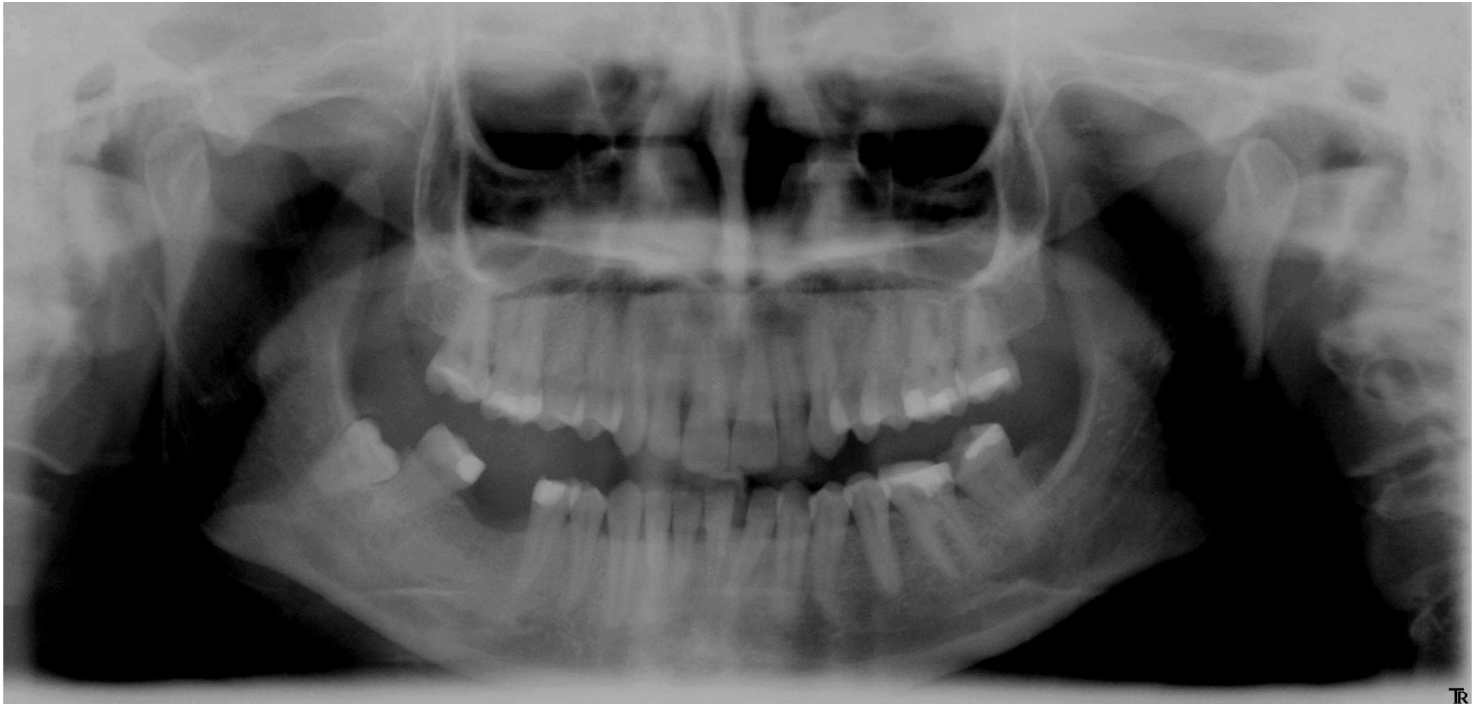

(5)

MS mit Müdigkeit durch 8er, Colitis durch 36, Akne durch Titan Allergie 21



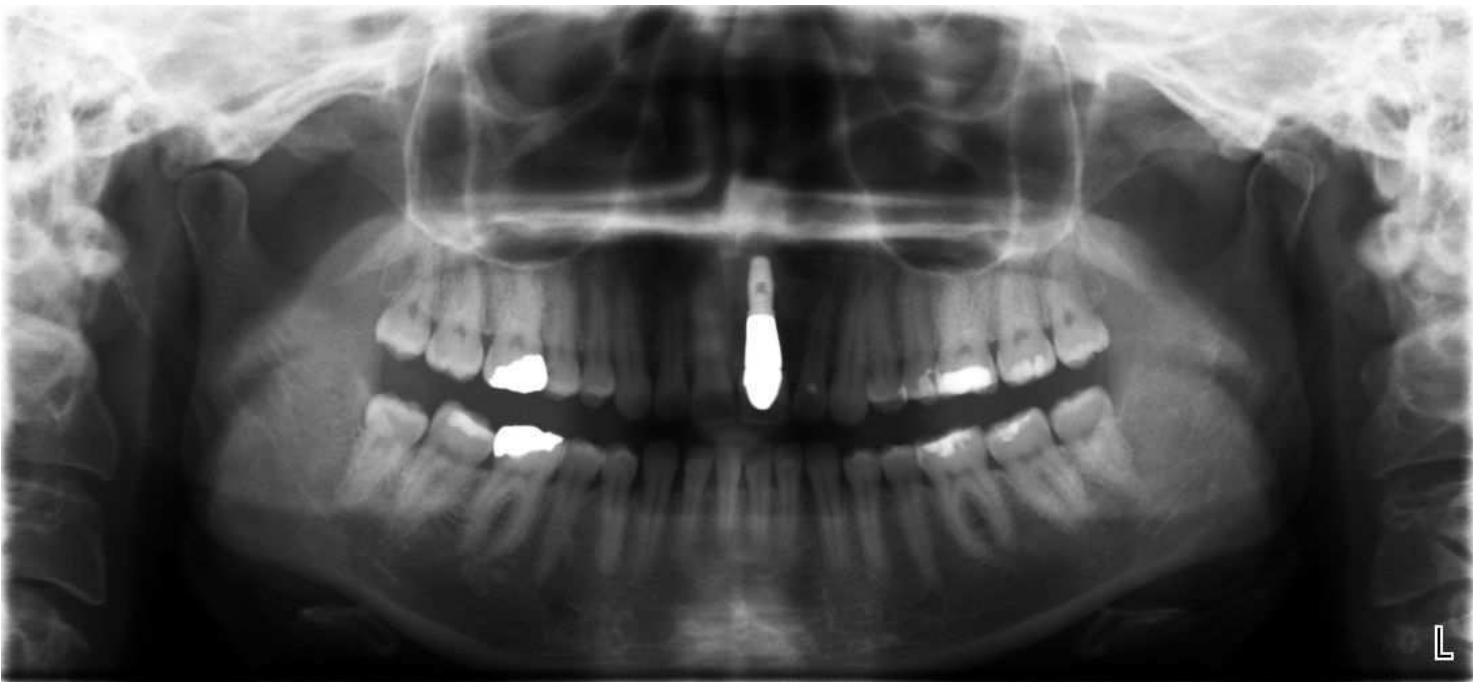

(6)

MS durch 18+48 eingewachsen



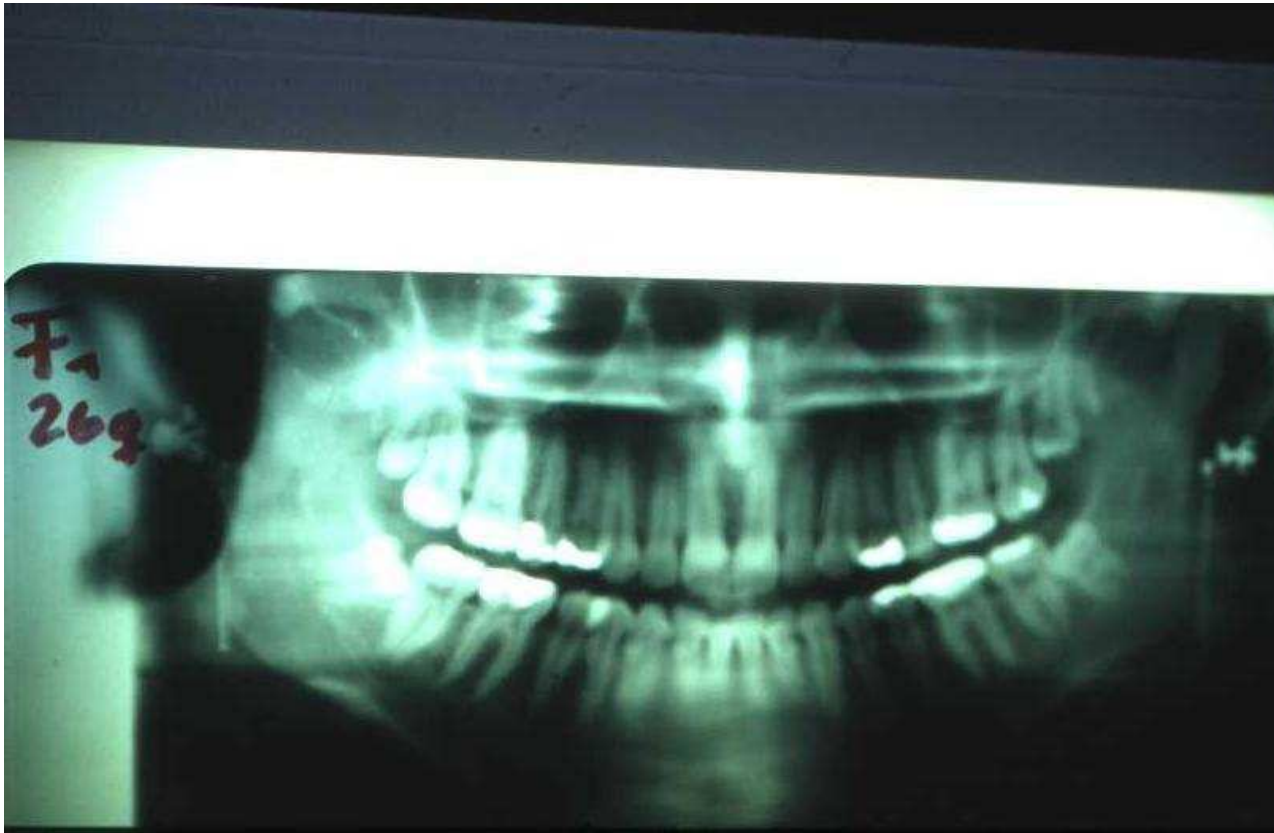

(7)

Tinnitus im Liegen pochend durch vereiterten 18 ohne Gegenbiß also wertlos



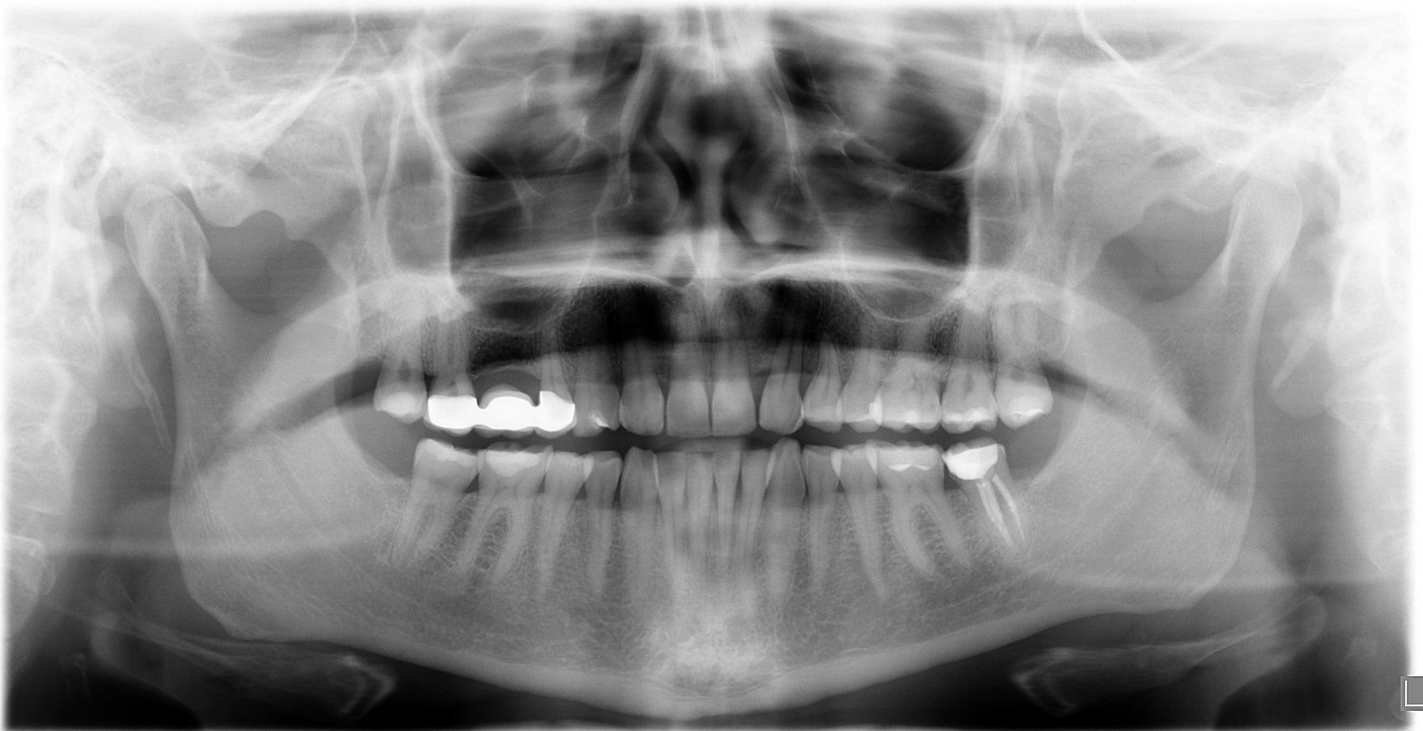

(8)

Herzbeschw. durch querliegenden 48, MCS durch Pfusch bei 12 (Eiter belassen), Eiter 36 und 46, Nervenst. durch 18+28



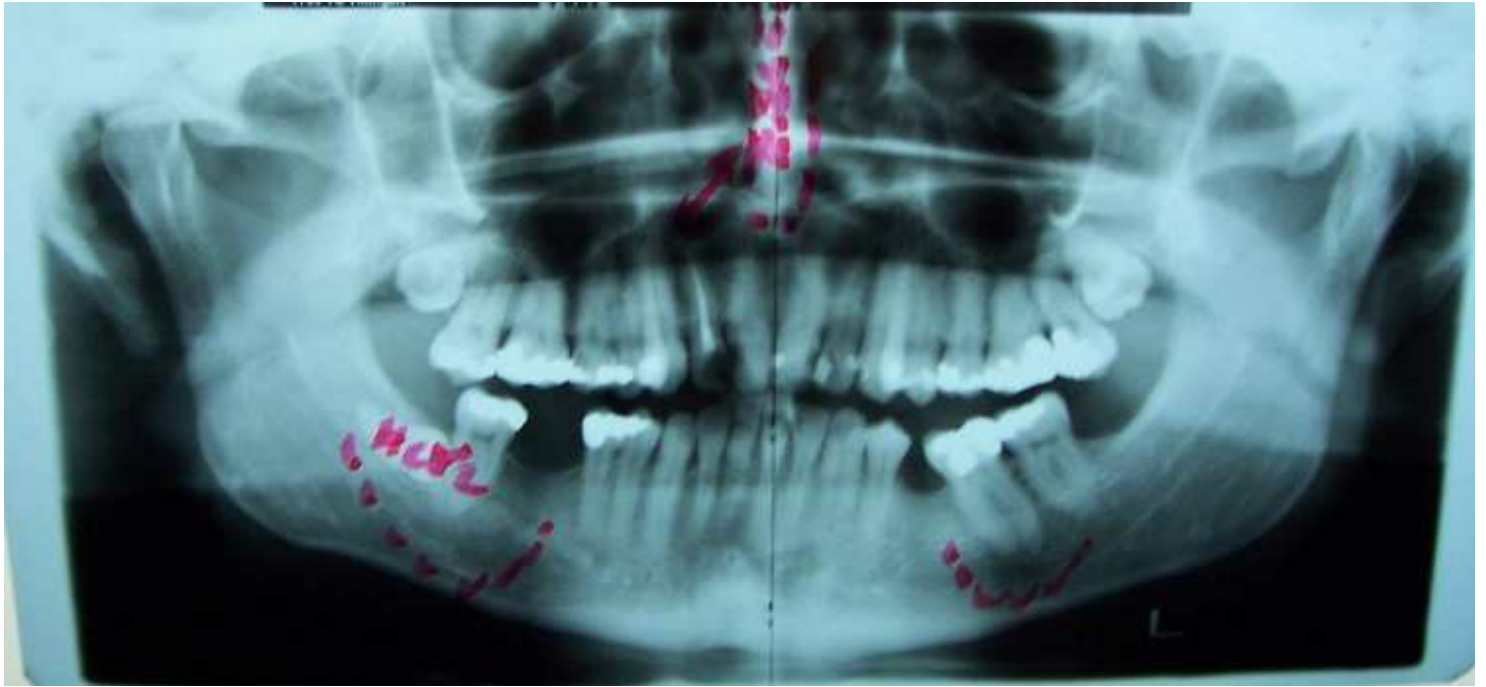

(9)

Herzrhythmusstörungen schwerste durch eitrig eingewachsene Weisheitszähne_Kardiologen machtlos



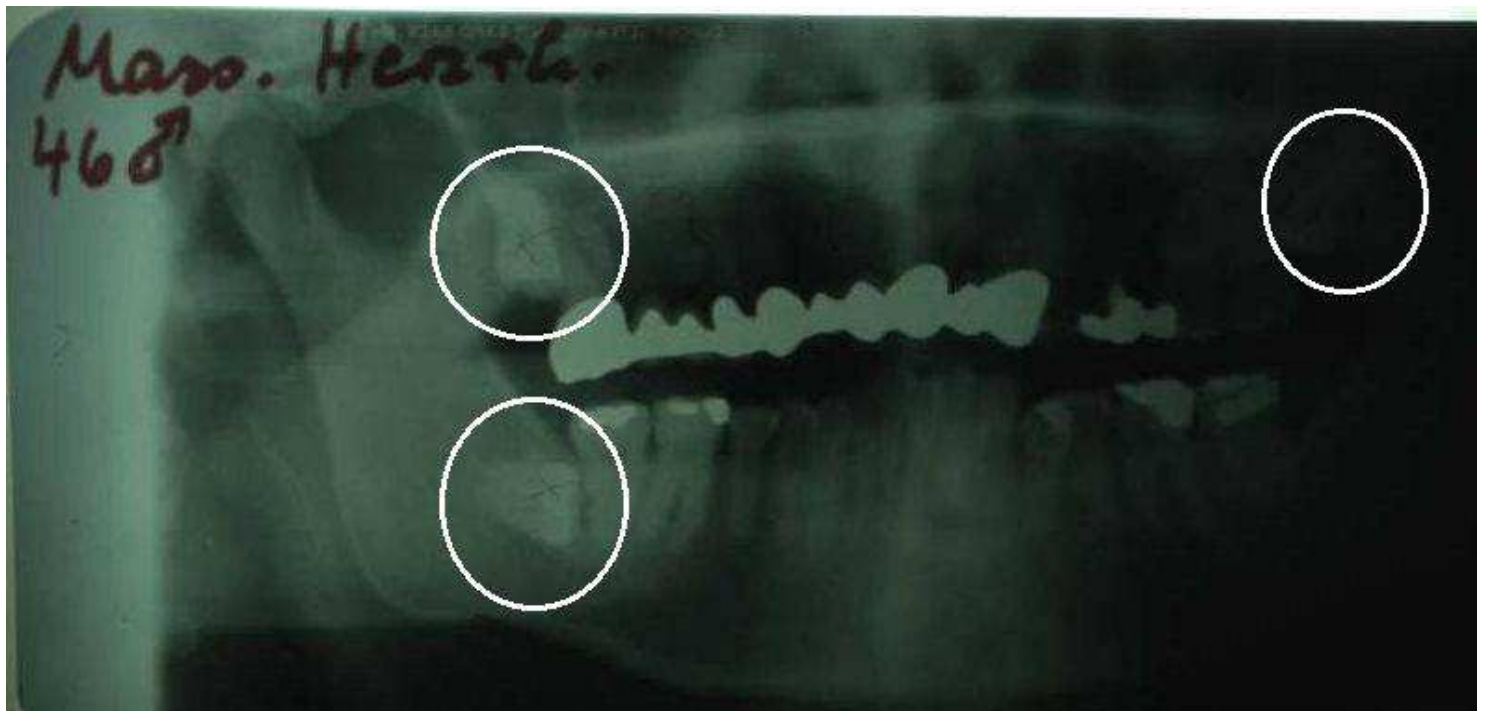

2. Backenzähne (6er)

(1)

Colitis behoben durch Ziehen der Colitiszähne 46 (36) und weiterer Eiterzähne



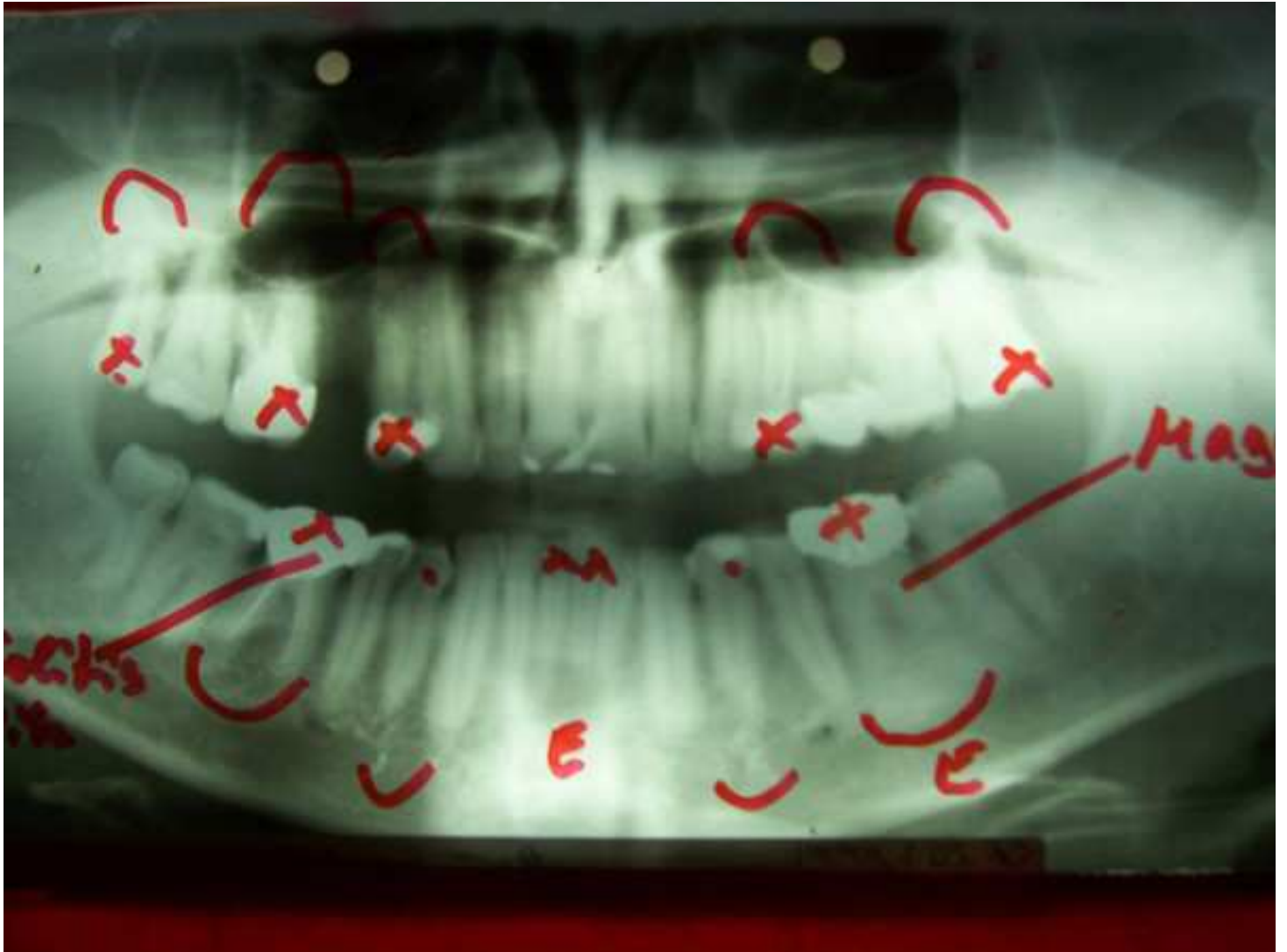

(2)

Colitis durch Amalgam 36 und Palladium



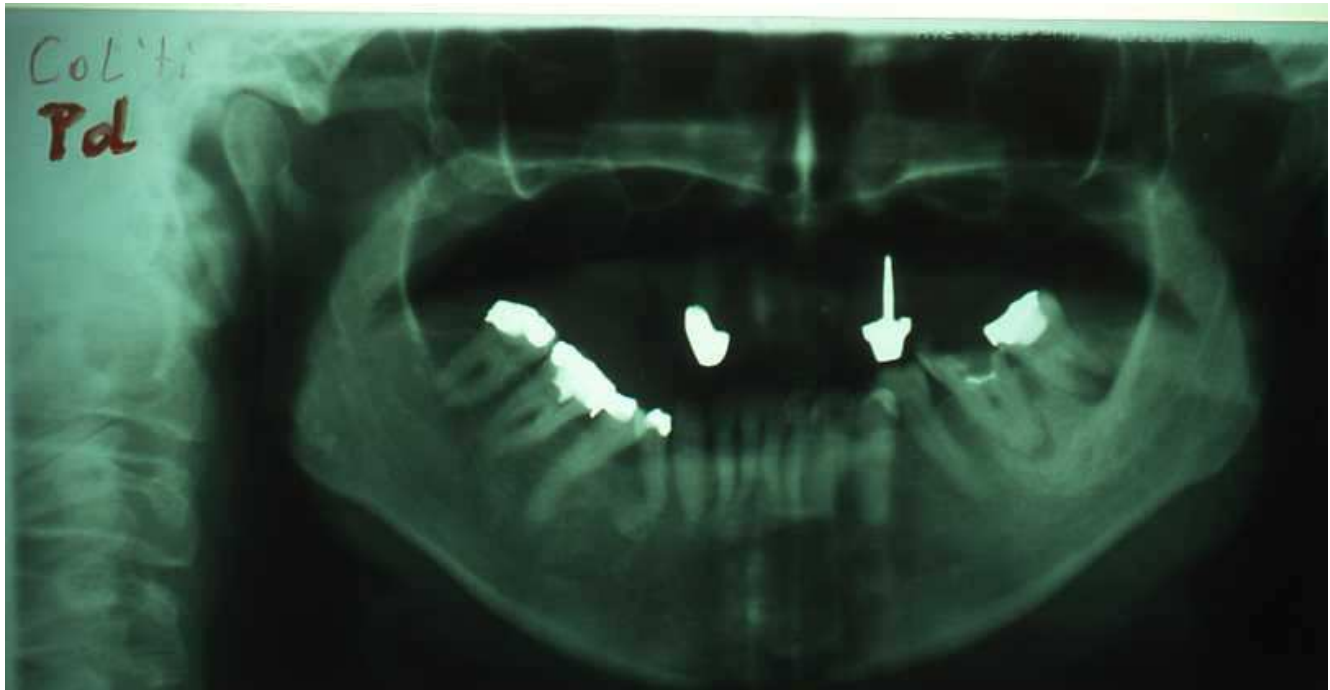

(3)

Magenkrebs durch vereiterten 36 mit totalem Eiterkiefer



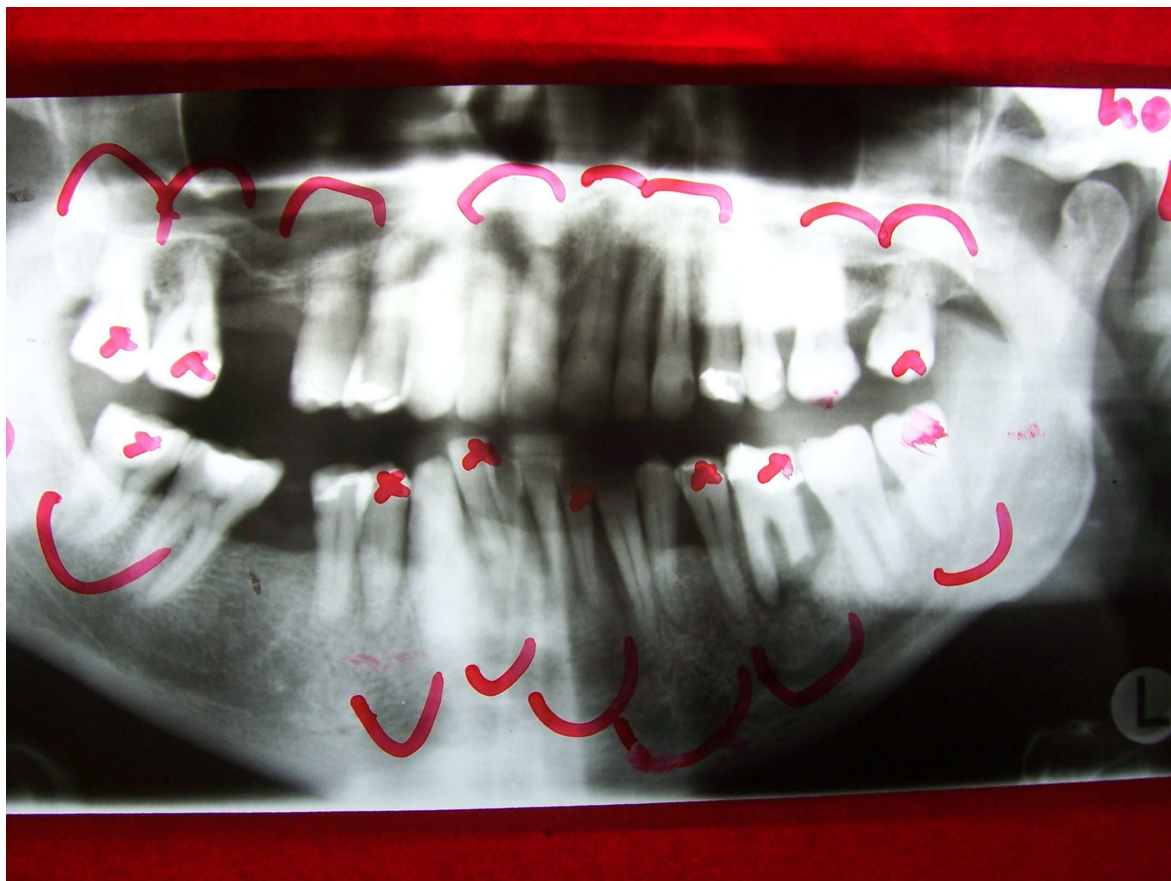

3. Schneidezähne (1,2er)

(1)

MCS mit Olfactorius Tumor bei 8 jähr.Mädchen



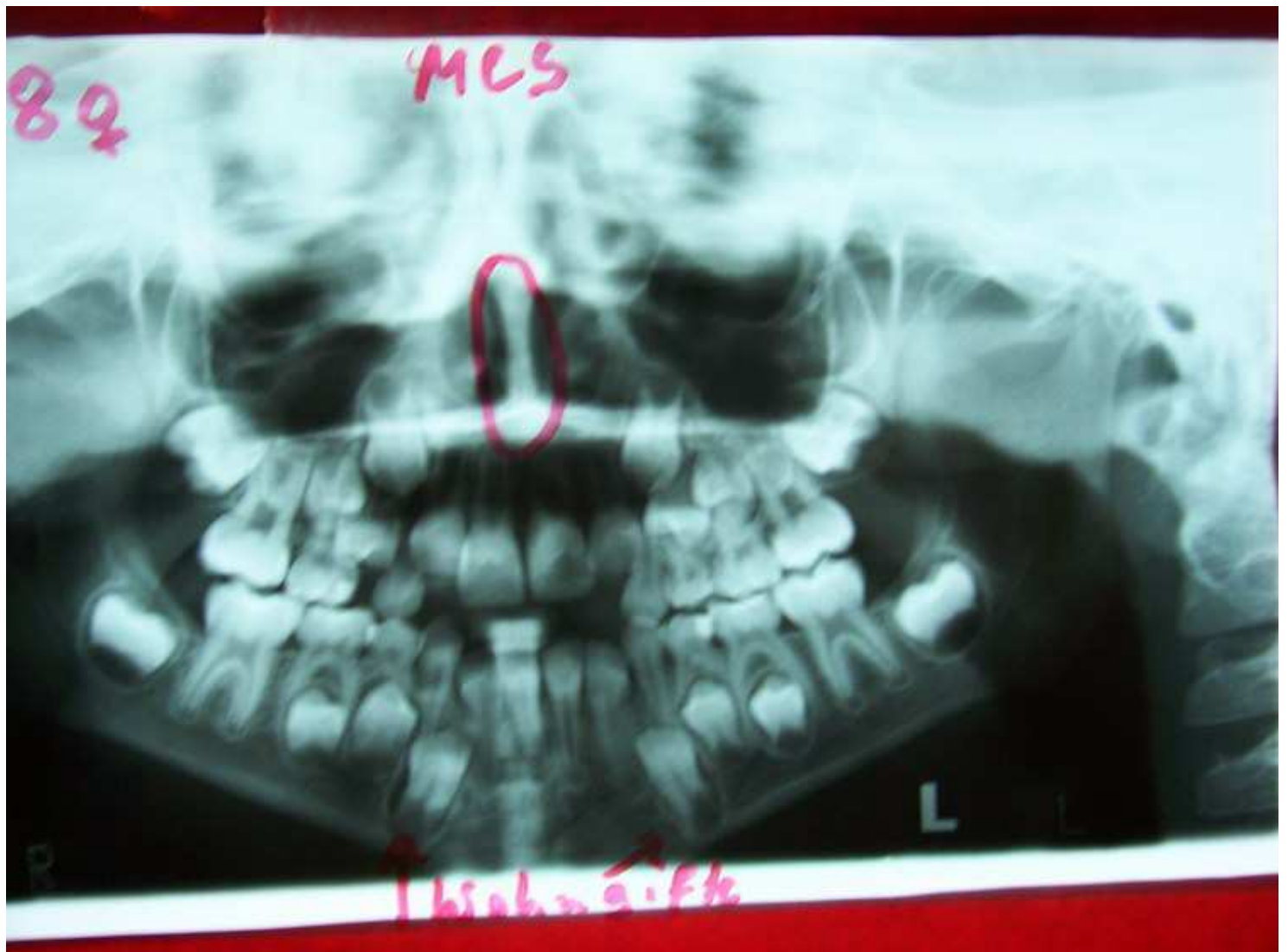

(2)

MCS mit Olfactorius Tumor durch Wohngifte, Pestizide



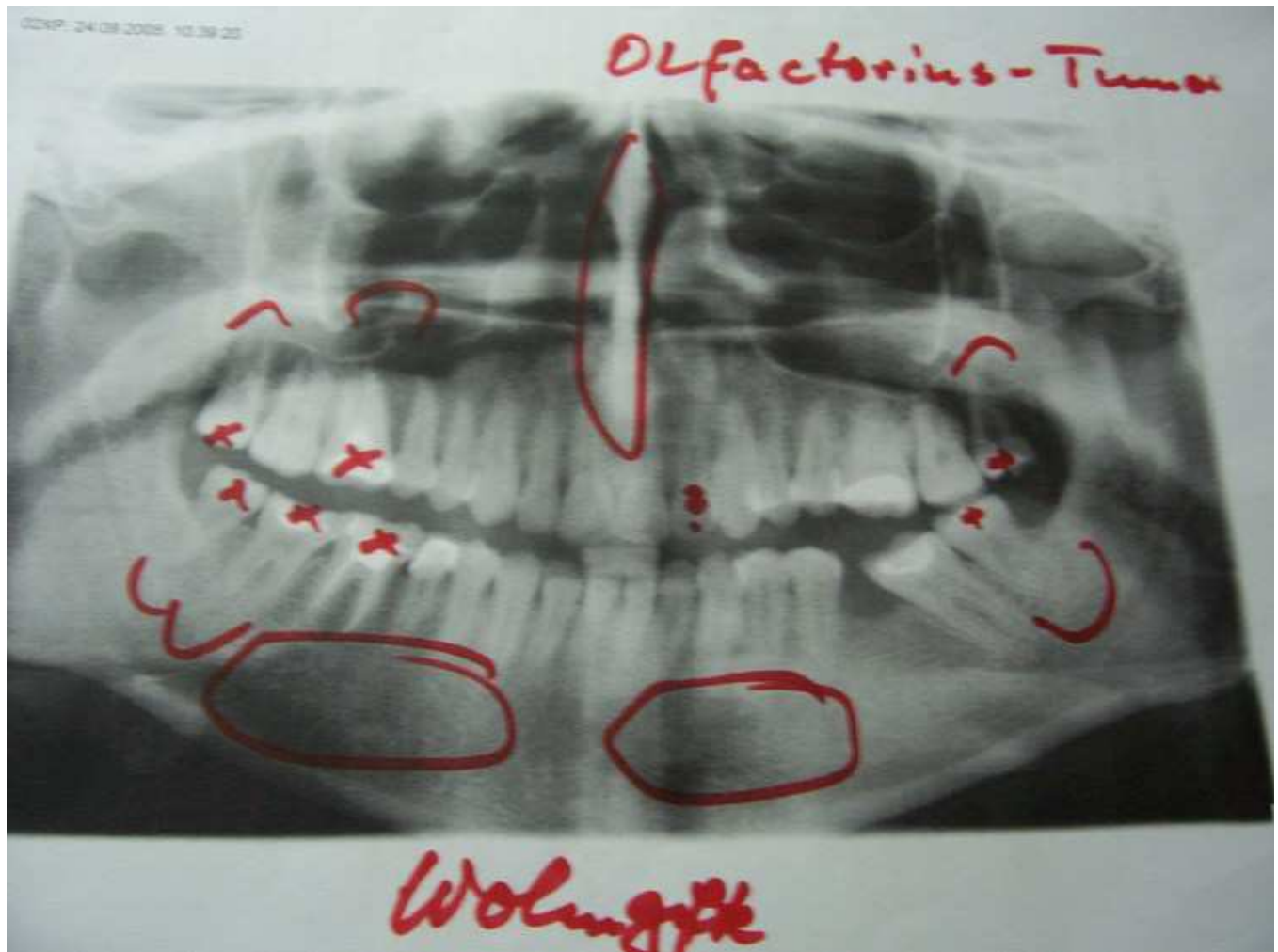

(3)

MCS Riechnervtumor durch tote obere Schneidezähne u.v.a.



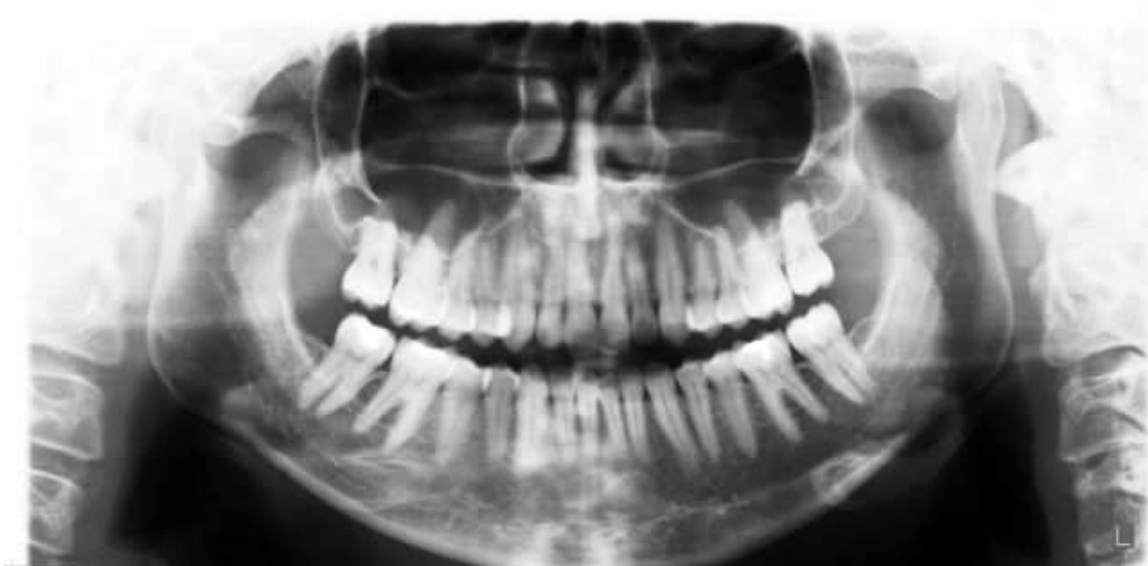

(4)

Nierenherd Eiter im Kinn



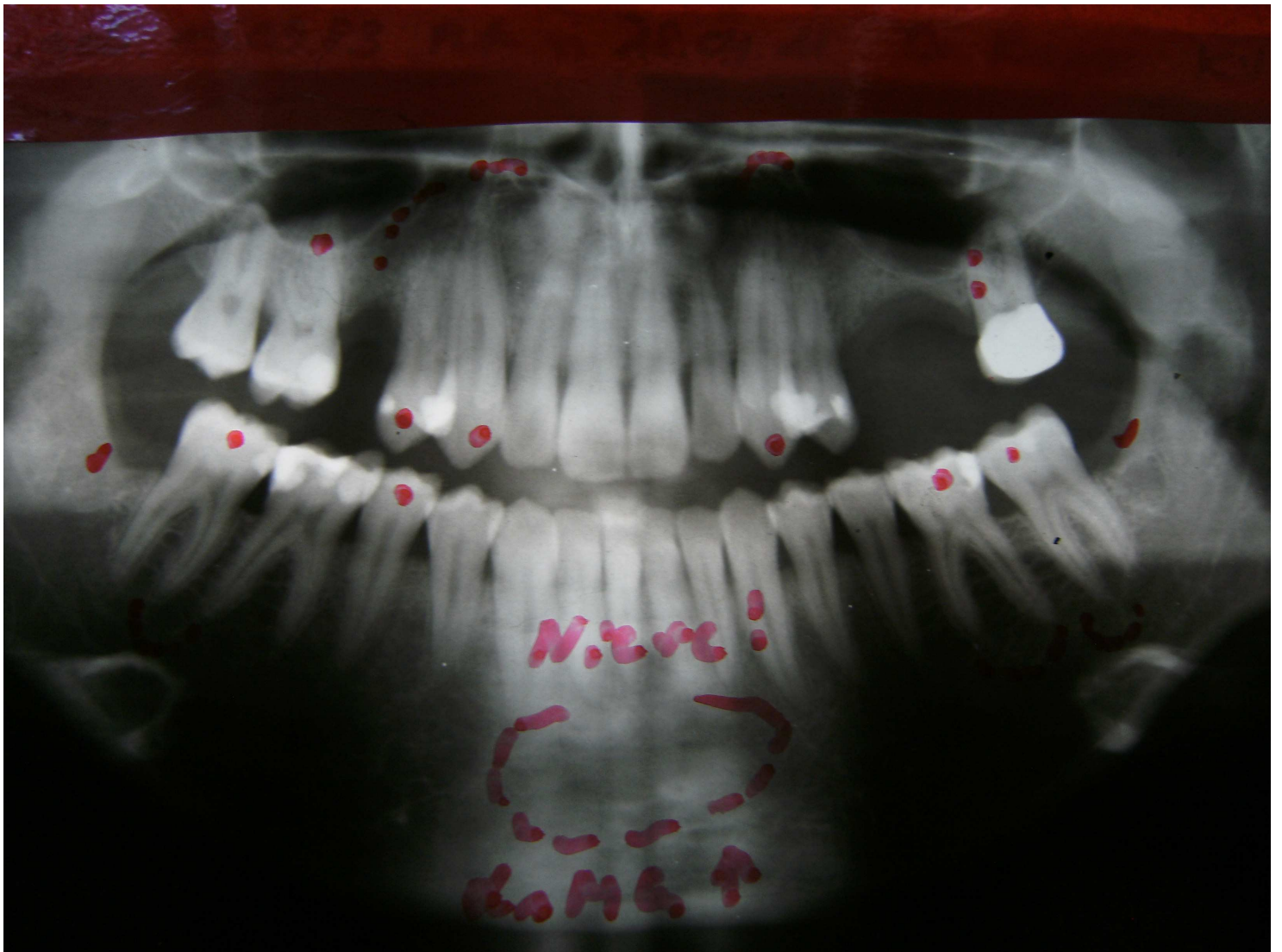

(5)

Nierenherd links unter 32-41, Nierentumor 9x7 cm unter linker Niere, 11 jähr.Mädchen, Mutter Amalgam



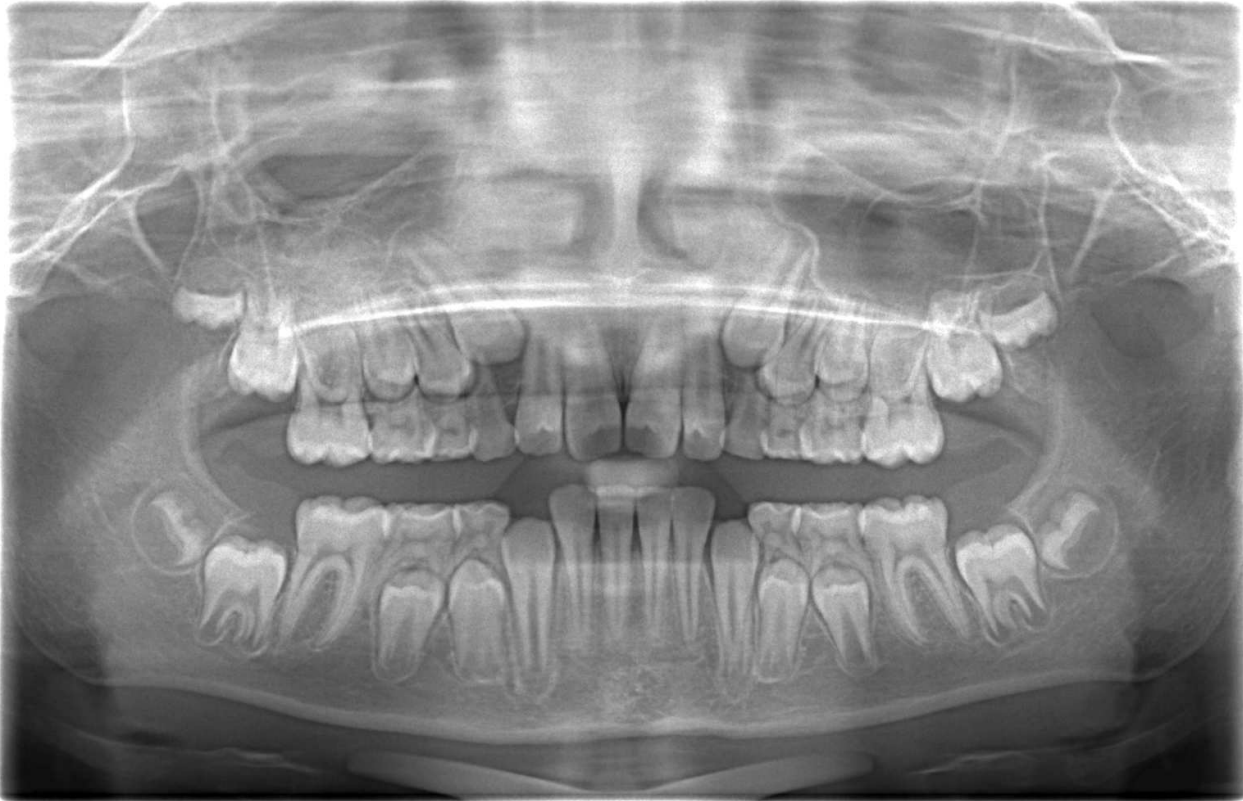

(6)

Nierenherd im Kinn wie bei ihrer kleinen Tochter + allergis. 10 Palladium + Gold auf Amalgam



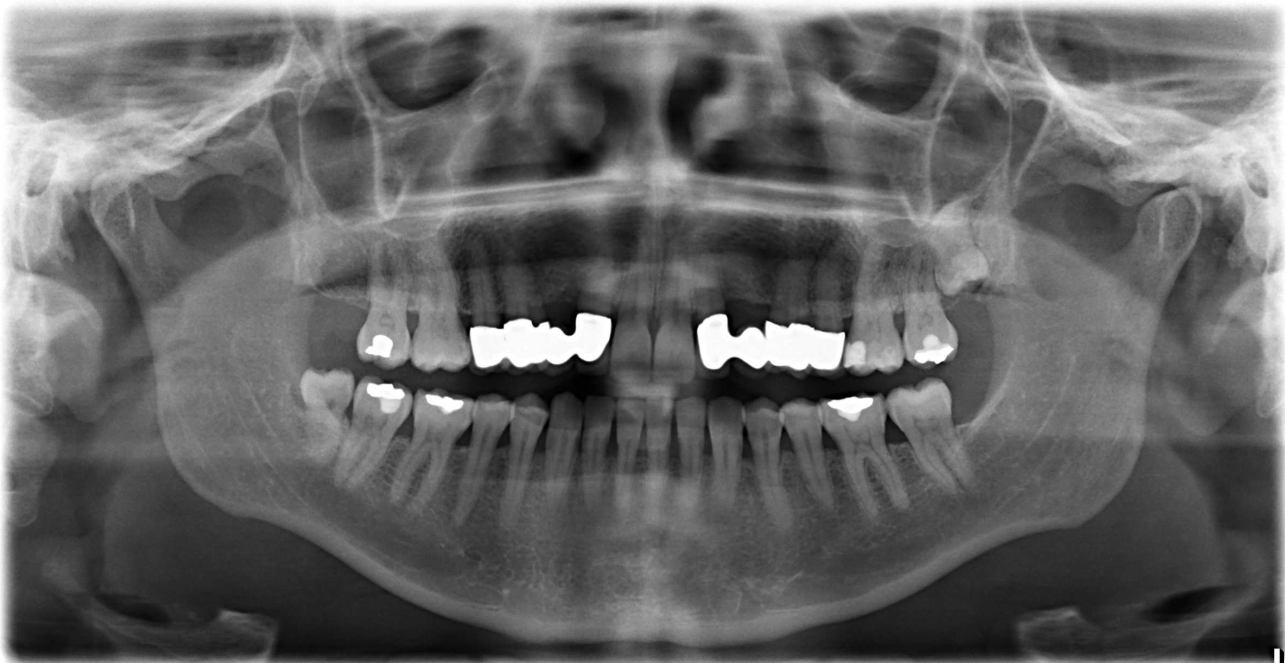

4. Eiter

(1)

Eiter im Kiefer Anatomie



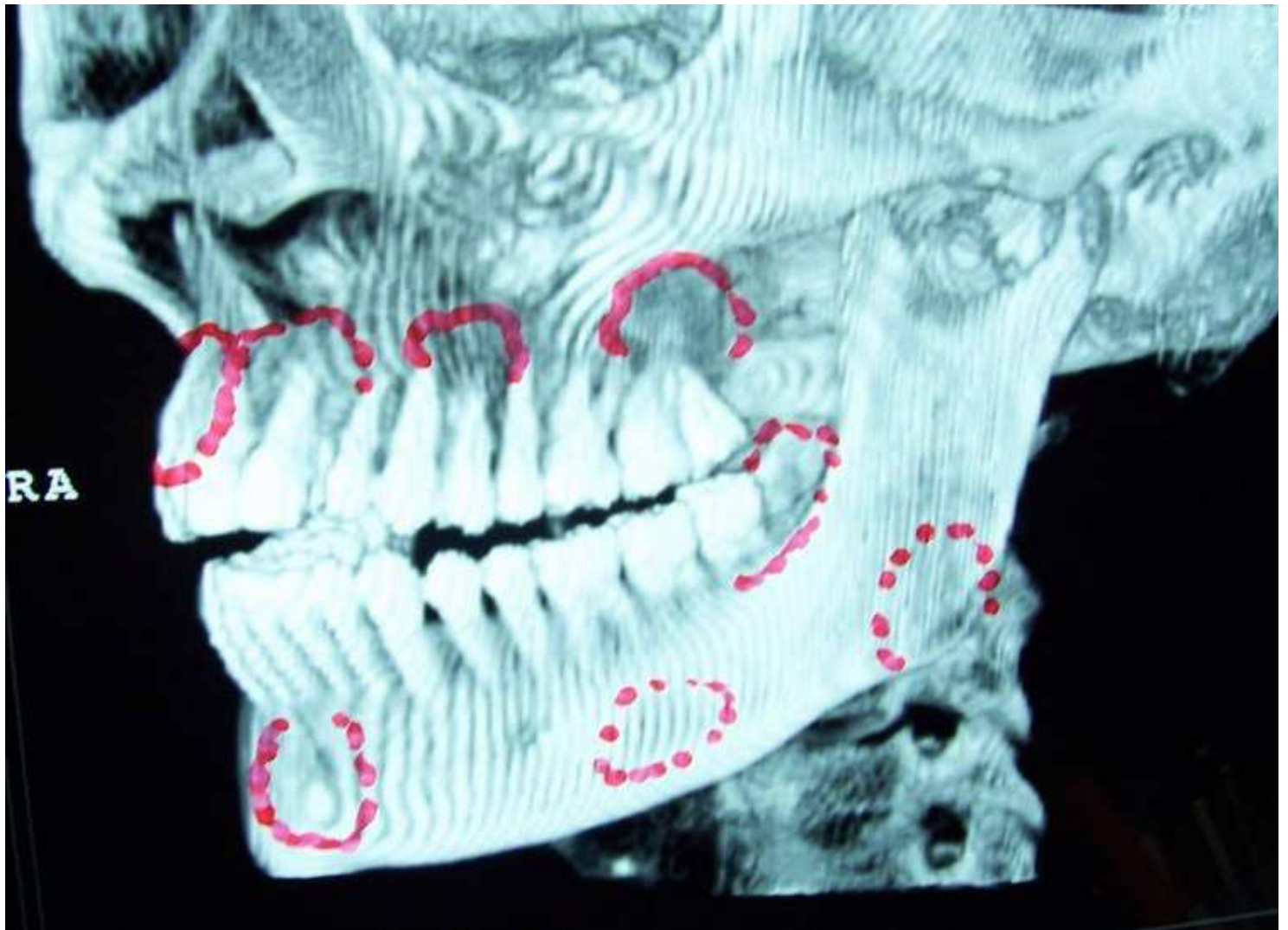

(2)

Eitergebiß eines Chemiefanatikers



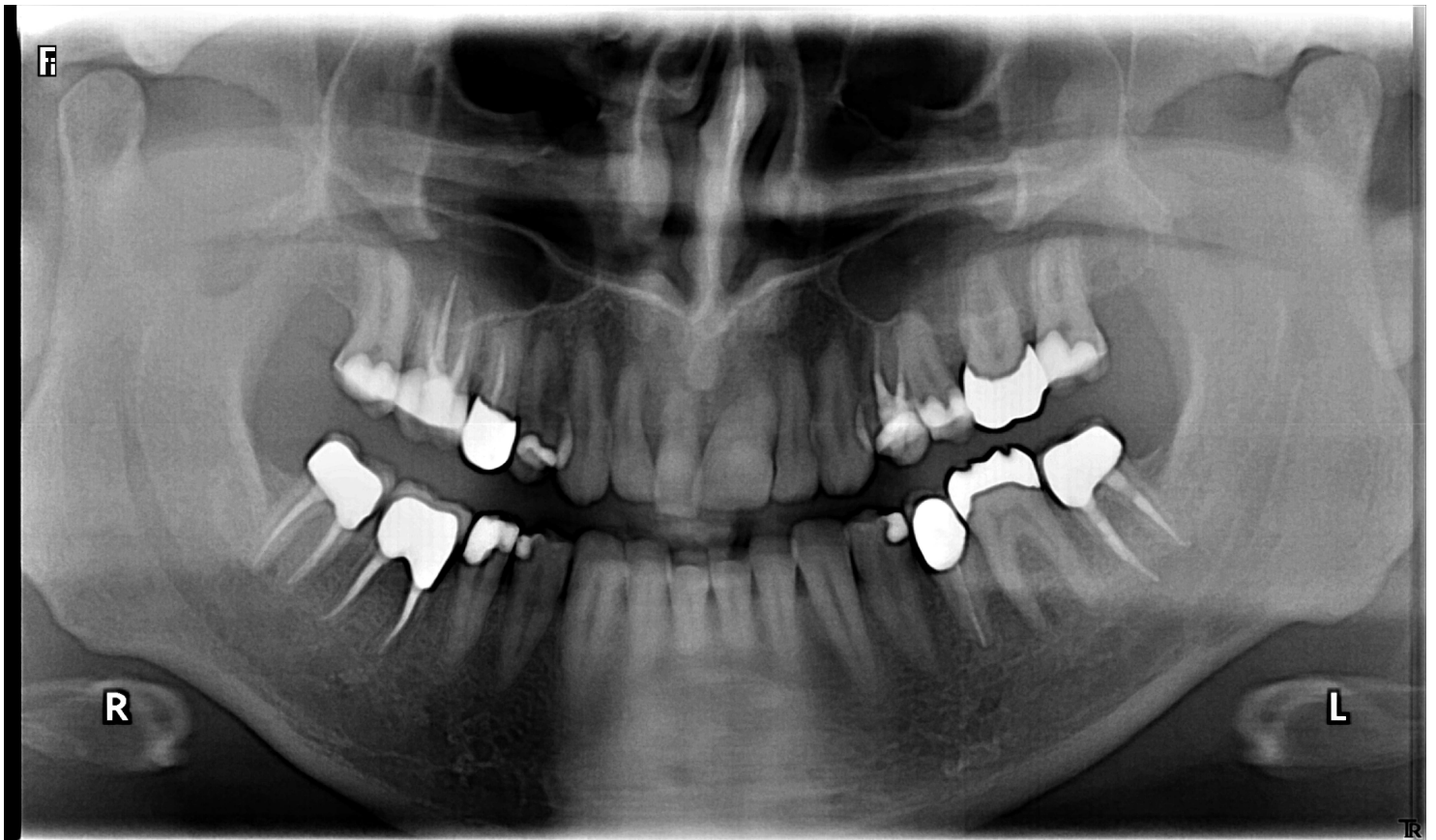

(3)

Eiterkiefer darin gefundene Bakterien



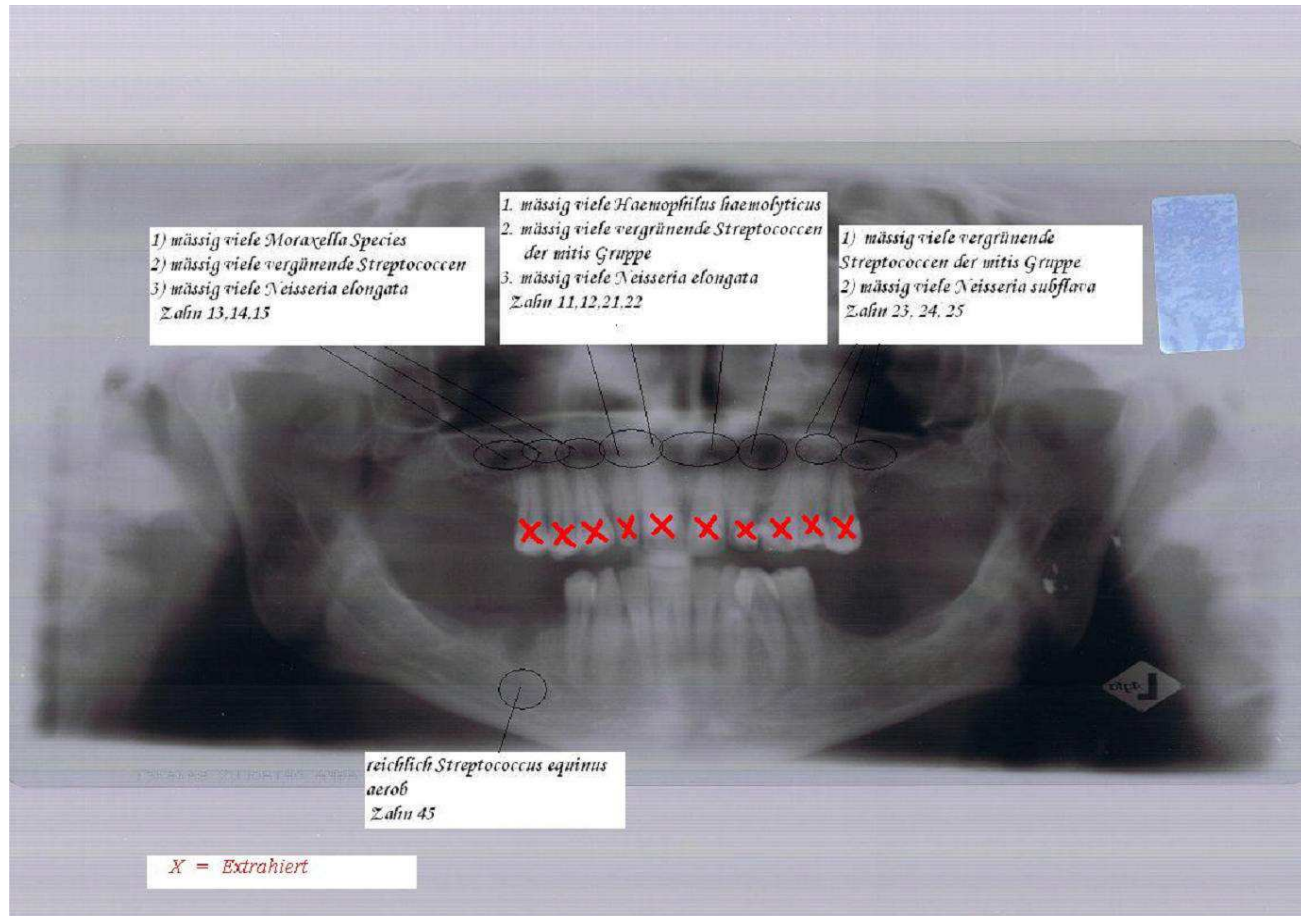

(4)

Eiterzahn 47 diesen erkennt jeder Anfänger mit Eitersichel um die Wurzelspitzen, die umgende Knochenauflösung durch Eiter, Osteomyelitis, erkennt nur der Fachmann.



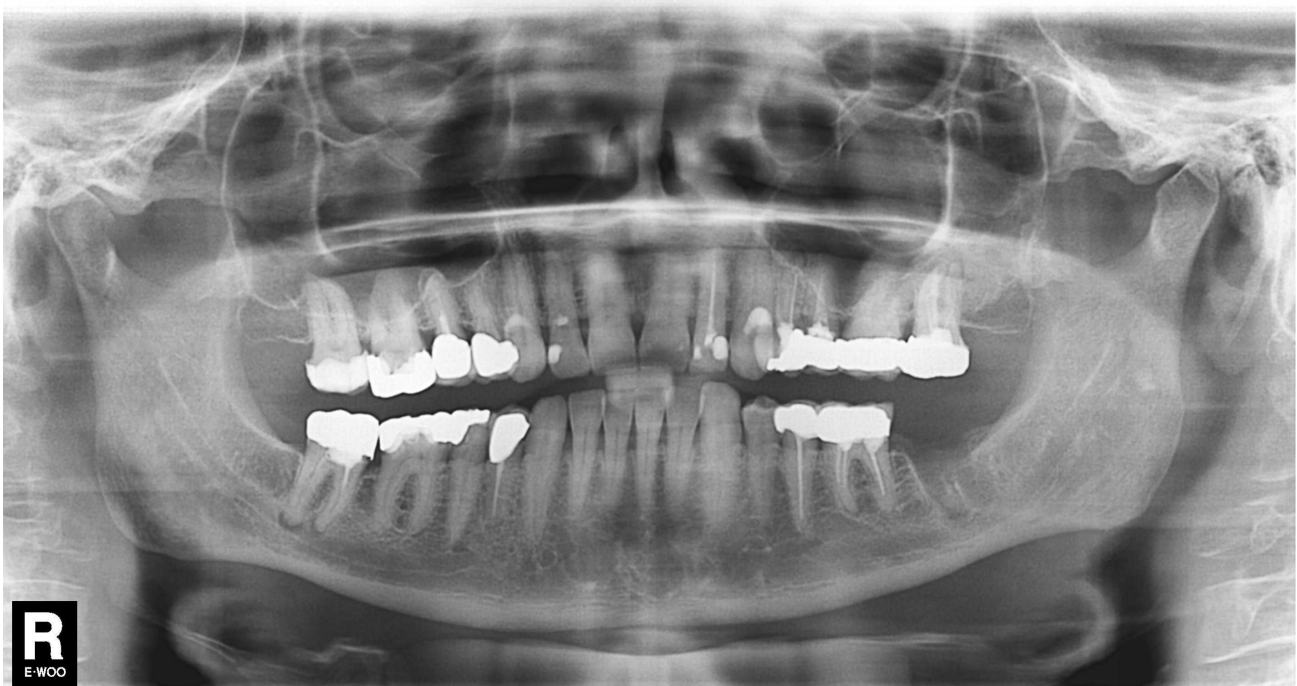

(5)

Granulom 36 erkennt jeder nicht jedoch den querliegenden 18



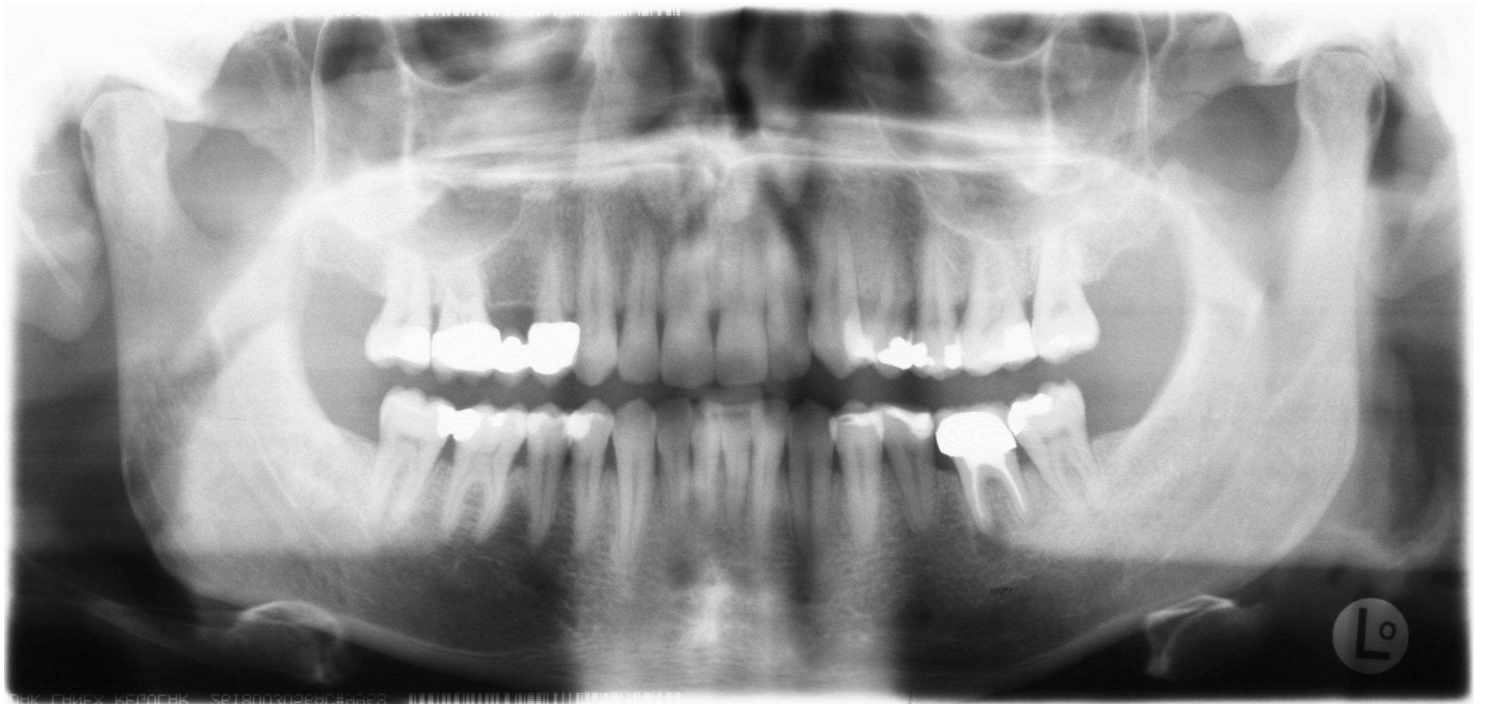

5. Allergien durch Zahn- und Wohngifte (Amalgam, Gold, Formaldehyd)

(1)

Amalgamspiegel bds.oben



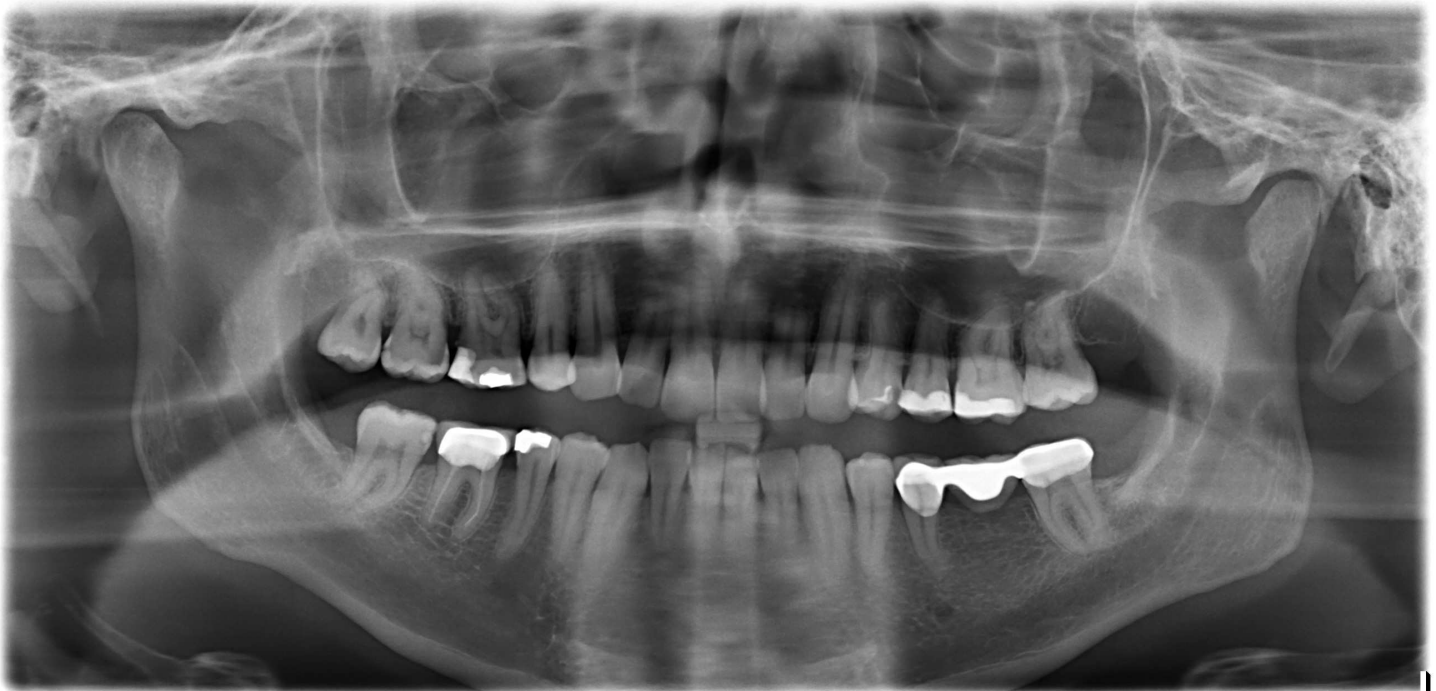

(2)

Goldspiegel nur rechts wo Gold ist, u.a. viel Eiter durch Titan Allergie im LTT nachgewiesen



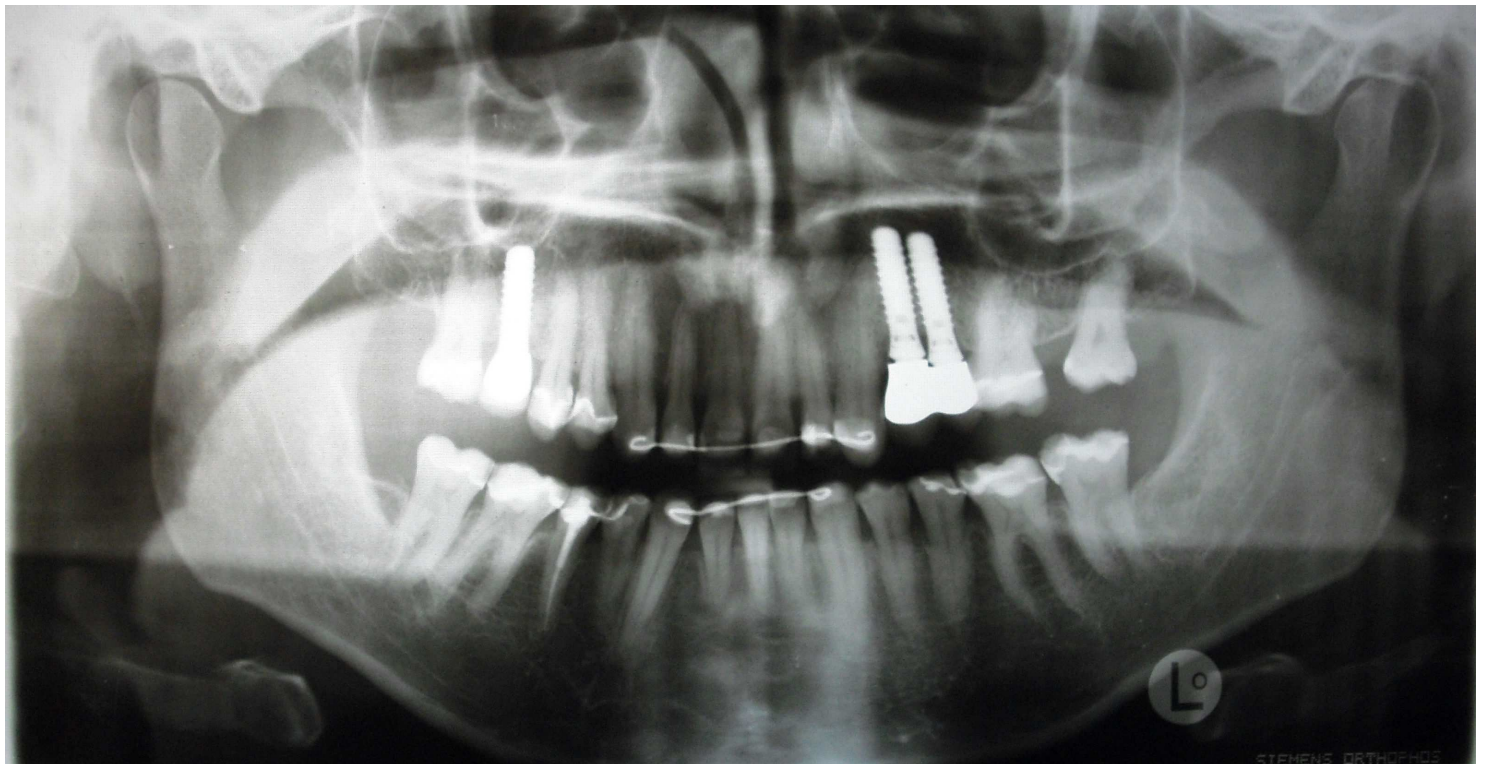

(3)

Palladium Allergie Spiegel 14+25-26_Metalle ins Hirn, Dreieck unter Nase



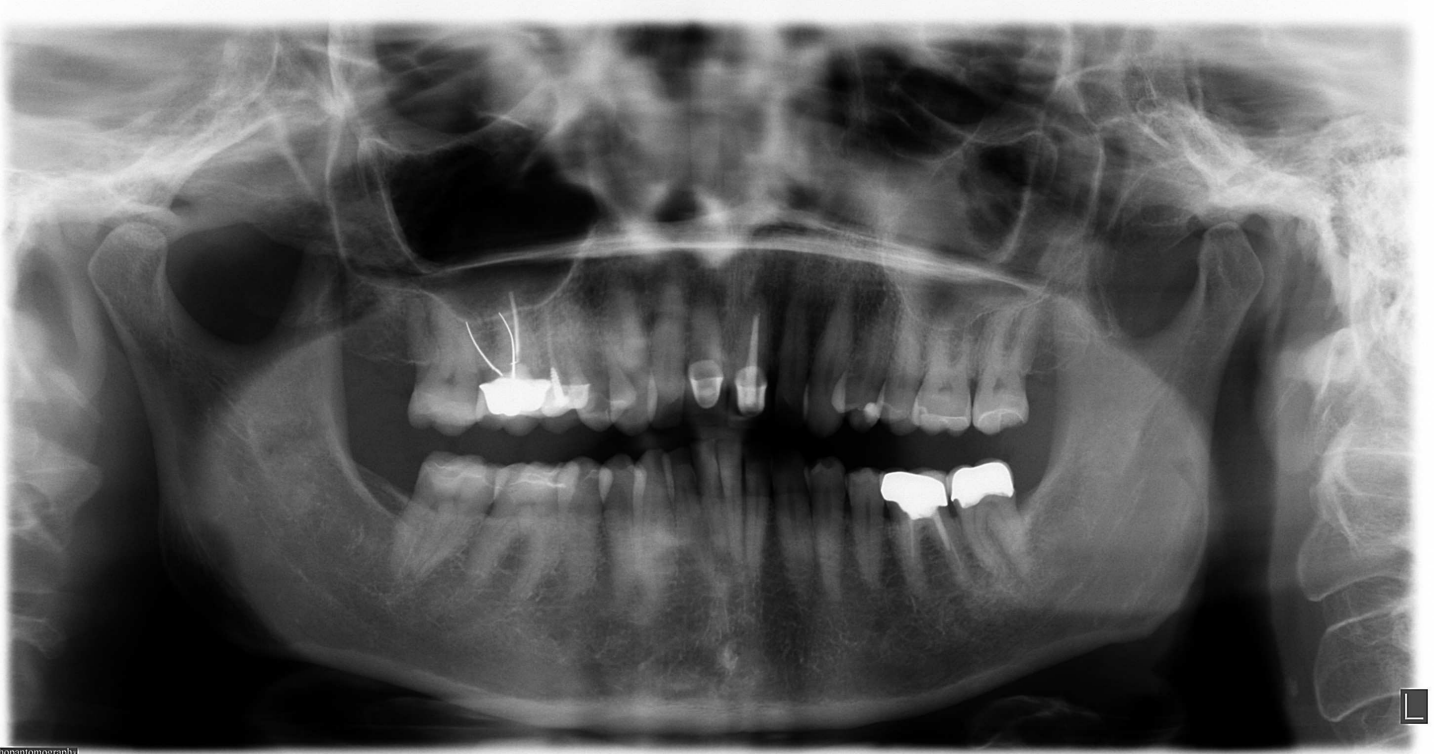

Orthopantomograph

(4)

Formaldehyd pünktchen, Raucher.Wohnwagen



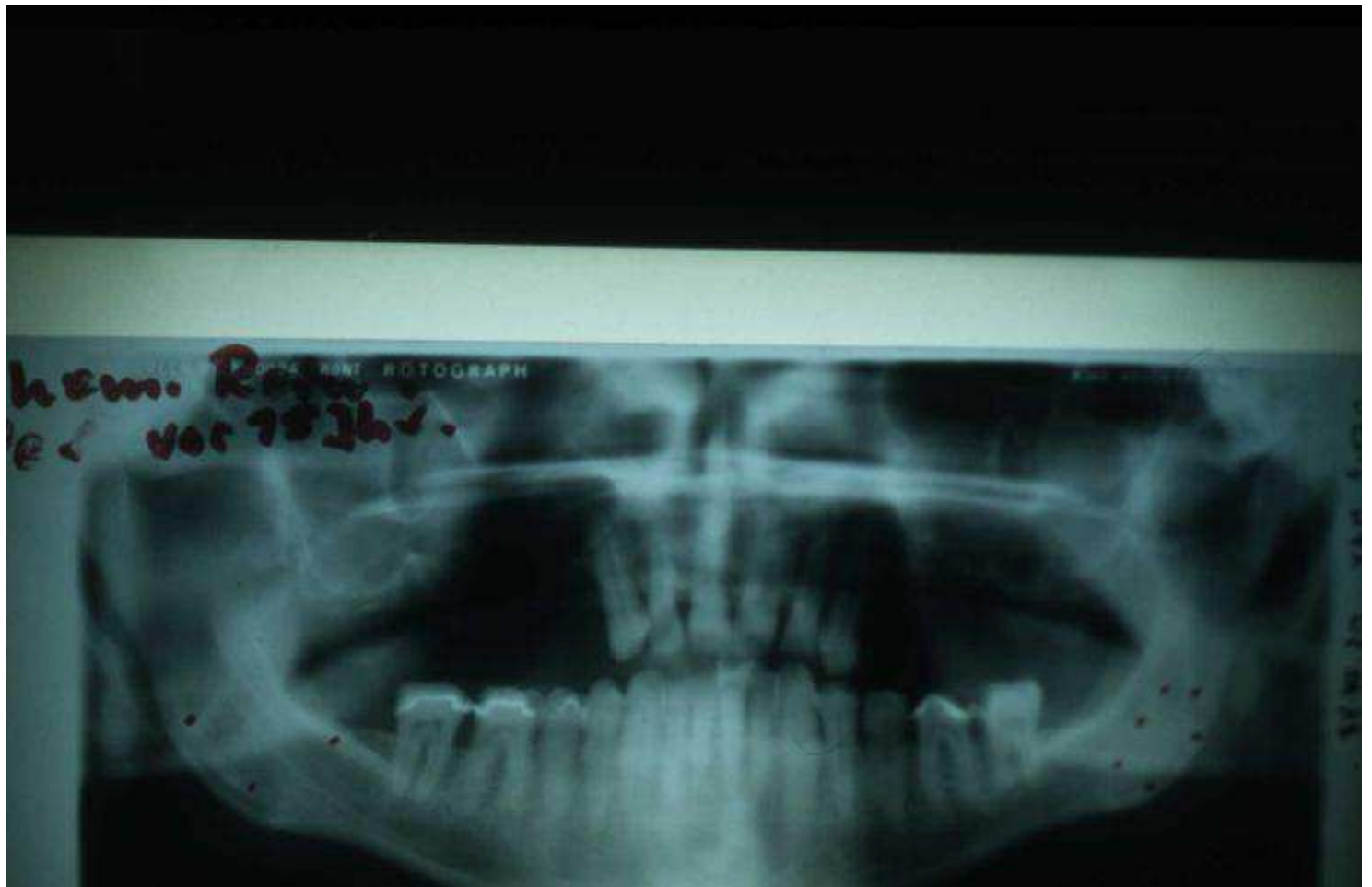

(5)

Raucher Formaldehyd an aufsteigenden Kieferrsten unten bds.eingelagert



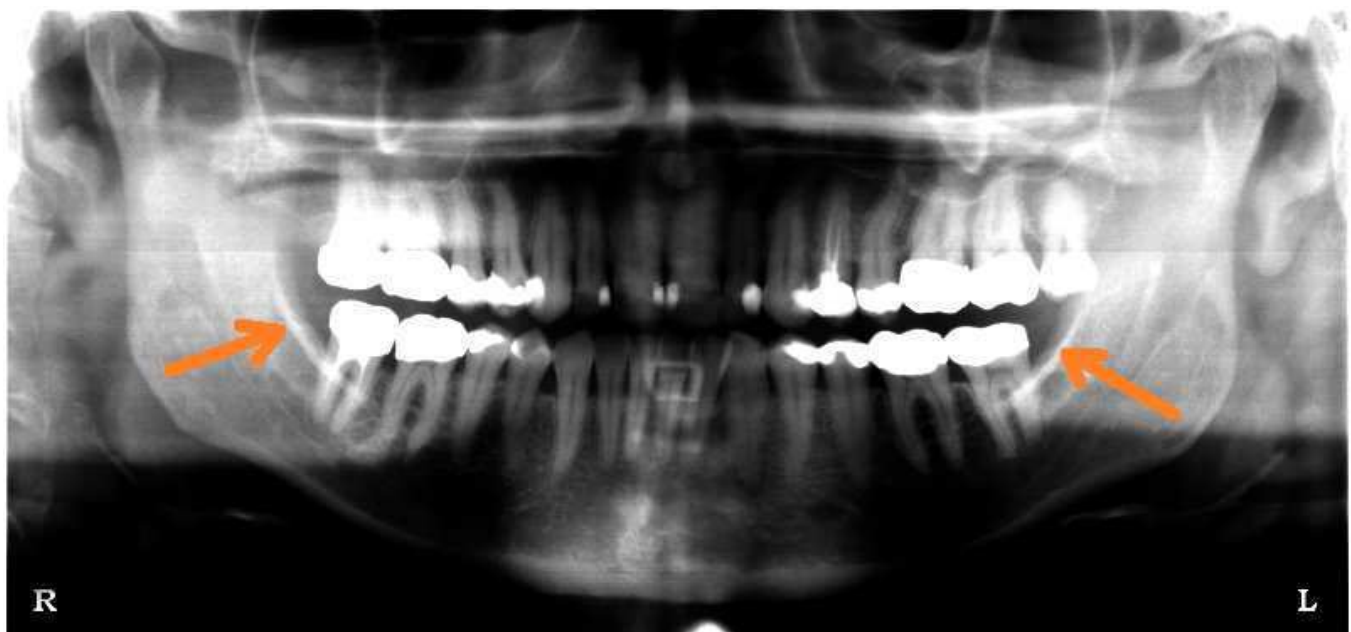

(6)

Wohngiftherde 36+31+46+Riechnervschwellung u.v.a.



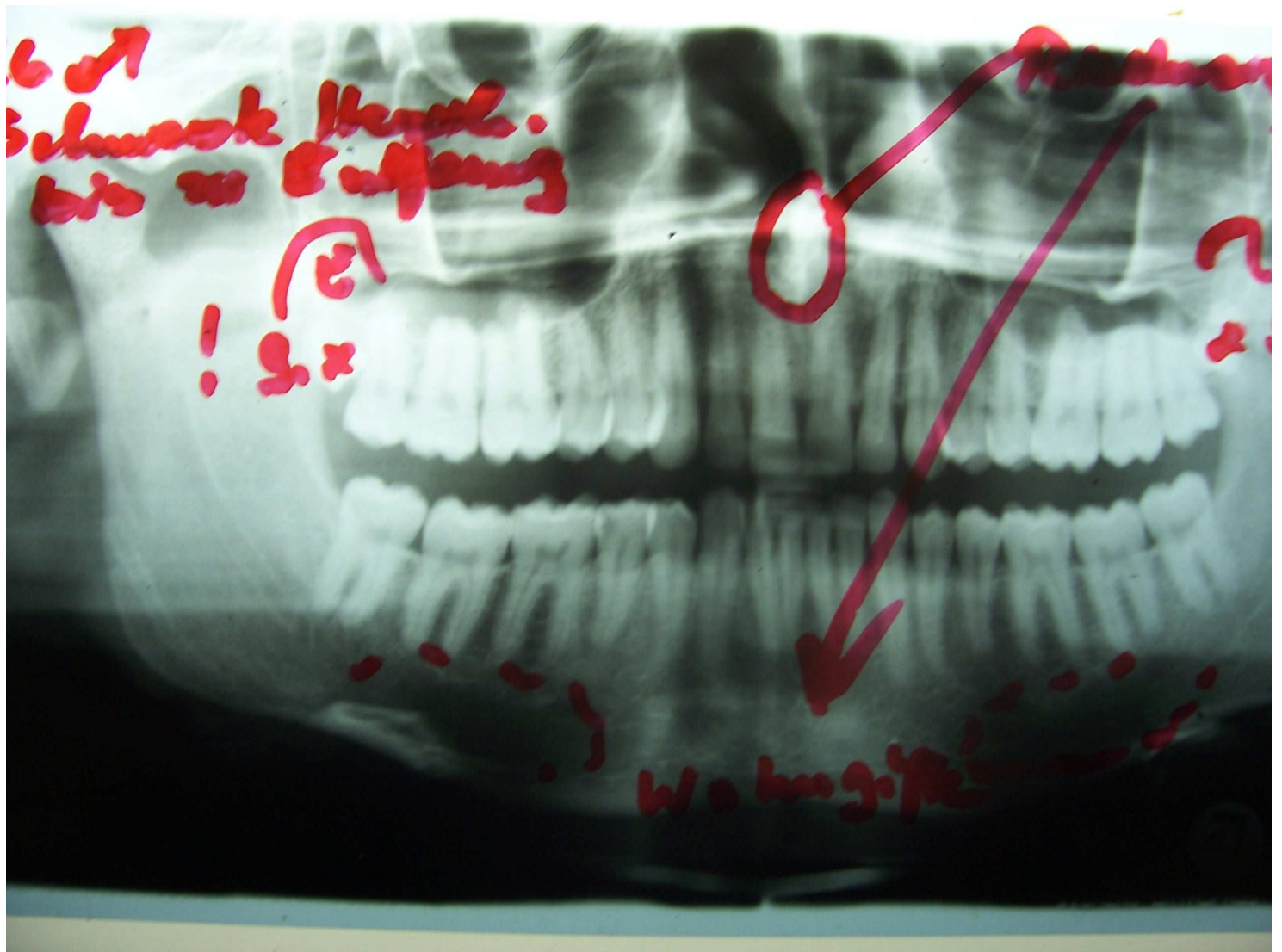

(7)

Implantate vereitert durch Titan Allergie



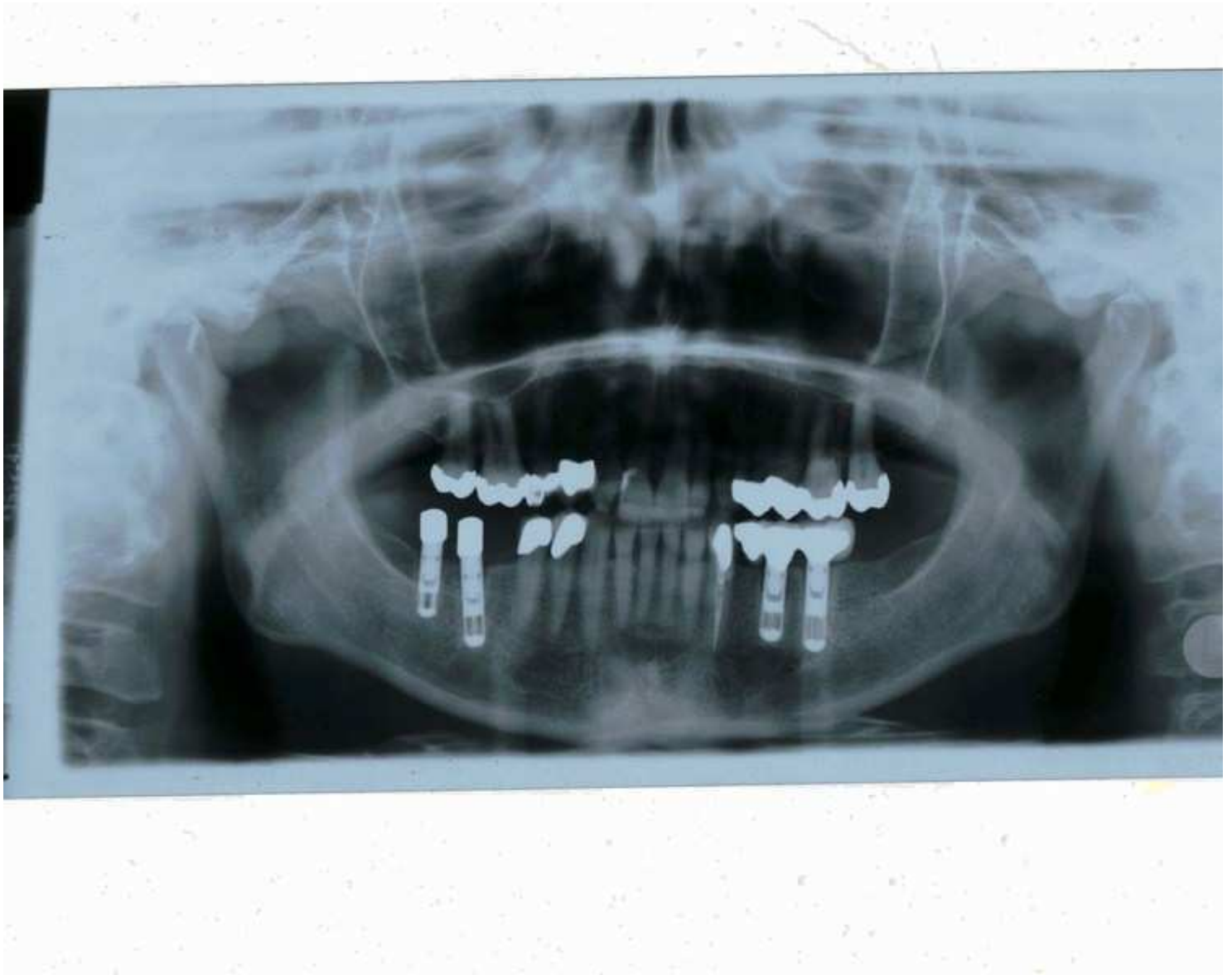

(8)

Prothesen Allergie OPT



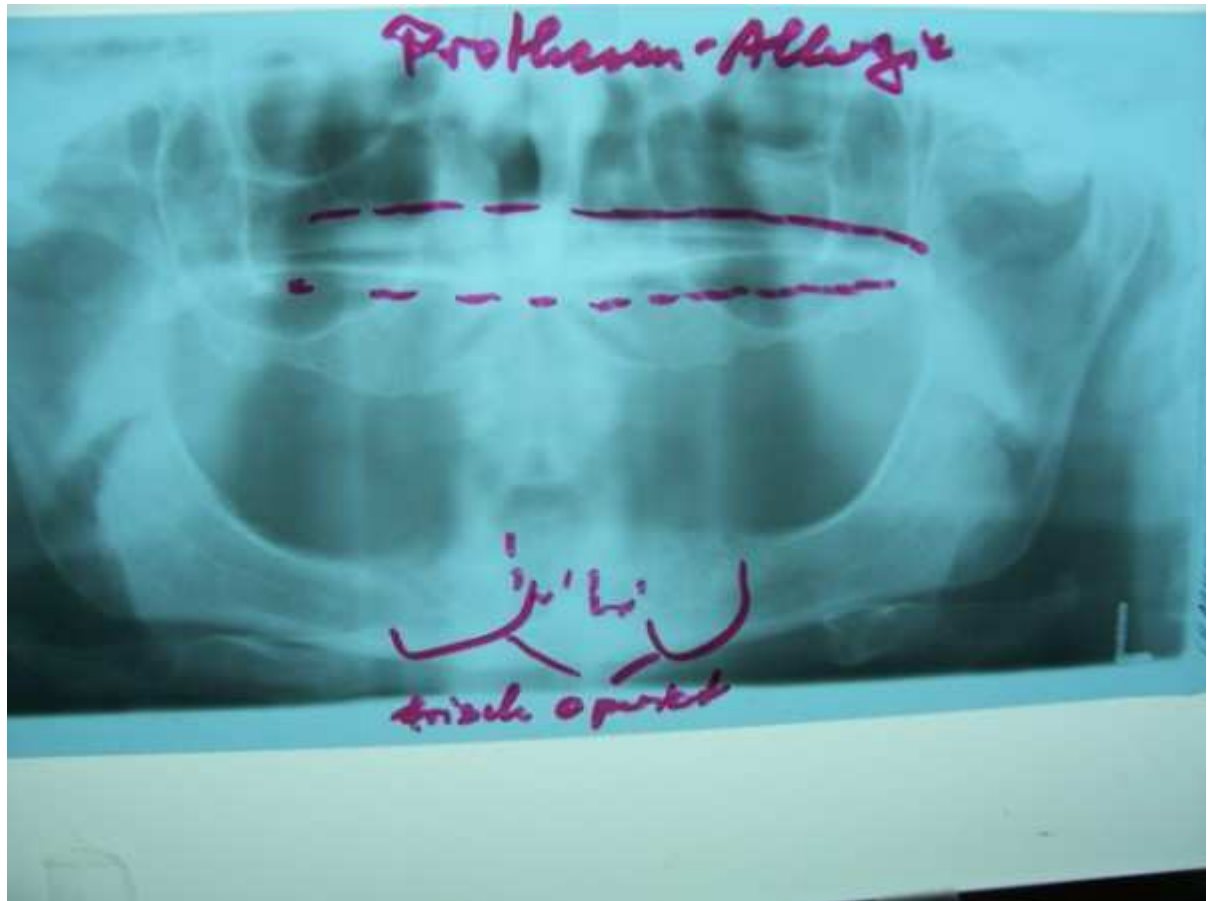

(9)

Wurzelrest 48 dadurch Eiterkiefer Alzheimer



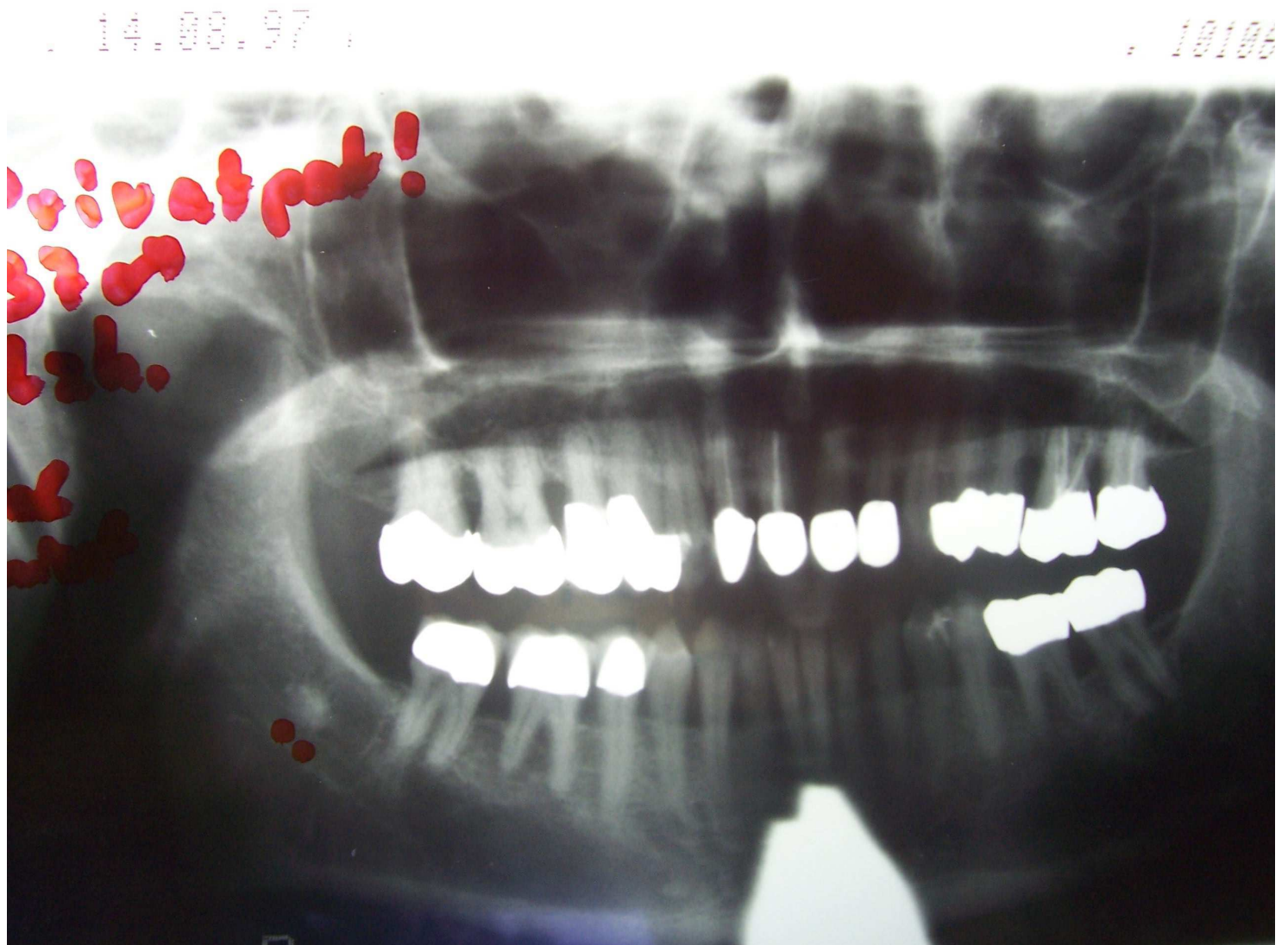

6. Lymphknoten am Hals

(1)

Lymphknotenschwellung seit 10 Jhr., MCS Riechnervtumor durch eingeatmete Wohngifte durch Eiterkiefer



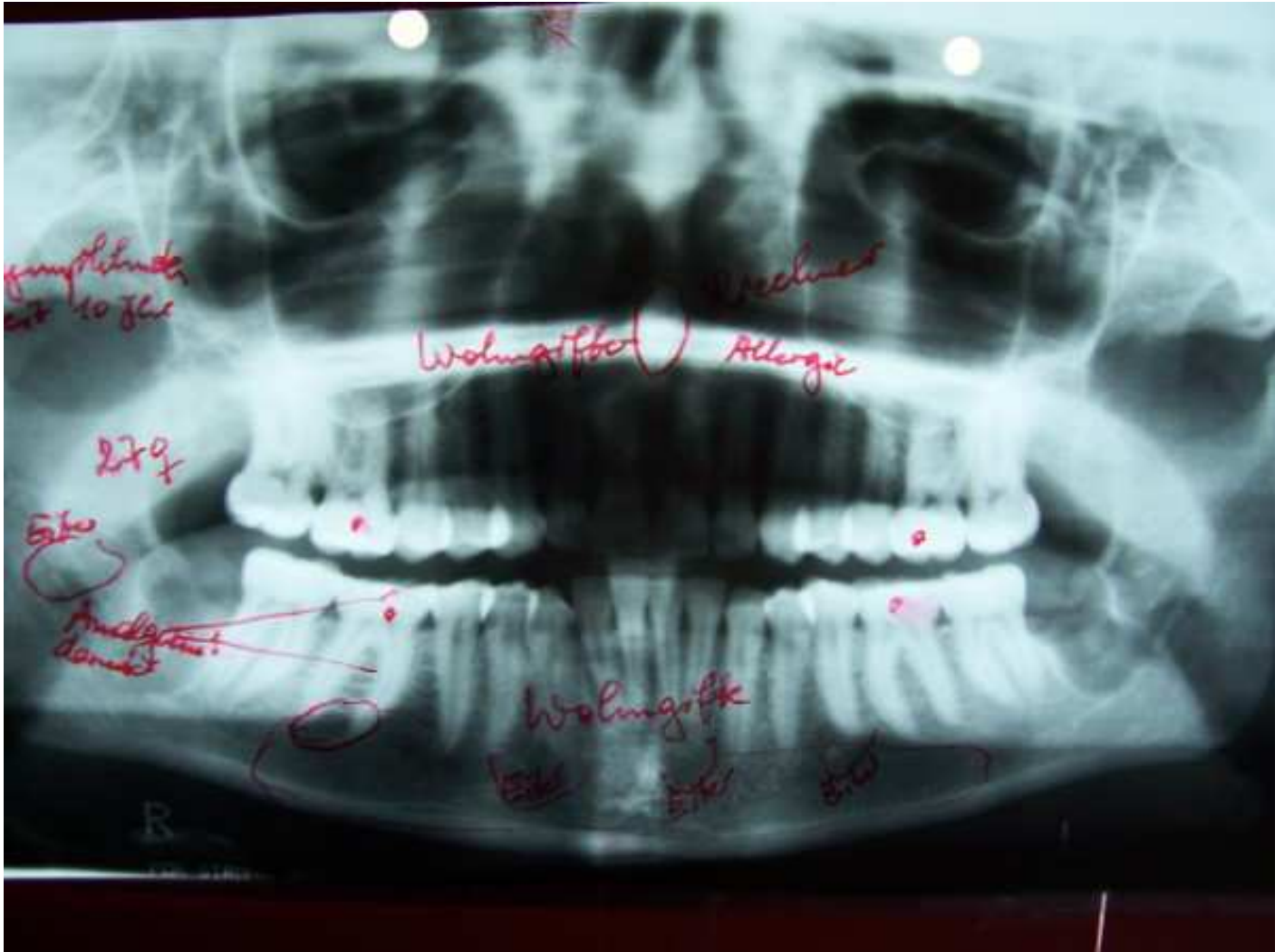

7. Kiefergelenk, Knochengerüst (Wurzelreste, Amalgamreste, abgebrochener Bohrer)

(1)

Bohrer abgebrochen Eiter dadurch Herzinfarkt starb daran



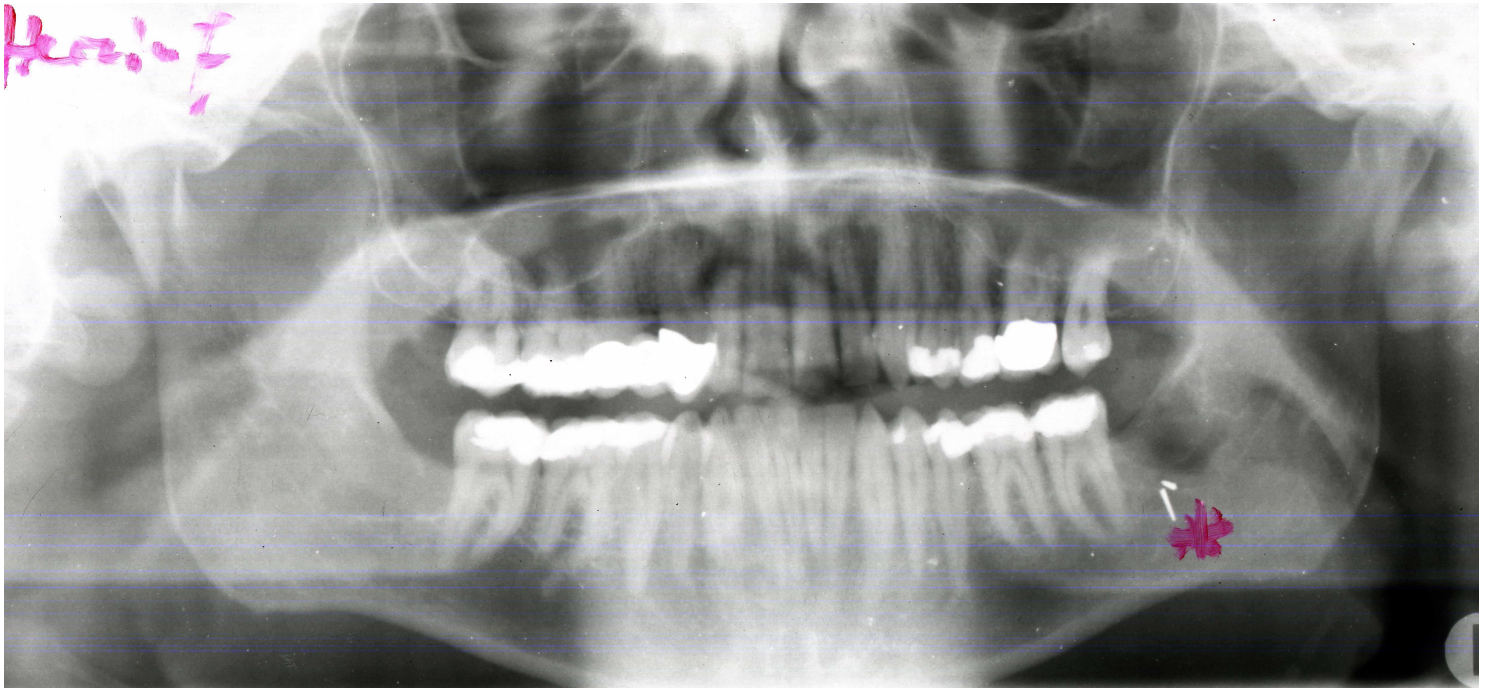

8. Zysten

(1)

Zysten allergische 36+46 u.a.



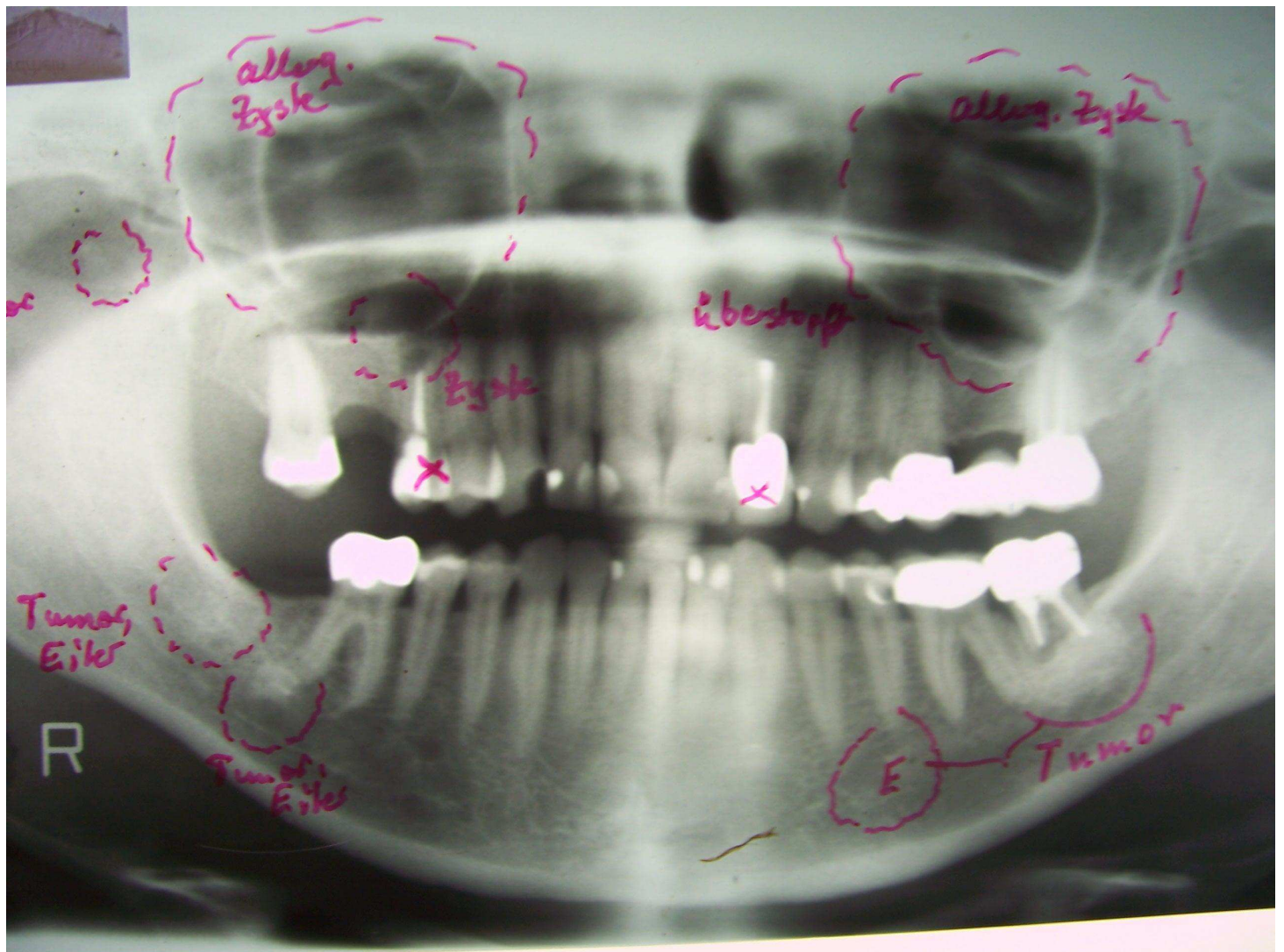

9. Krankheitsursachen

Blick zu den Organen

Leitsymptome

**Alopecia areata
(Haarausfall, kreisrund)**

(1)

Alpezia areata durch überstopftem 26, Eiter 25,35,45+15



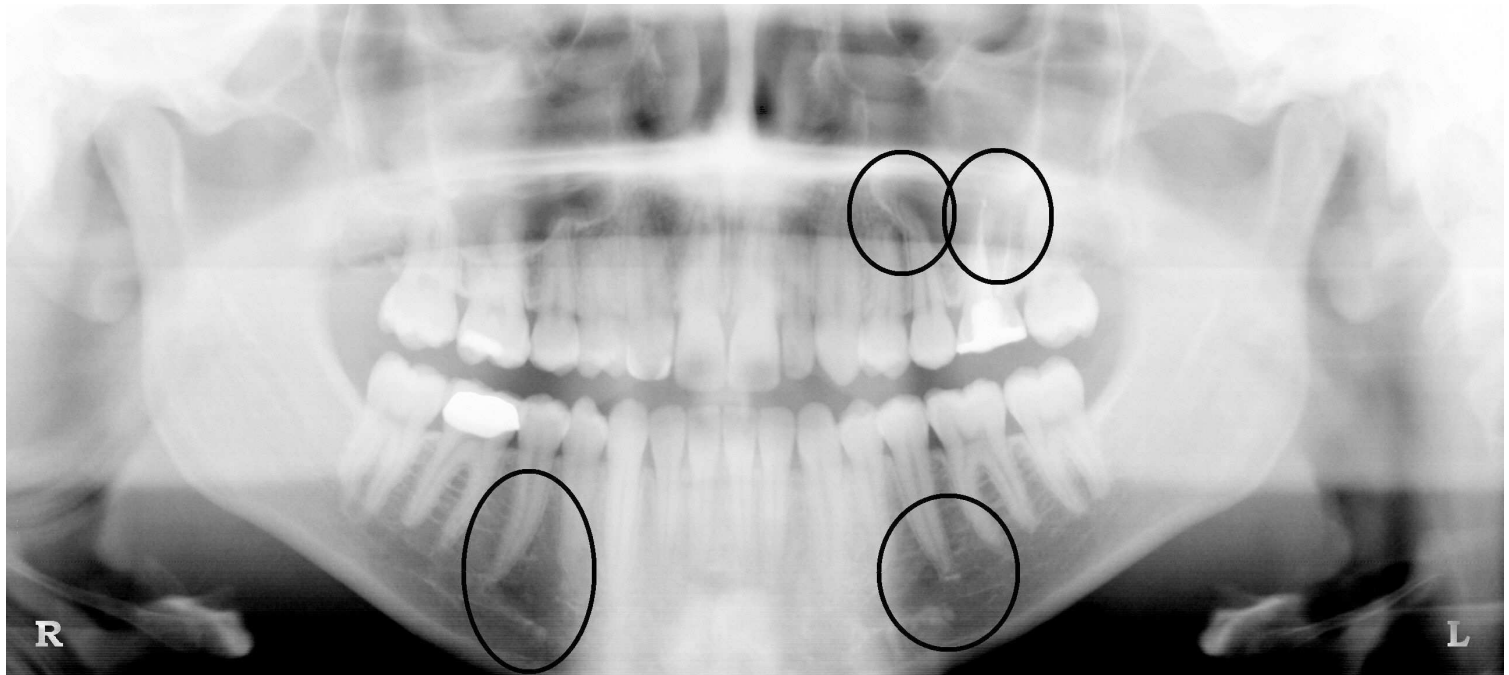

Alzheimer

(1)

Alzheimer m.Serotonin und Gangliosin AK Pestizide im Teppich



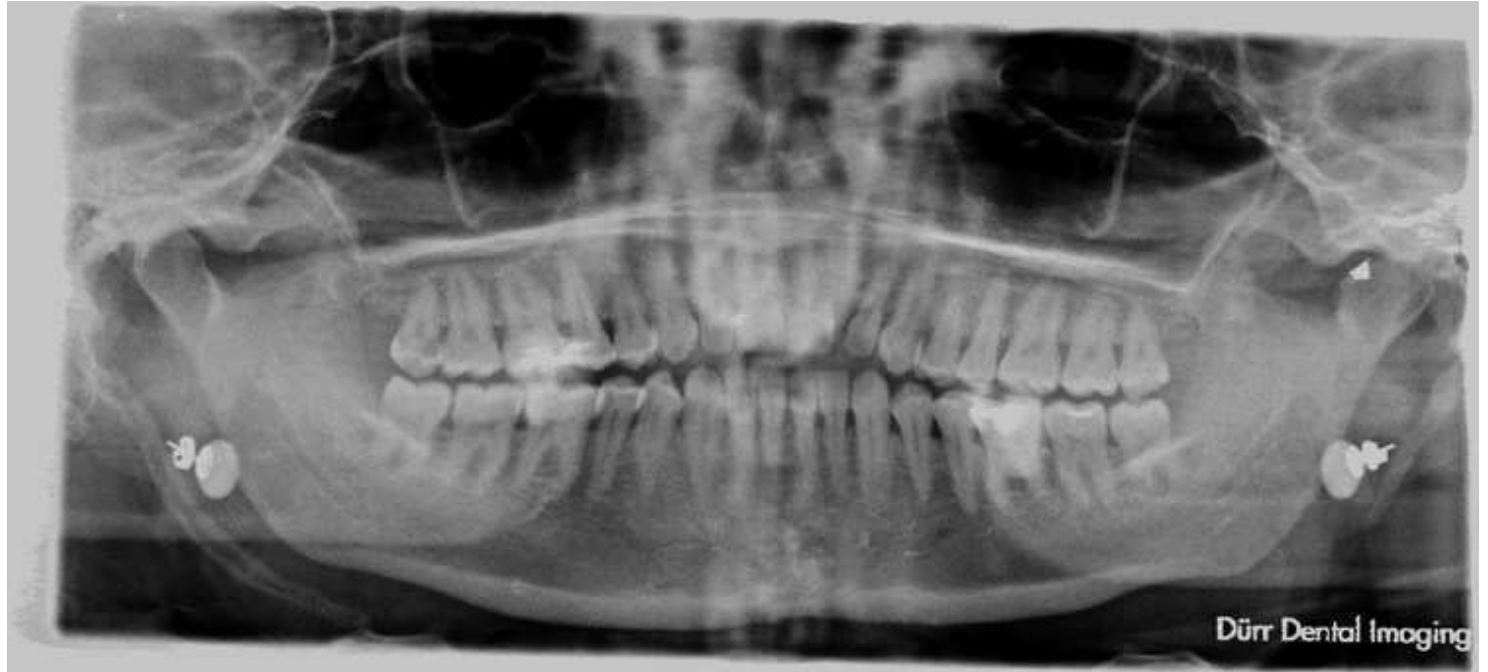

(2)

Alzheimer, Eiterkiefer, Riesen-Hirnherd durch Metalle ins Hirn, Hirnschrumpfung im MR



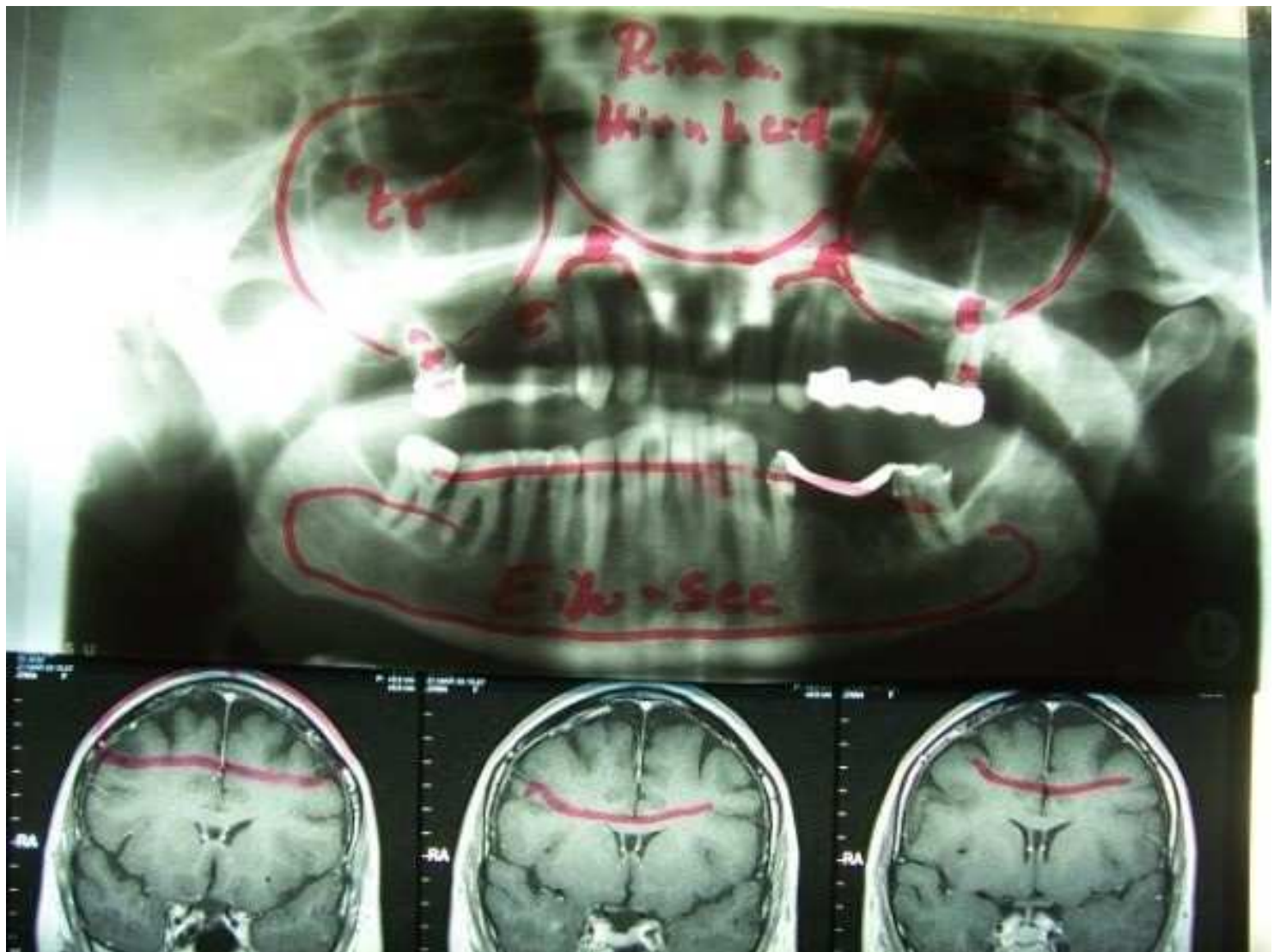

Angst

(1)

Angst , 8 Jhr. seit Amalgam, geheilt durch Sanierung und Entgiftung, ohne Psychopharmaka



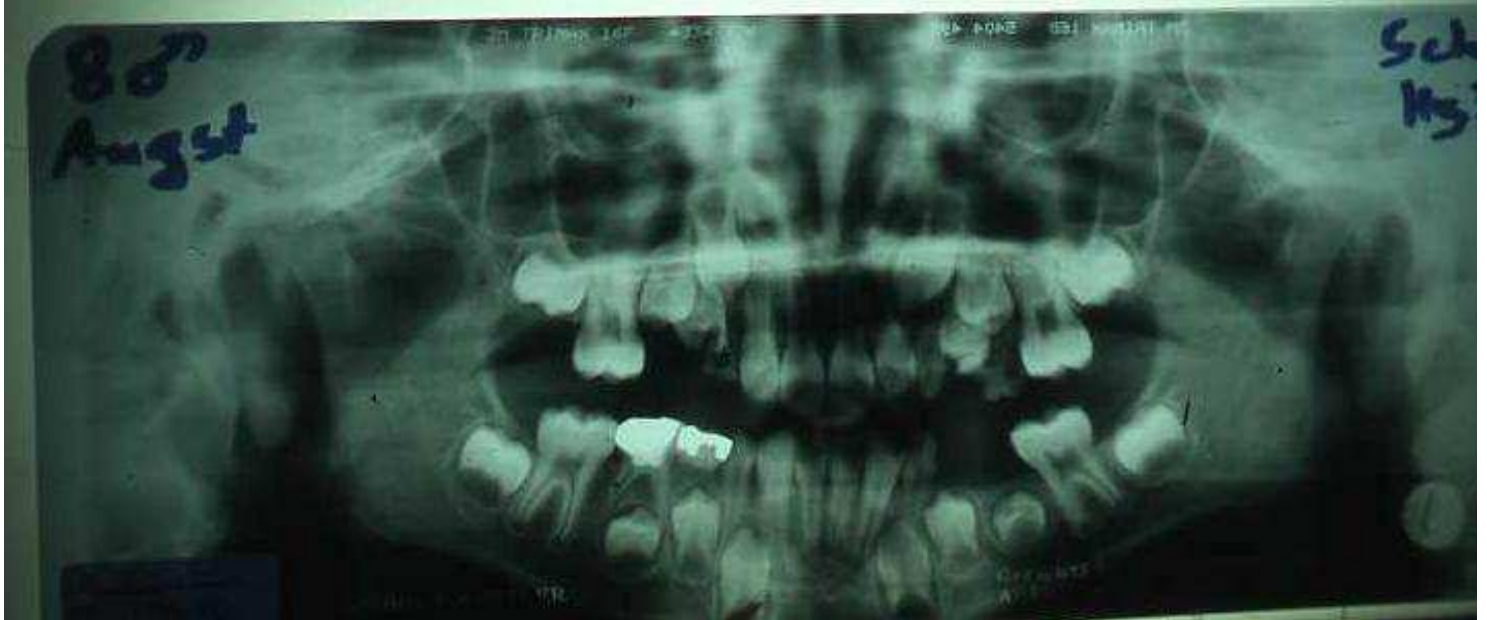

Amalgam entfernt:



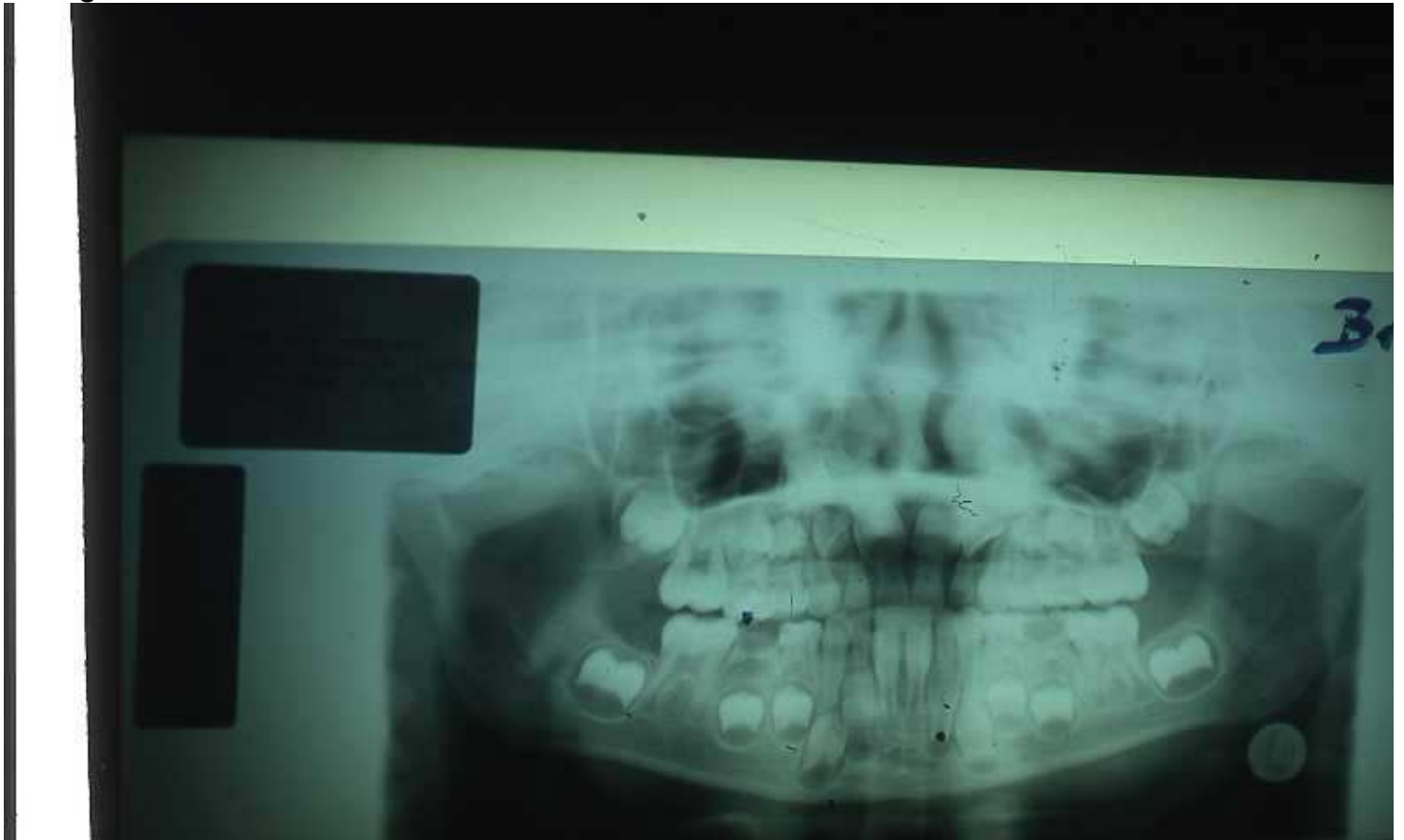

(2)

Angst 2, 8 Jhr.als erstes Amalgam Milchzähne gezogen, dann entgiftet



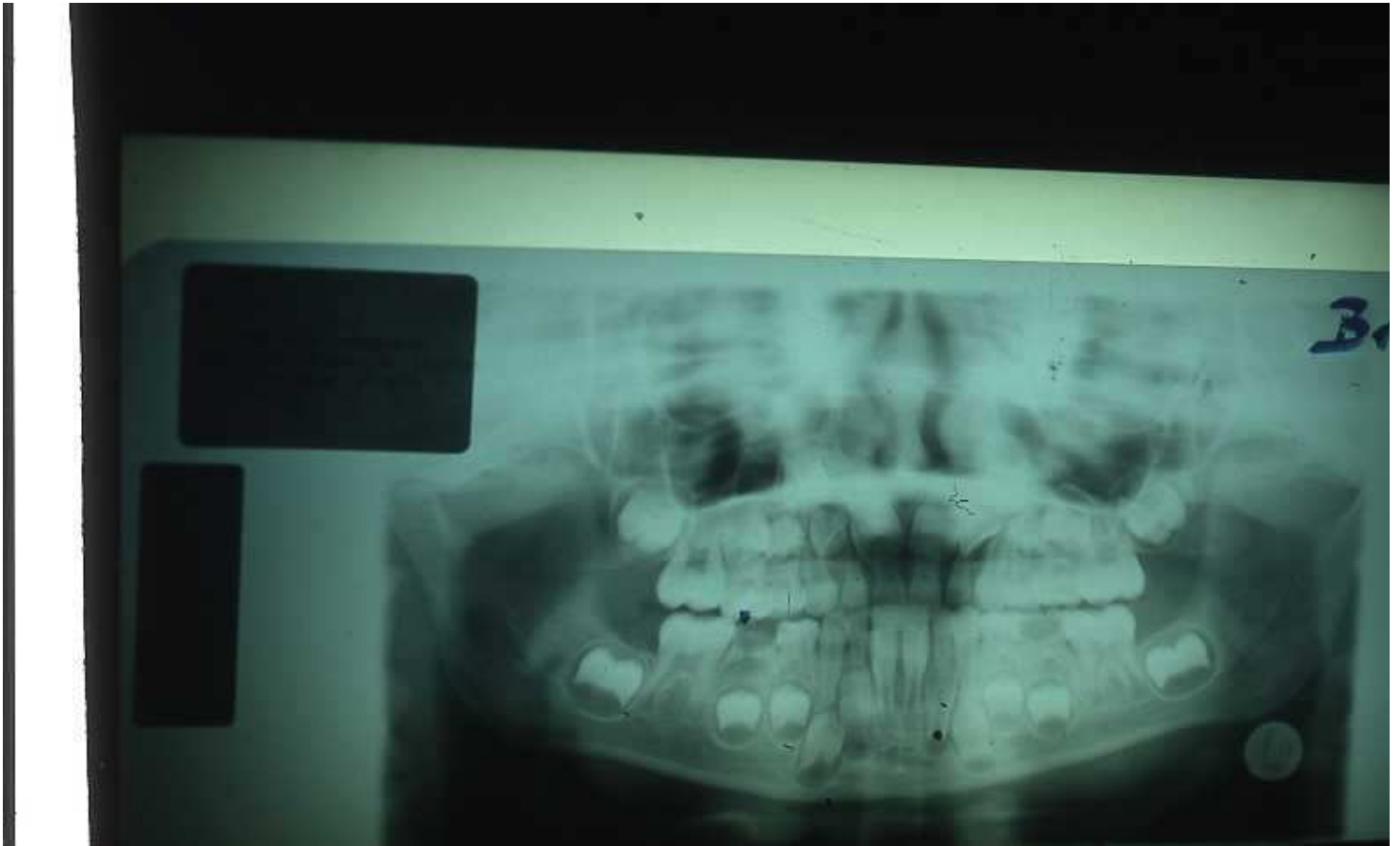

Apoplex

(1)

Apoplex durch Palladium 23-28



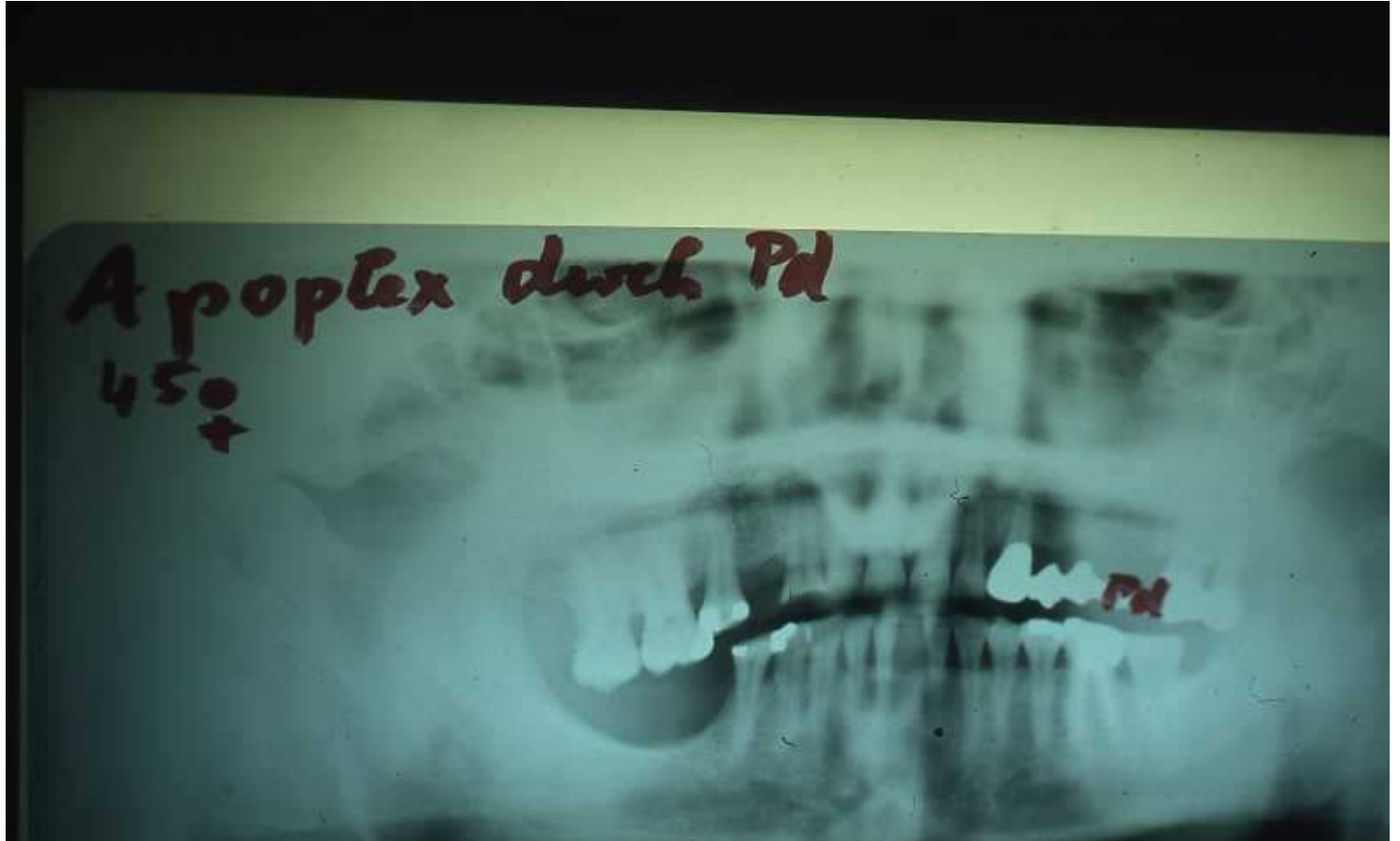

Asthma

(1)

Asthmagef.17+18,26+27(gefährliche Zyste),Knie Versteifung droht 33+43,Herztod droht 47+38,50
Jährige, Rentengarantie für 10 Ärzte



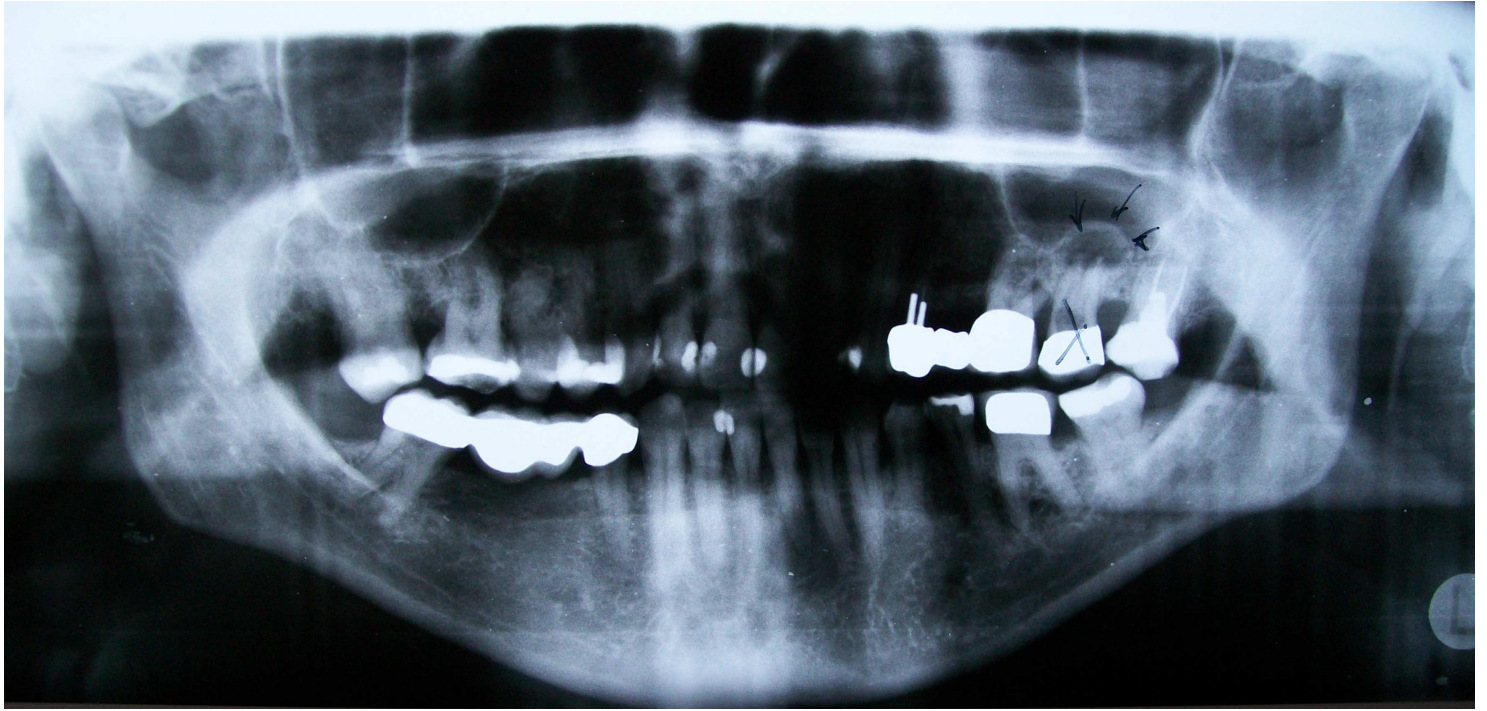

(2)

Astmaverursacher17+28



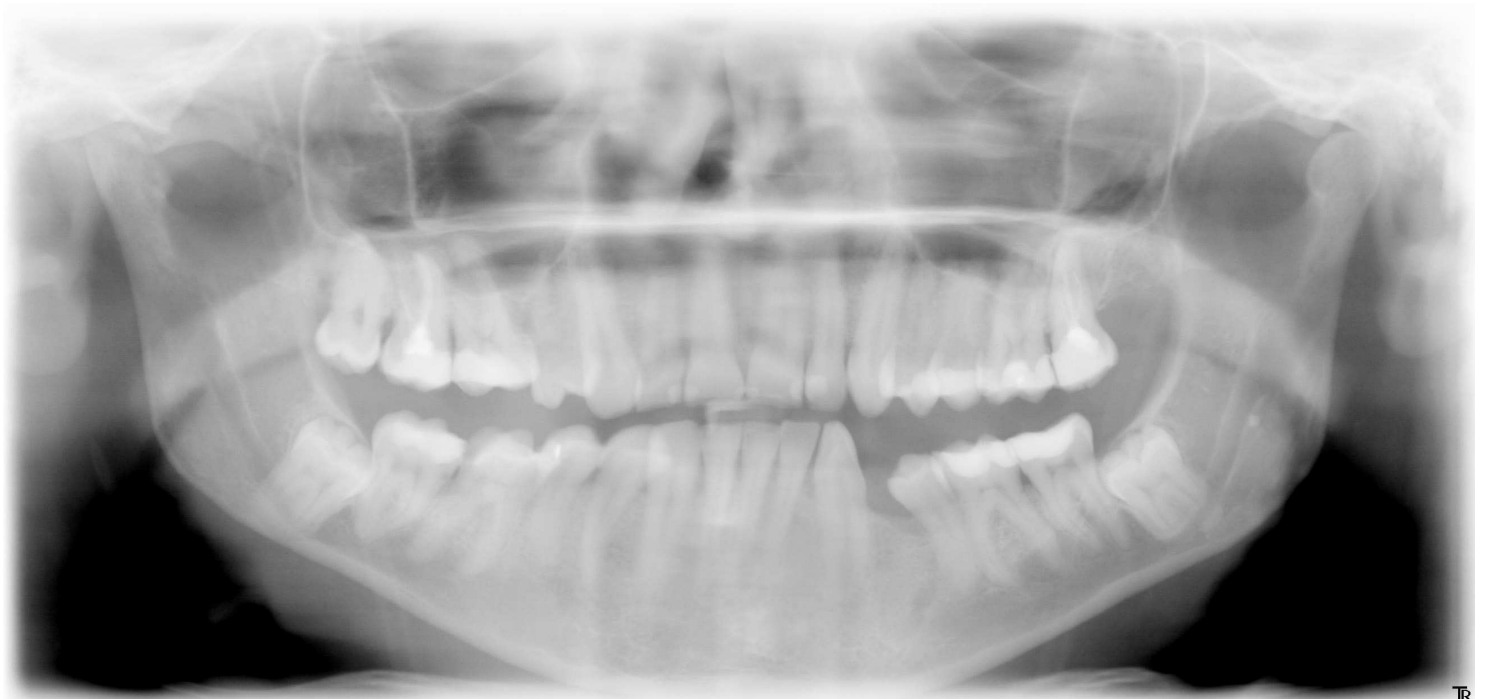

Bauchschmerzen

(1)

Bauchschmerzen ohne konkrete Ursache durch Eiter im Kinn, Amalgam unter Gold, Autoimmunerkrankung (Gold!), viel Pfusch



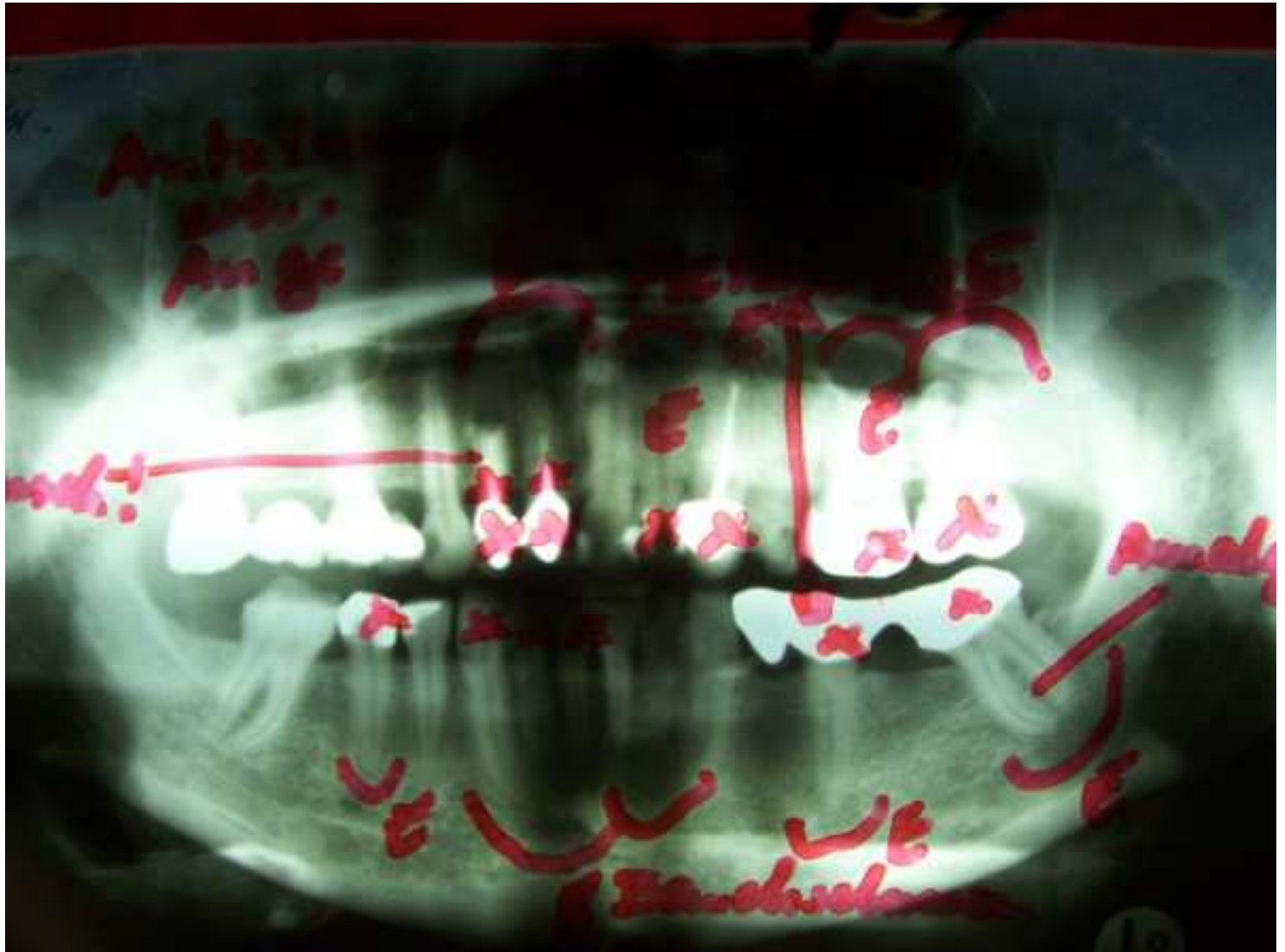

Bauchspeicheldrüsenentzündung

(1)

Bauchspeicheldrüsenentzündung durch 25 überstopft, Nasennebenhöhle vereitert u.v.a.



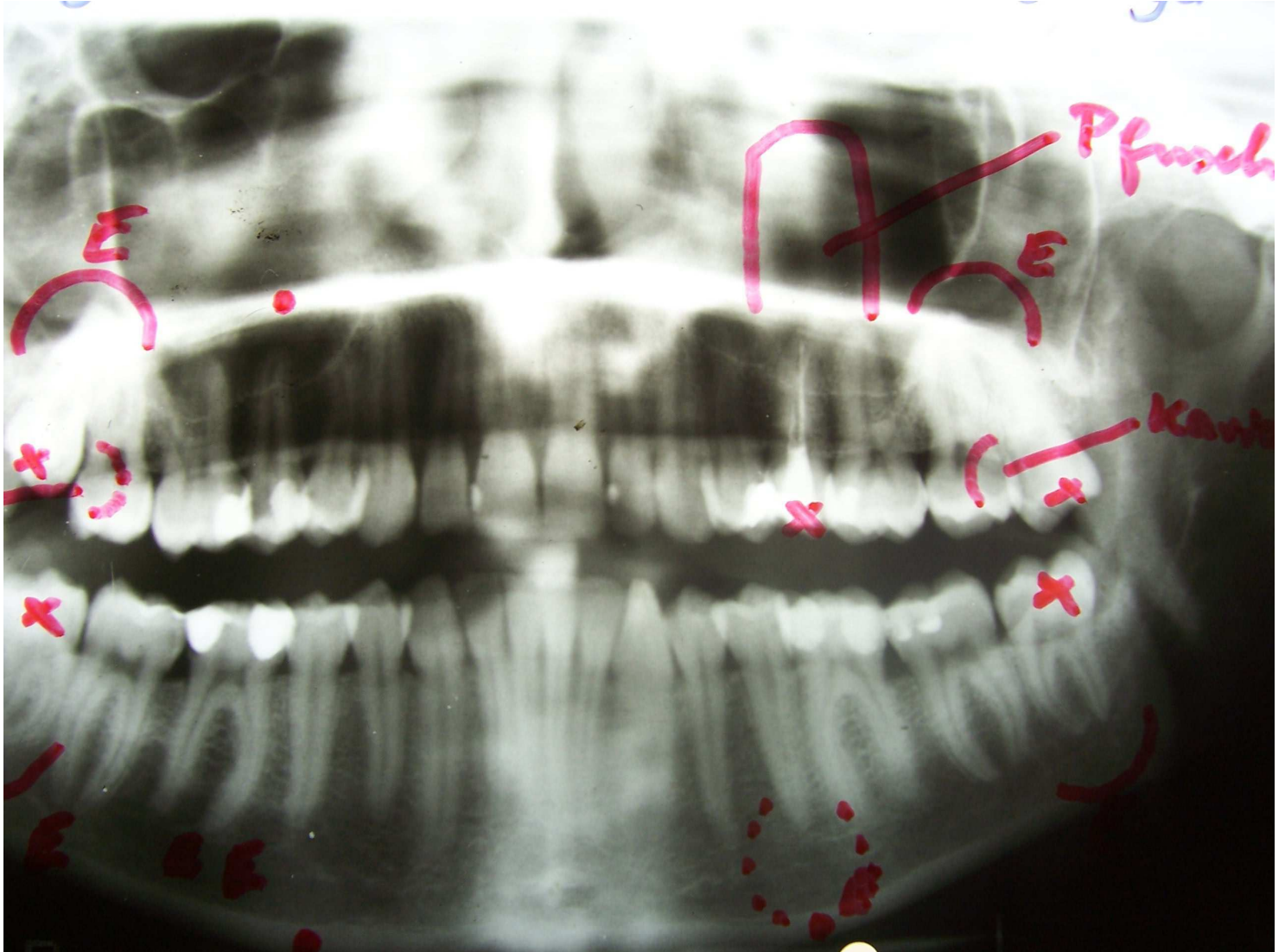

Bechterew

(1)

Bechterew 39 Jhr. m durch eitrigen 18



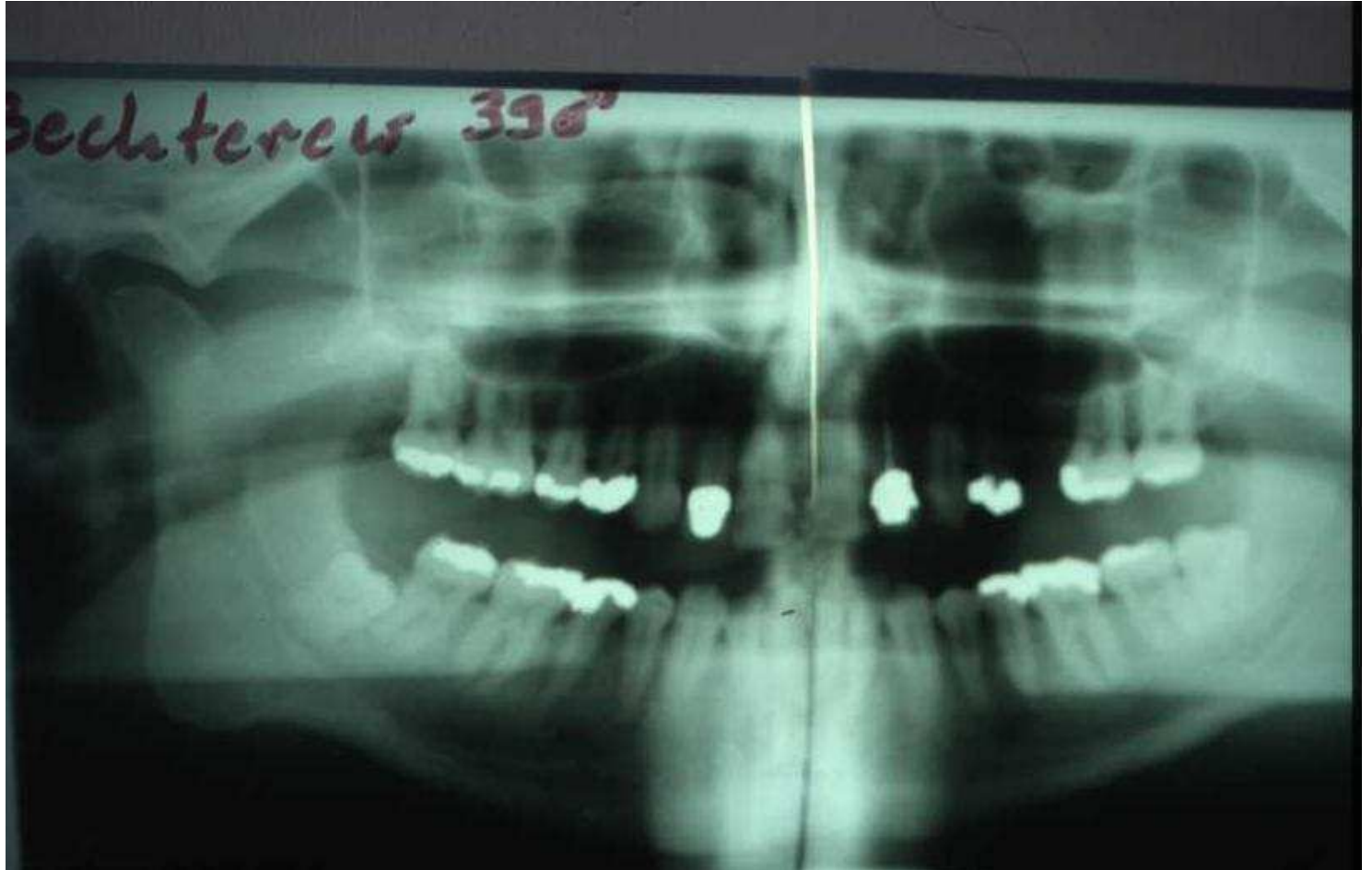

(2)

Bechterew mit 37 Jahren durch Amalgam 27+37+47 (Amalgamopfer!)



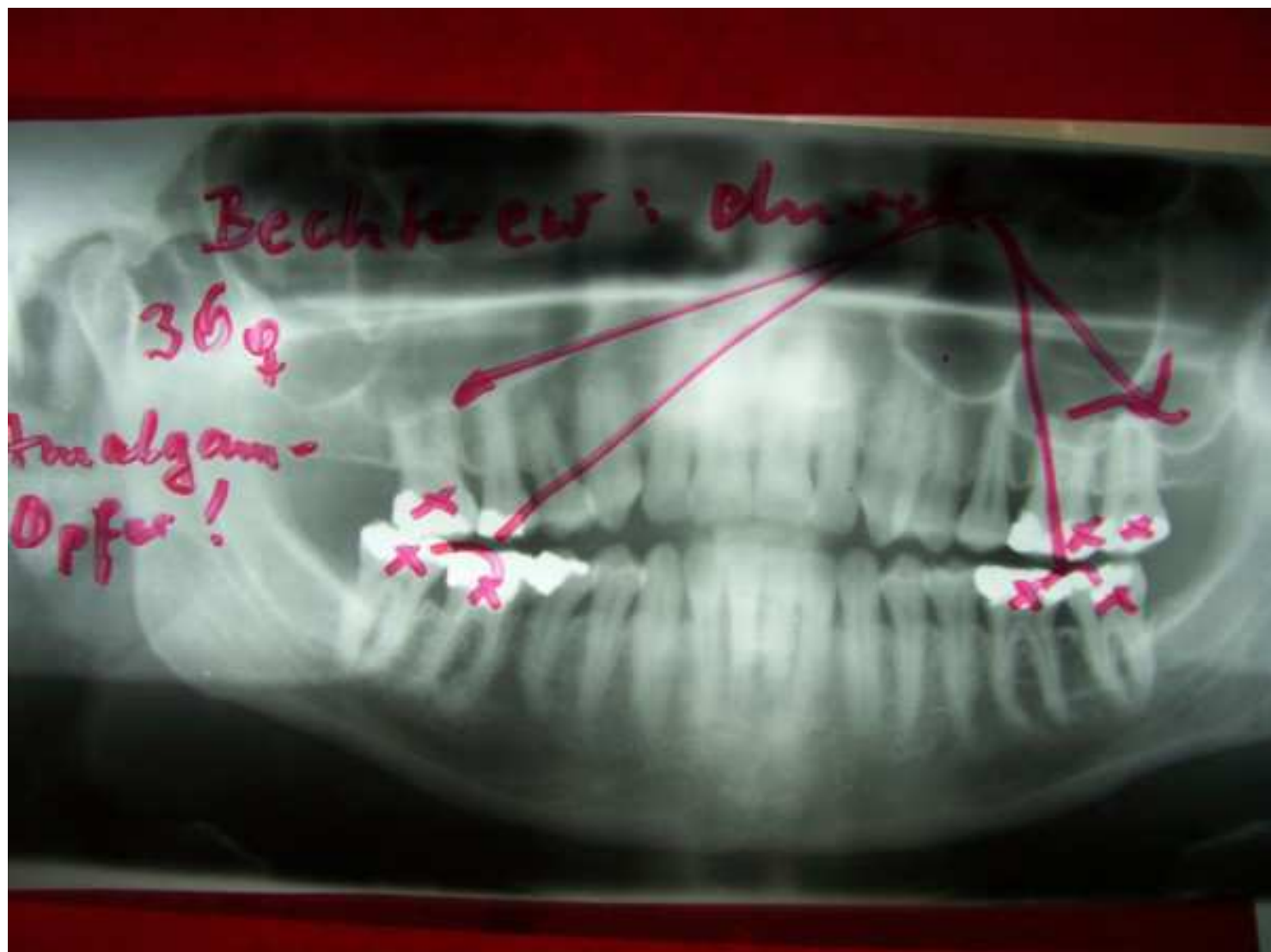

Carpaltunnelsyndrom

(1)

Carpaltunnelsyndrom links stärker als re, 33 Streptok. equinus, 43 Strept. mitis



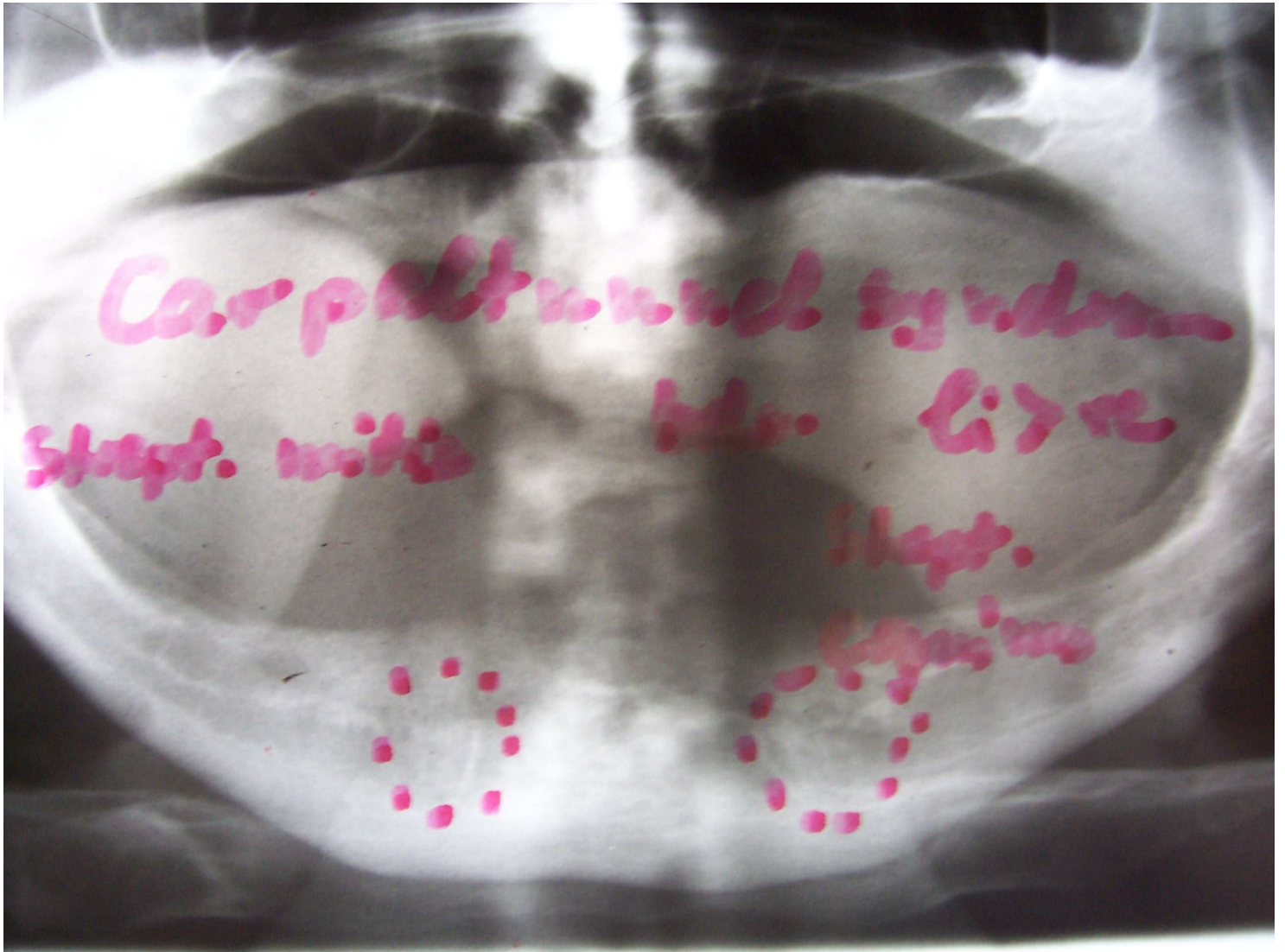

CFS

(1)

CFS durch eitrigem 28



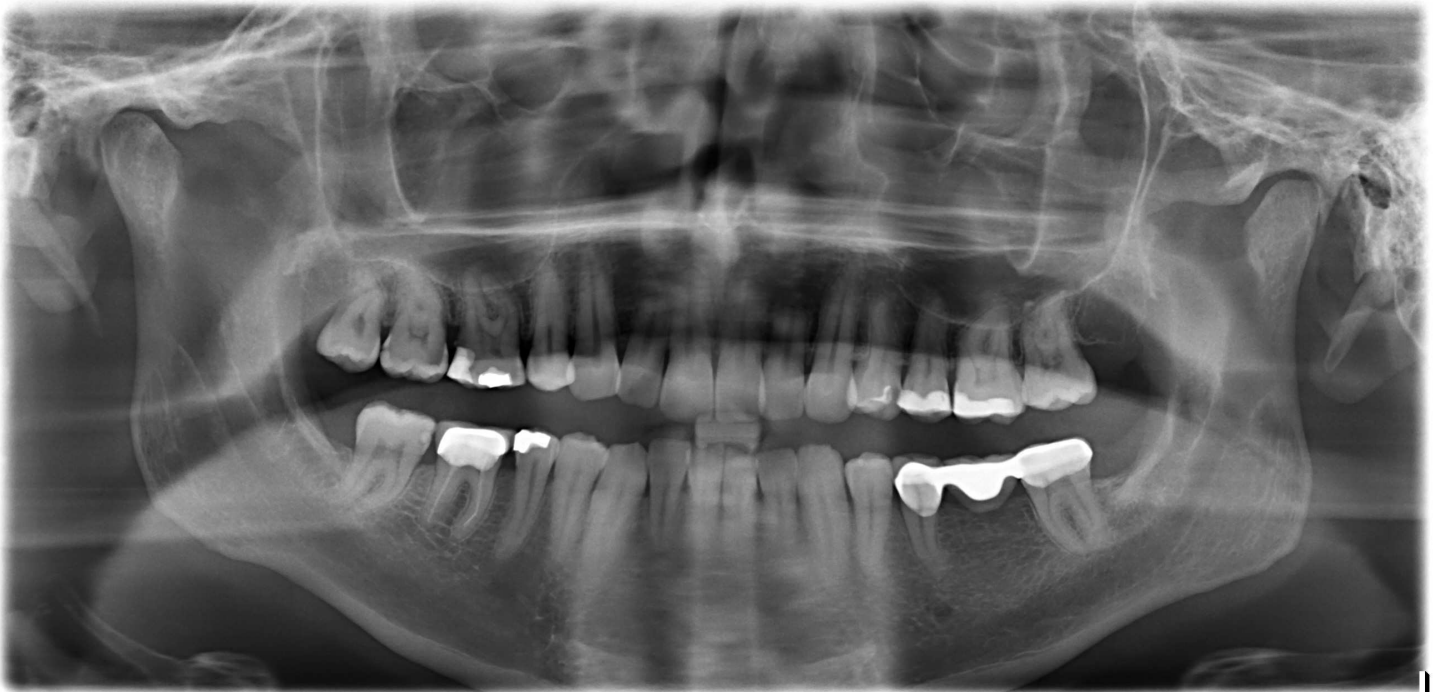

(2)

CFS durch Eiter 26 wenig, 36+46 viel, 35-31 vom 34 ausgehend 45+46 viel



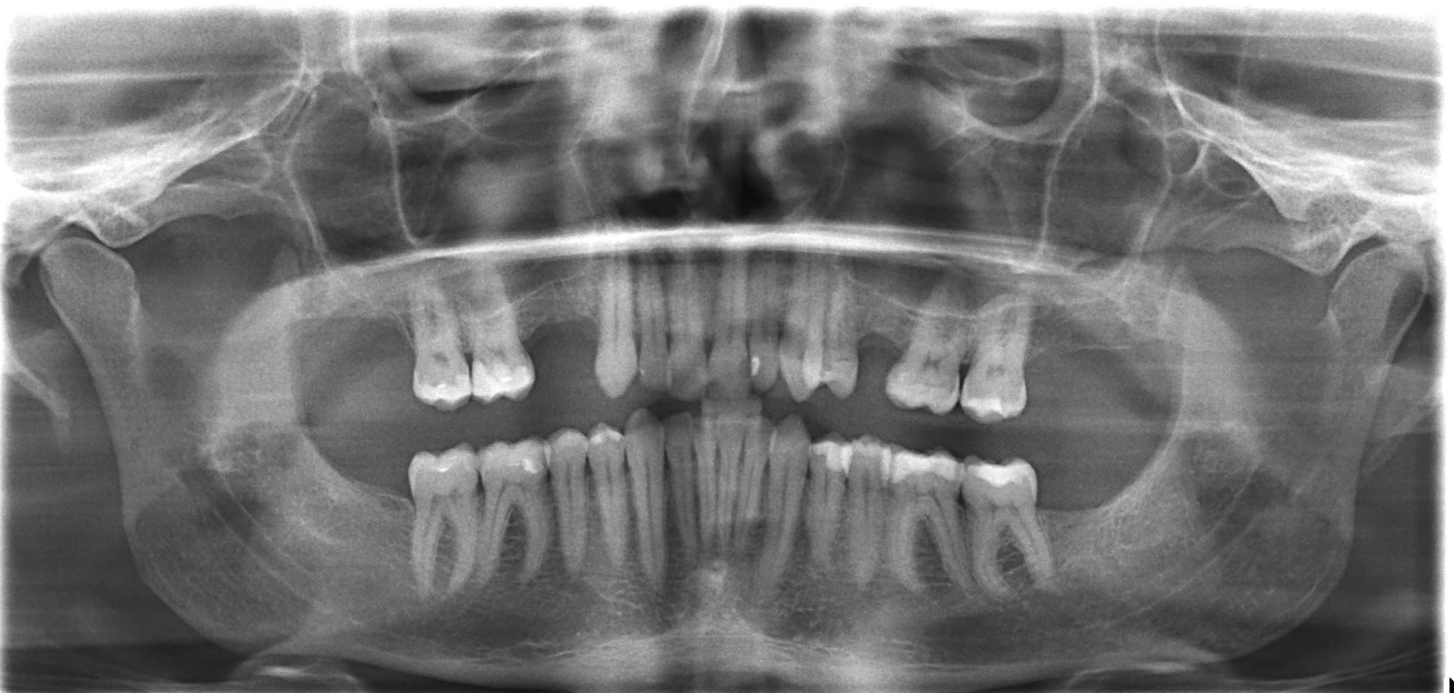

Darmmykose

(1)

Darmmykose durch Eiter im Bereich der früheren Darmzähne 36+46



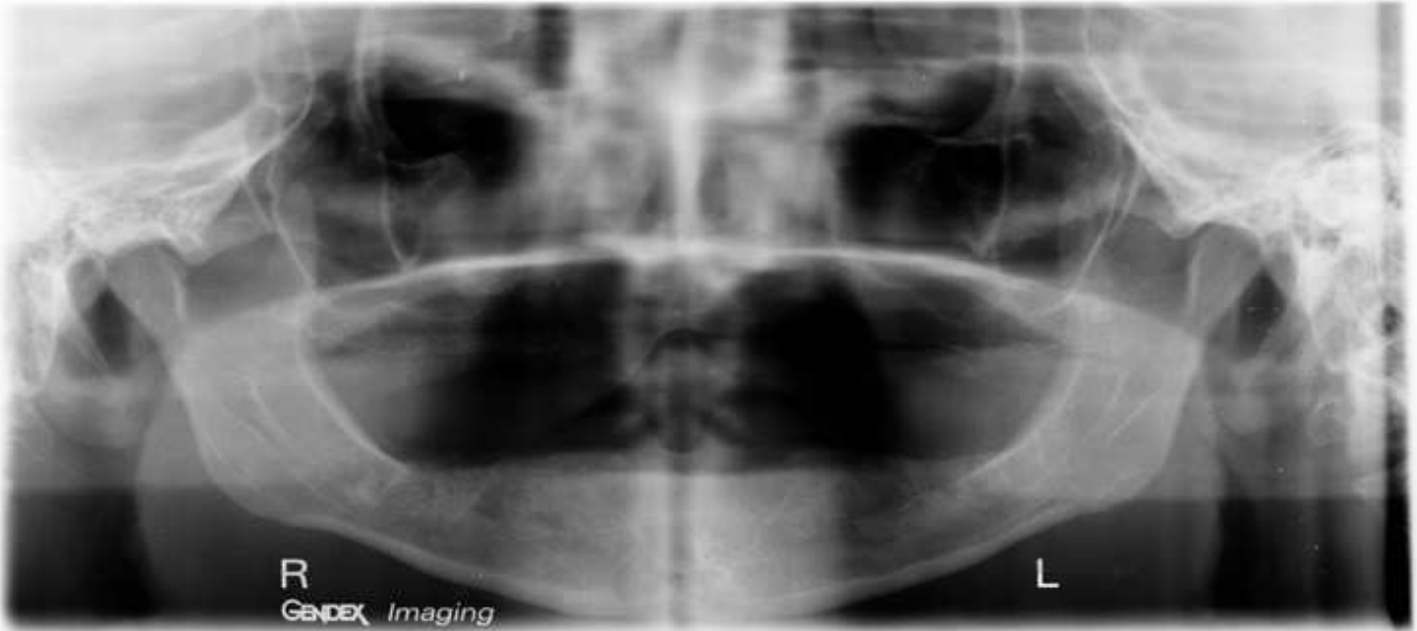

(2)

Darmmykose durch wurzeltoten 36_ behoben durch ziehen



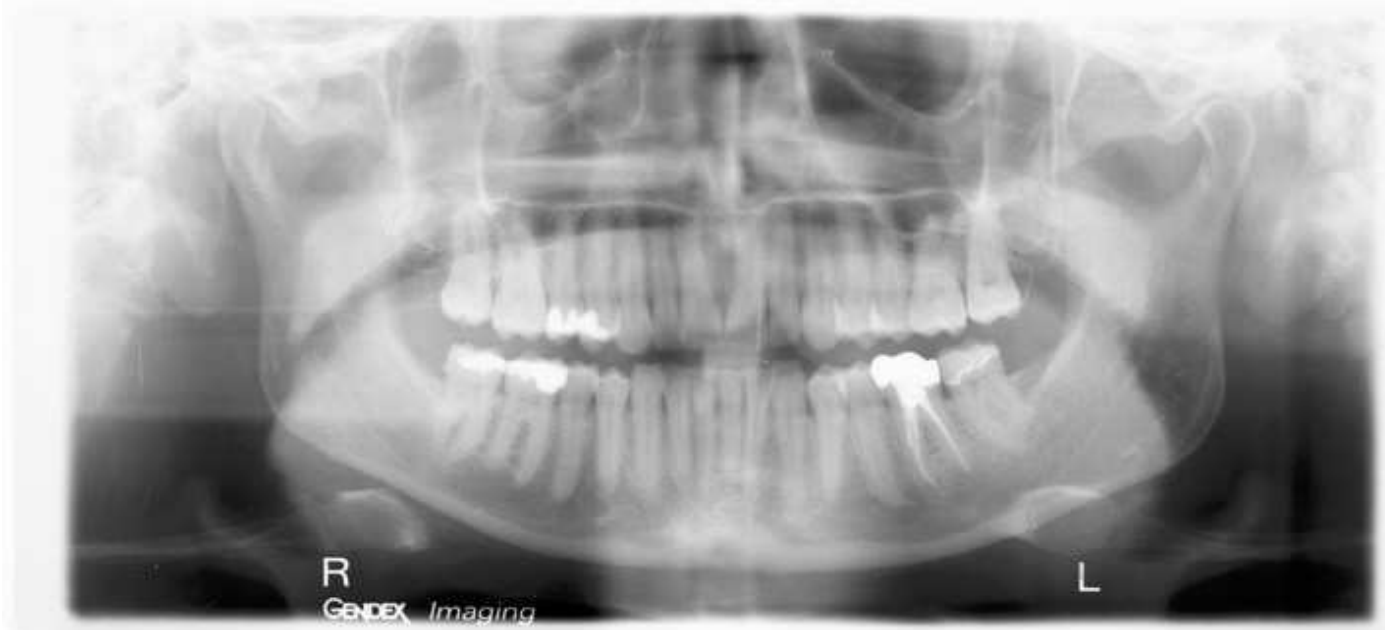

Herz-Infarkt-Rhythmusstörungen

(1)

Bohrer abgebrochen Eiter dadurch Herzinfarkt starb daran



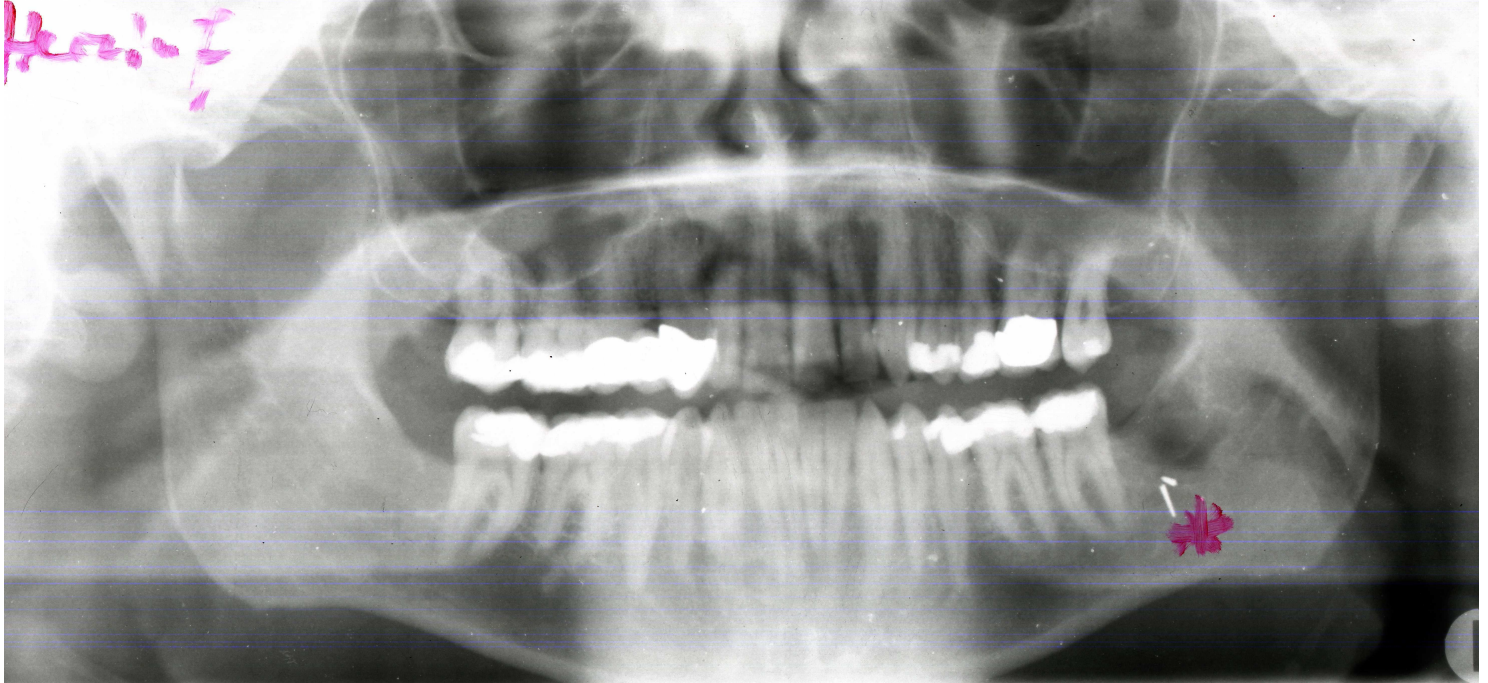

(2)

Herzkeime unter gezogenem 38 Hämophilus und Streptococcus_ Zahnarzt erkannte Eiter nicht



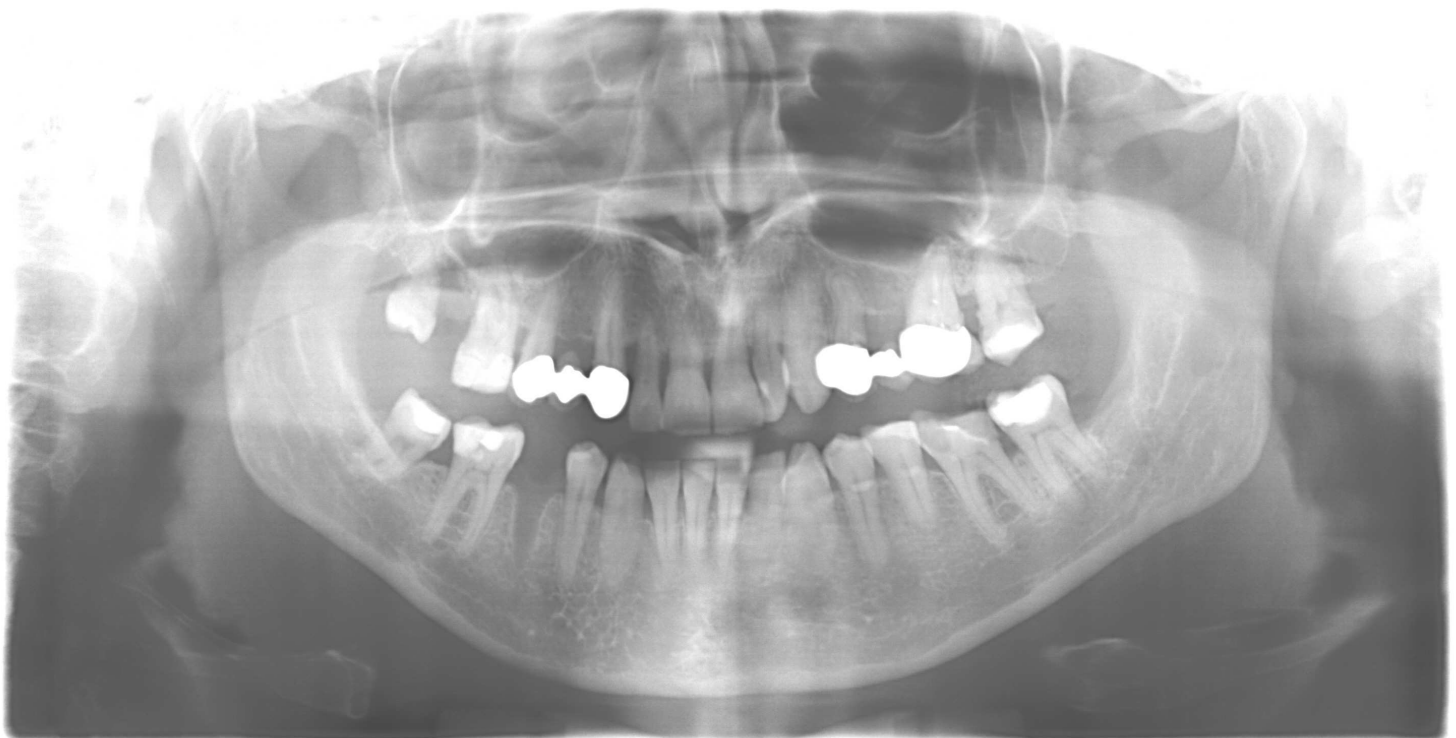

(3)

Herzrhythmusstörungen durch Eiter 46zahnlos47,48



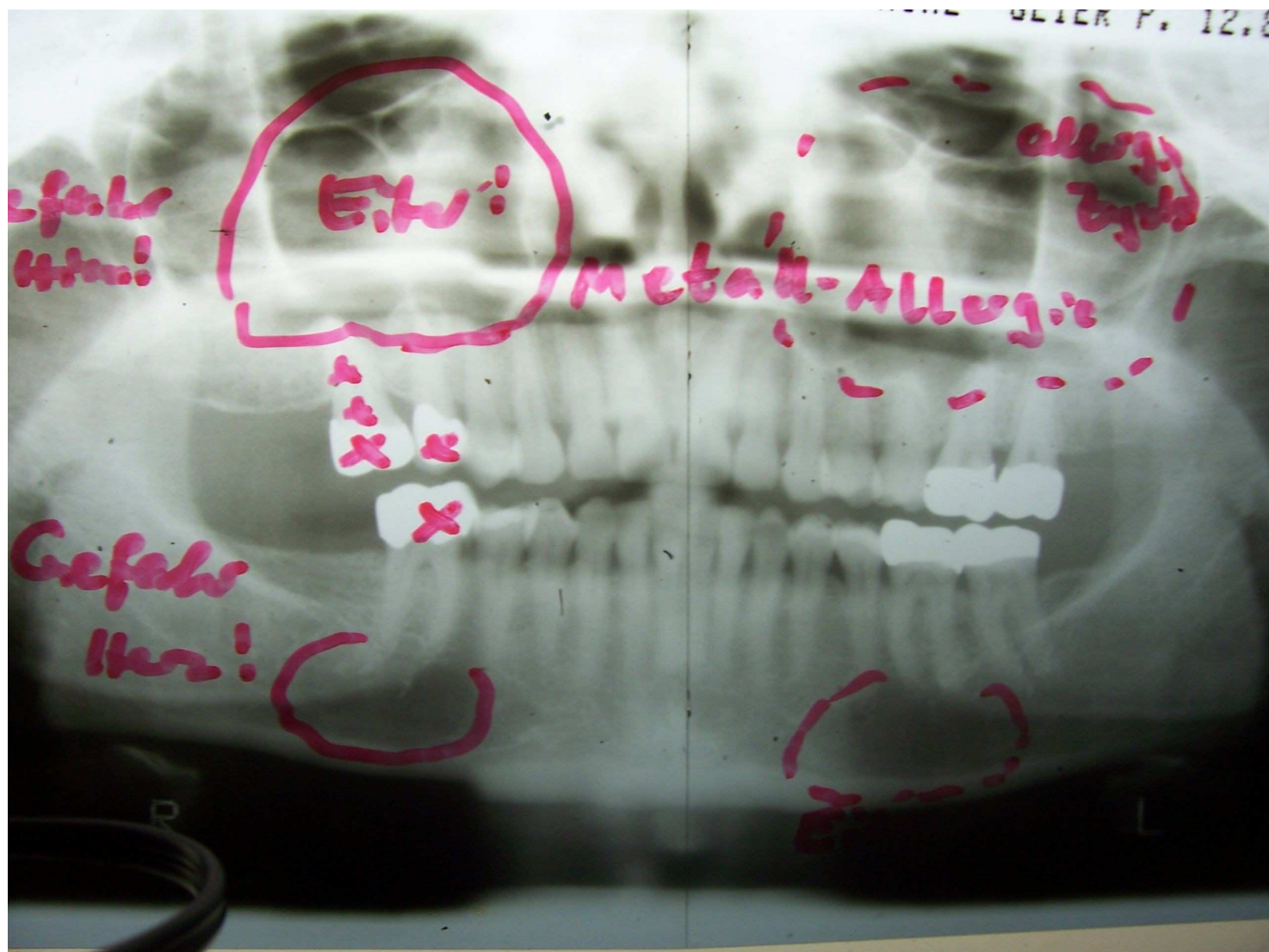

Infektanfälligkeit

(1)

Infektanfälligkeit Raynaud sofort besser nach Metallsanierung bei Allergie



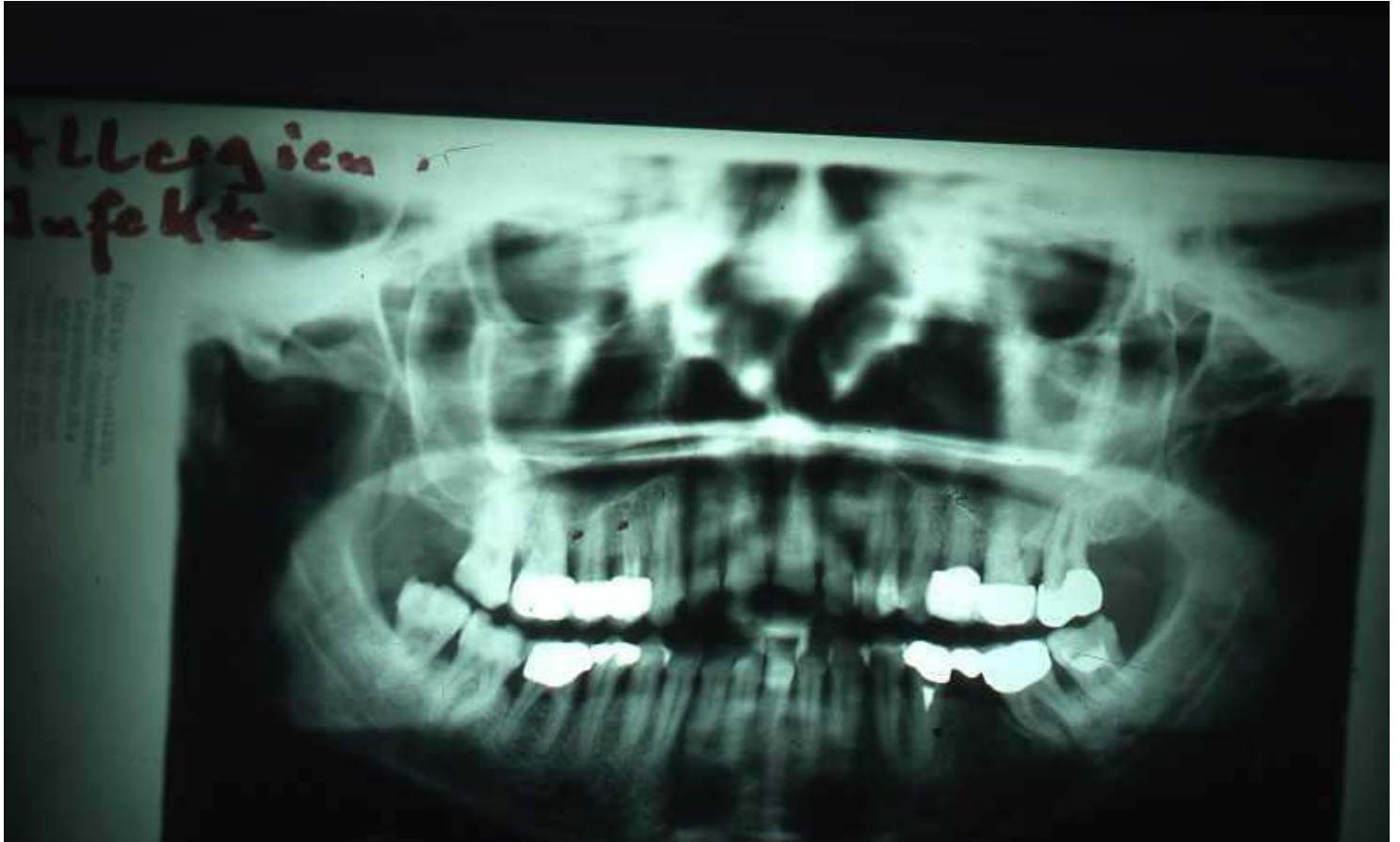

Knie- und Rückenschmerzen

(1)

Knie- und Rückenschmerzen durch Eiter an 42-44, Mädchen



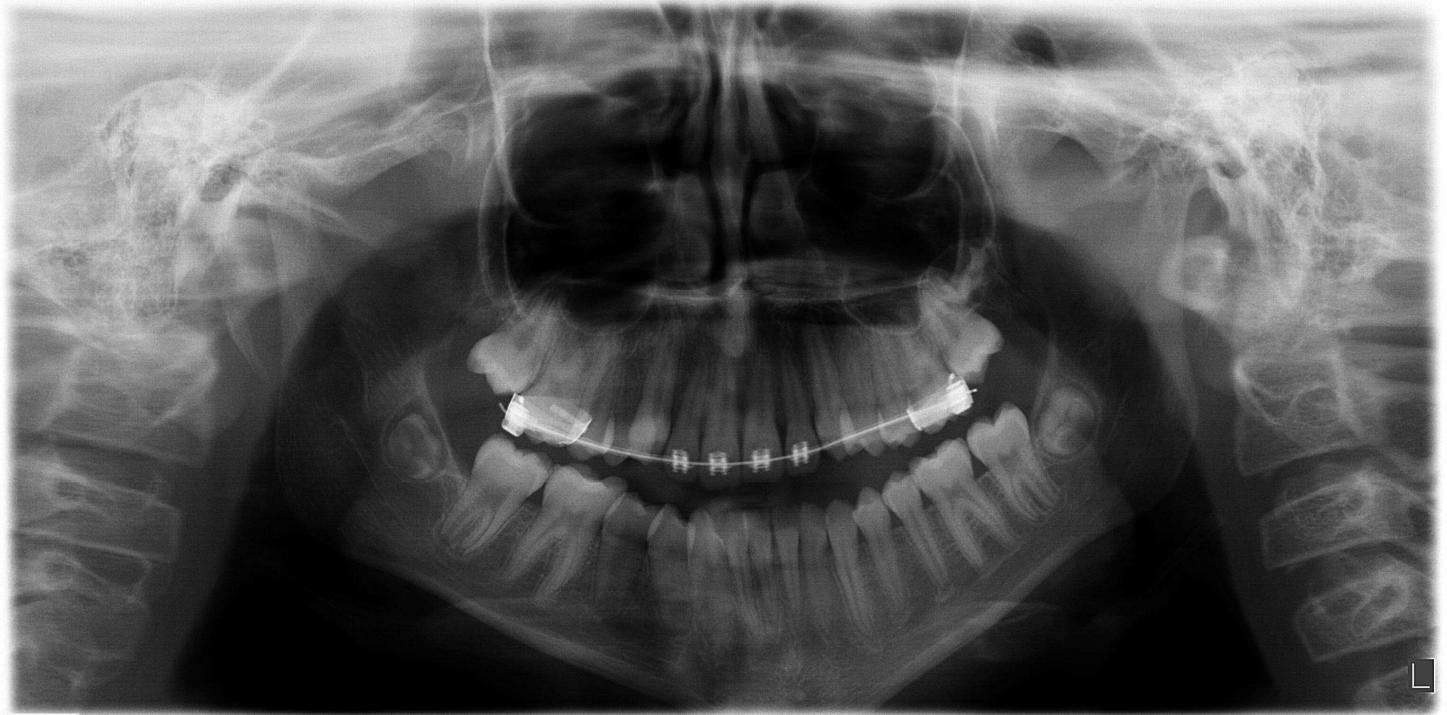

Orthopantomograph

Kopfschmerzen

(1)

Kopfschmerzen durch ein Amalgam eines 12 Jährigen dessen Mutter 7 Amalgam hatte



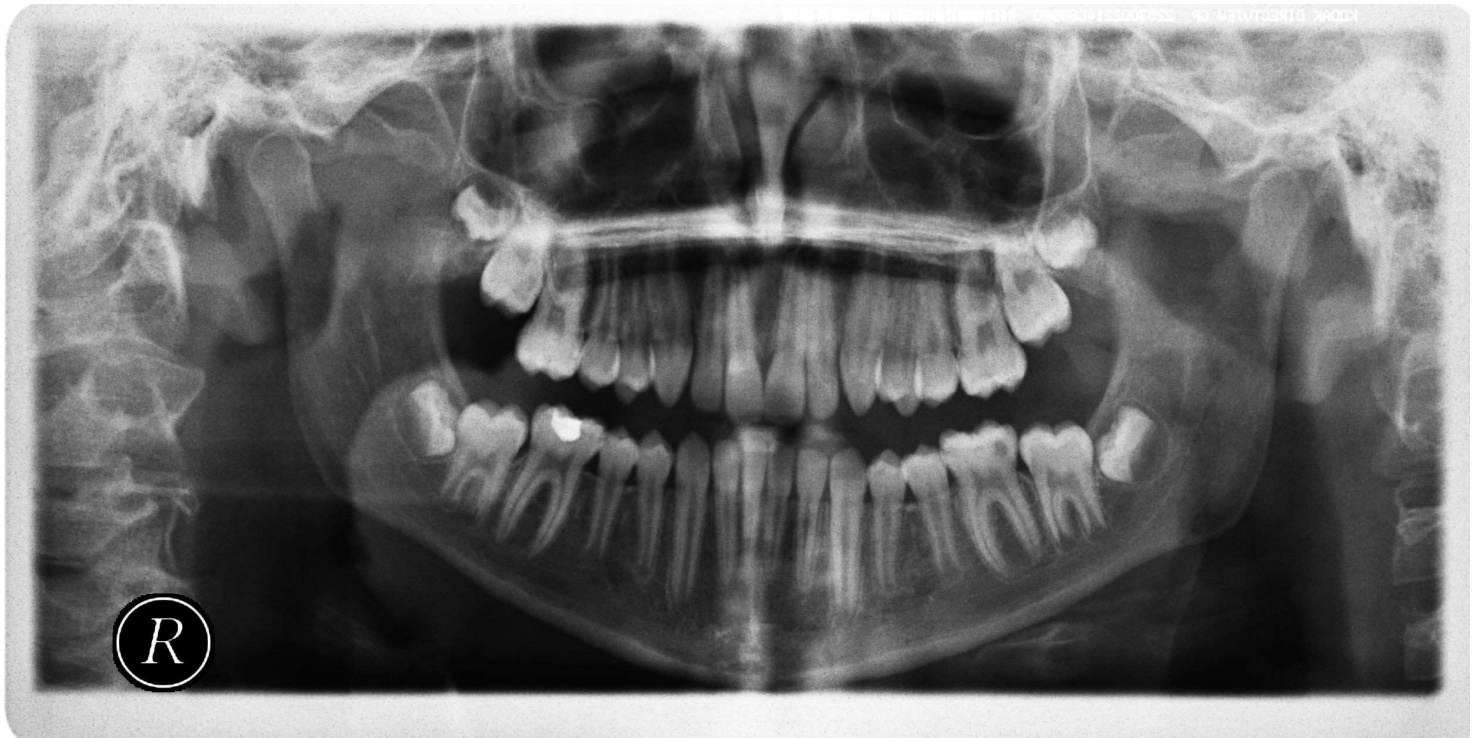

(2)

Kopfschmerzen durch Eiterzyste 15, CMD, Colitis durch 46 Eiter, Brustkrebsgefahr durch 35+36 Eiter



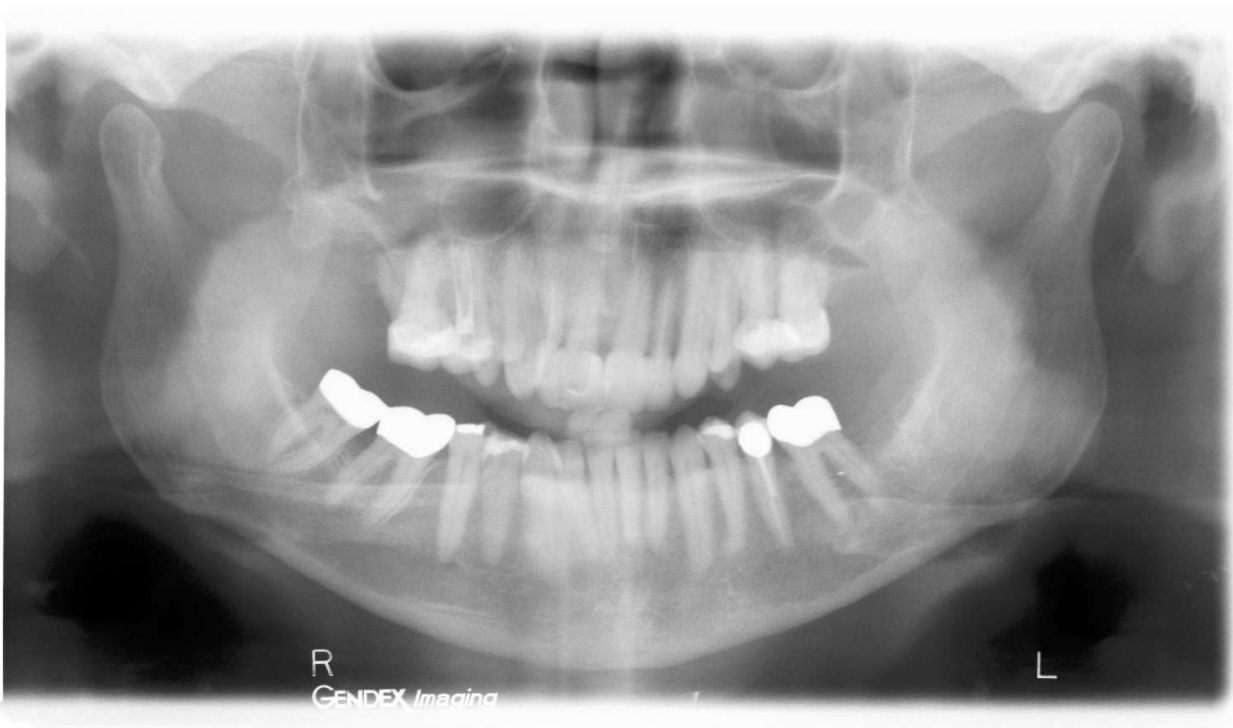

Kraftlosigkeit

(1)

Kraftlosigkeit totale CFS durch Eiterkiefer



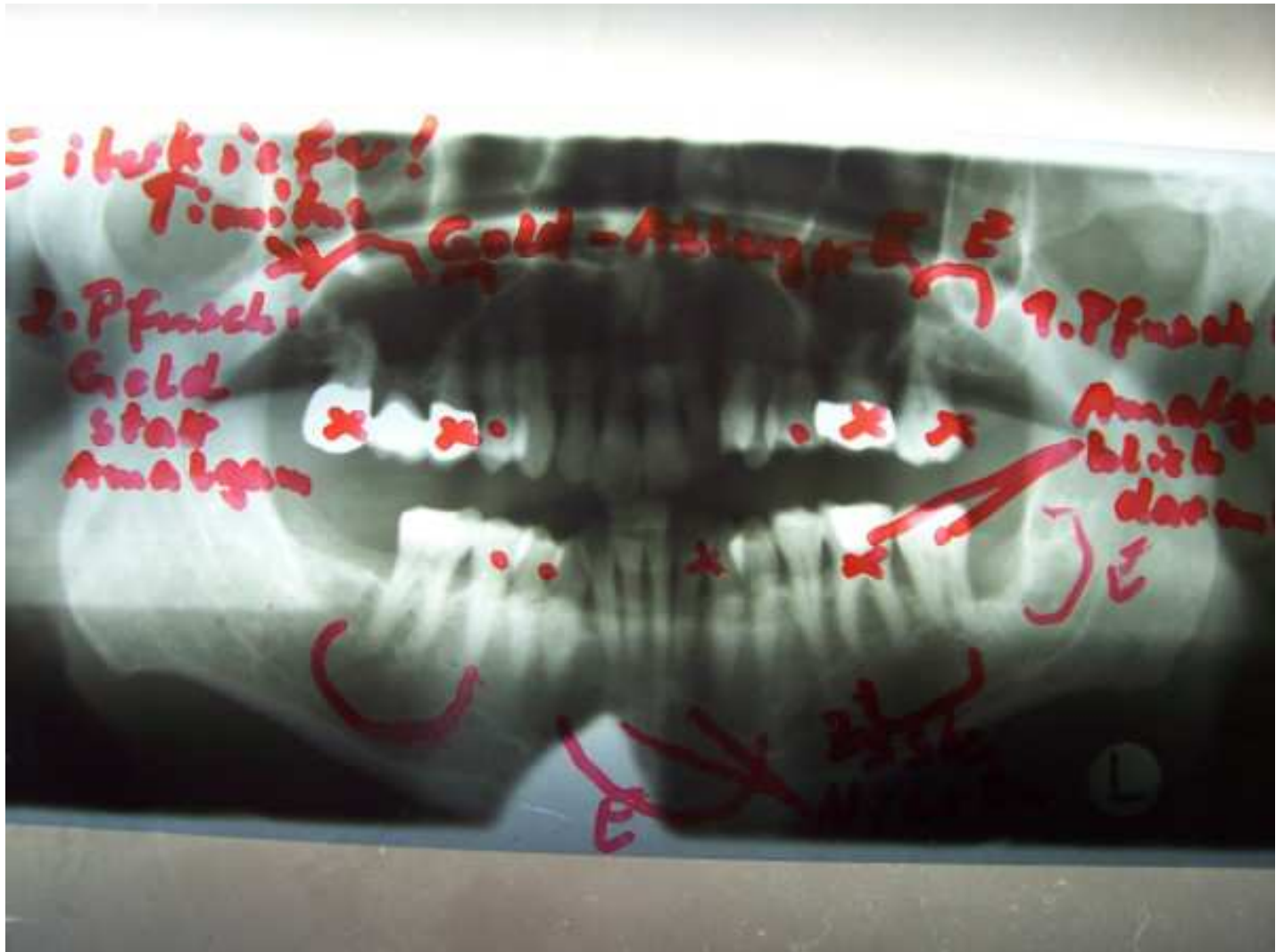

Krebs

Brustkrebs

(1)

Brustkrebs durch abgebrochenem 45+Herzgefah 38 u.a.



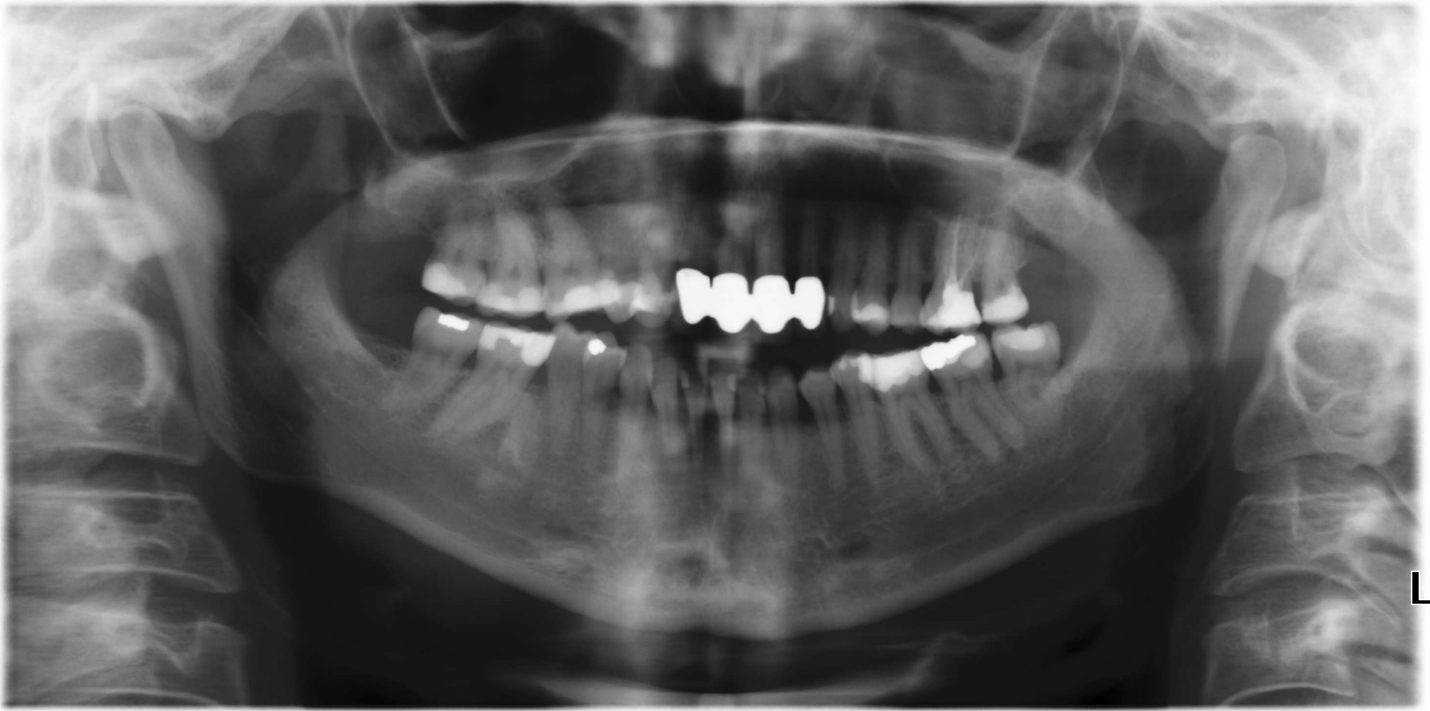

Darmkrebs

(1)

Darmkrebs durch Eiter36



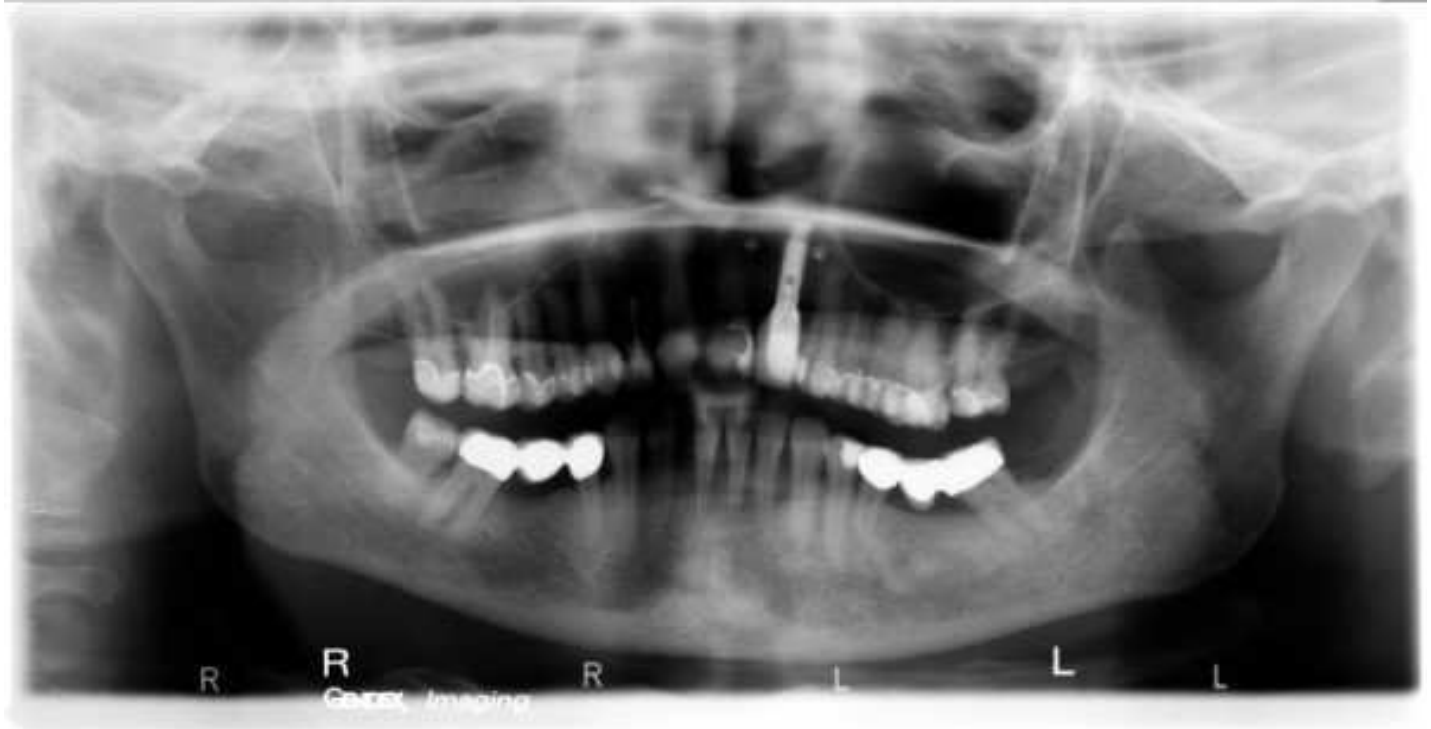

(2)

Dickdarmkrebs durch Formaldehyd Allergie irreversibel durch Riesen Depot um die Wurzel 46



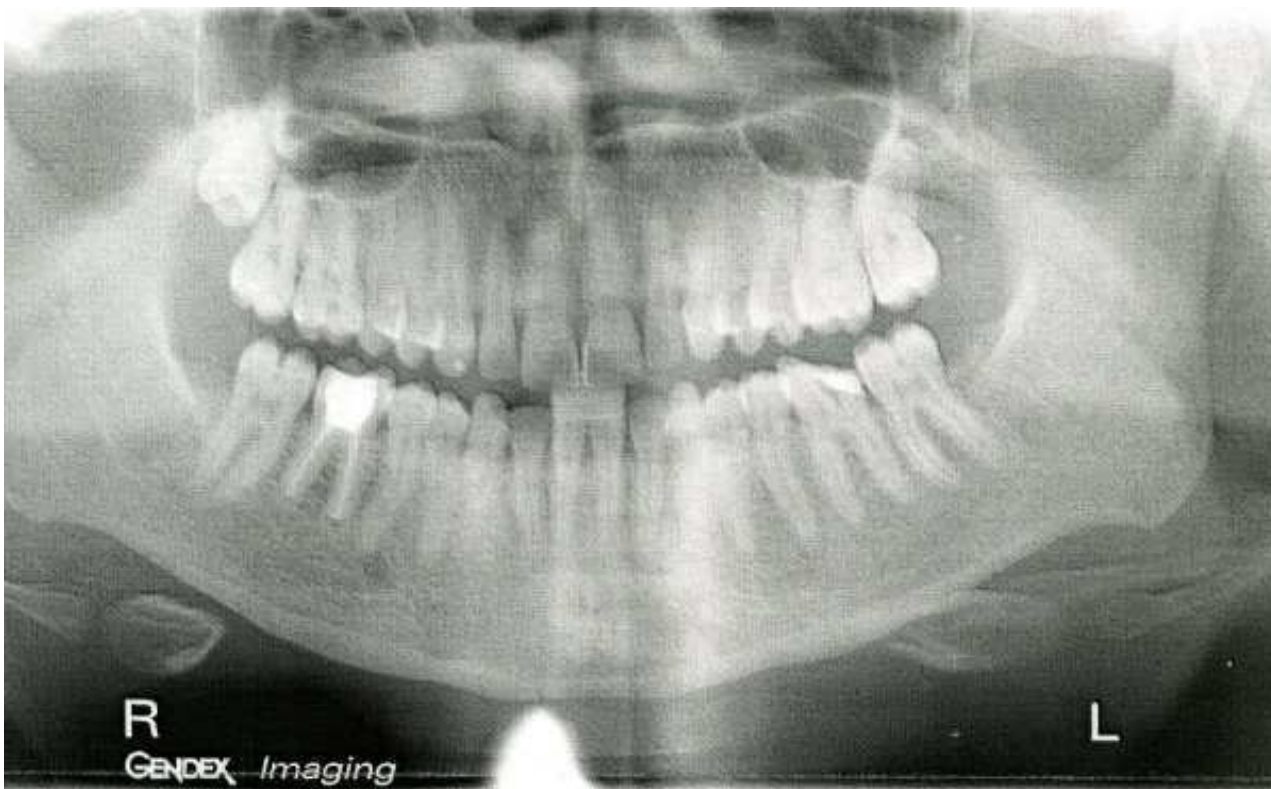

Hirntumor

(1)

Hirntumor li 28 + 25 tot



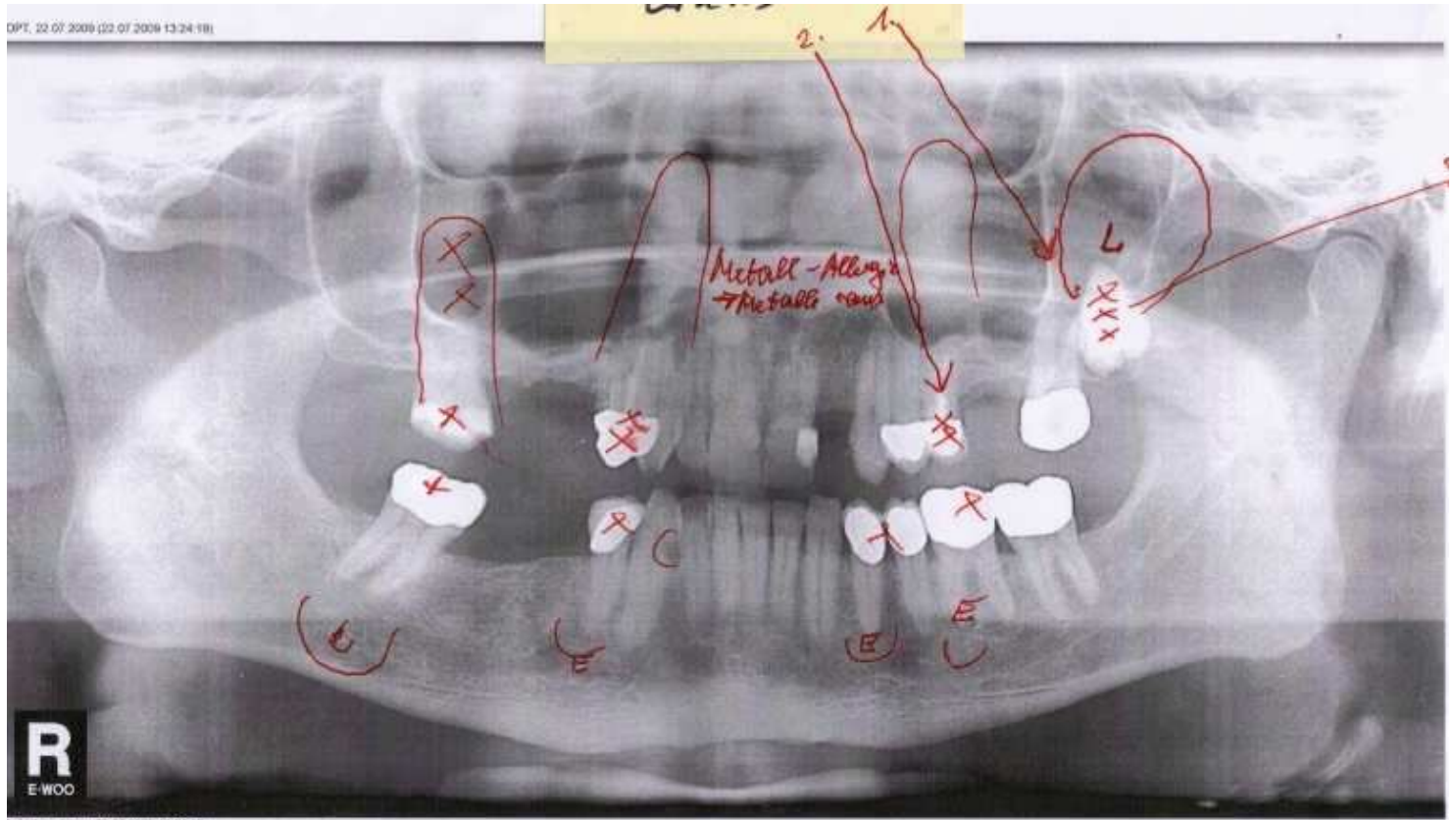

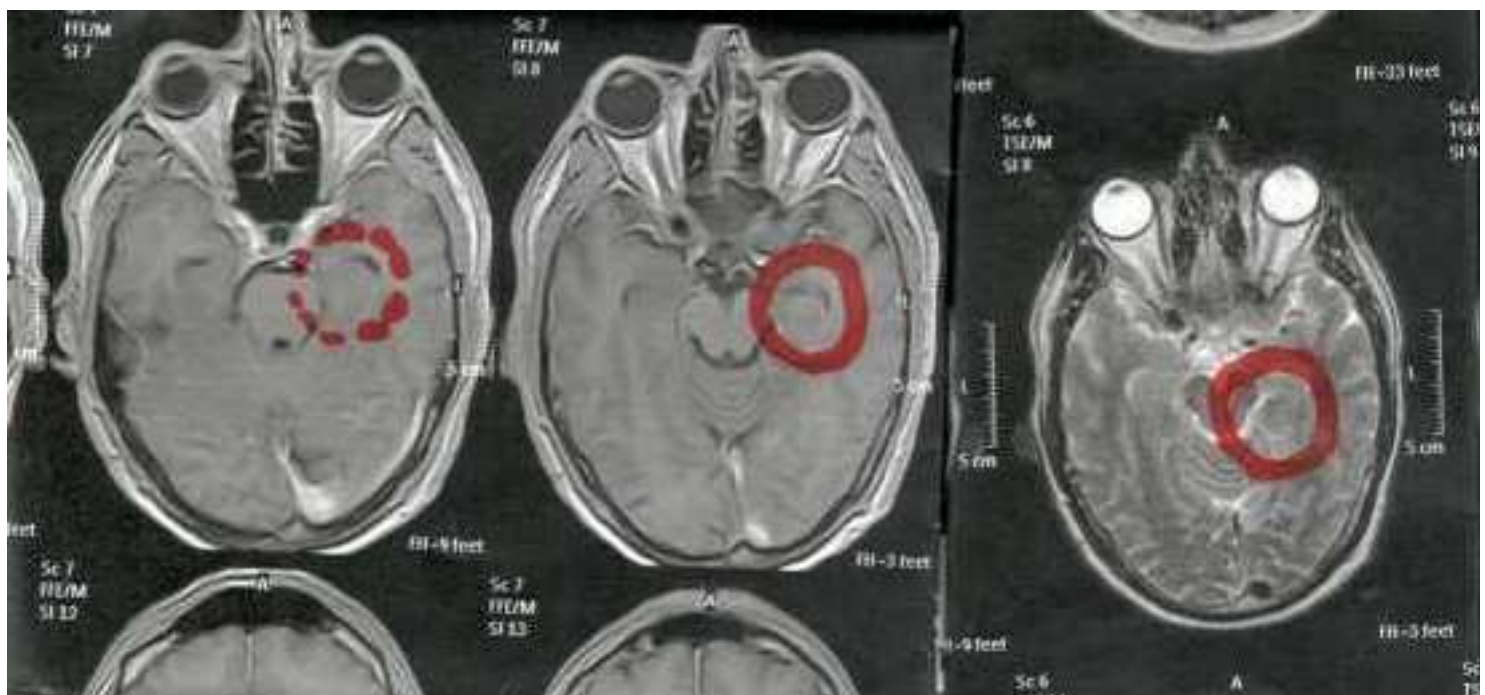

Lungentumor

(1)

Lungentumor durch Eiterseen OK und UK und eitrig25



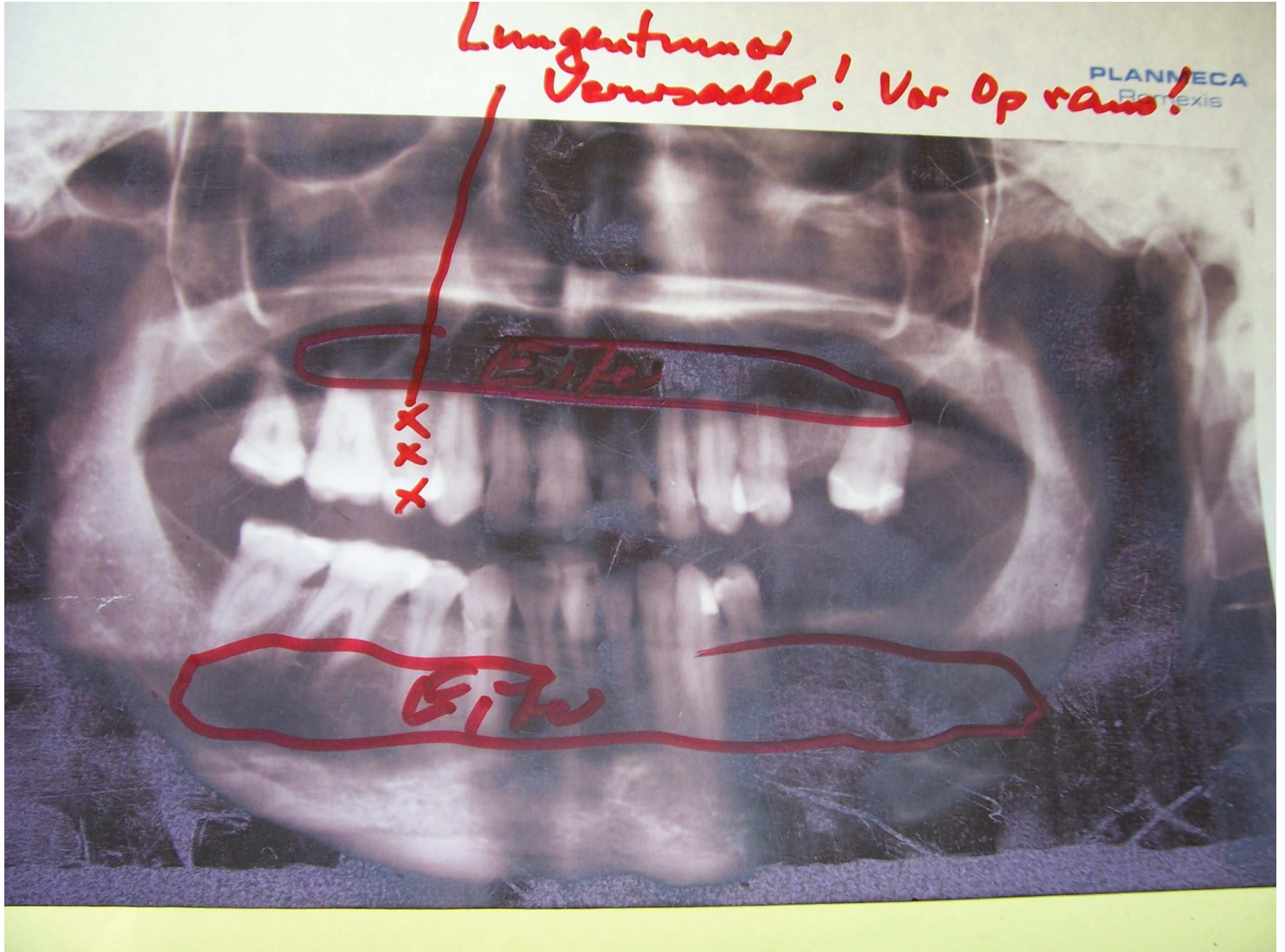

Lymphknotenkrebs

(1)

Lymphknotenkrebs überall durch Allergie auf Amalgam und Palladium plus Eiterkiefer_ kein Zahnarzt hilft



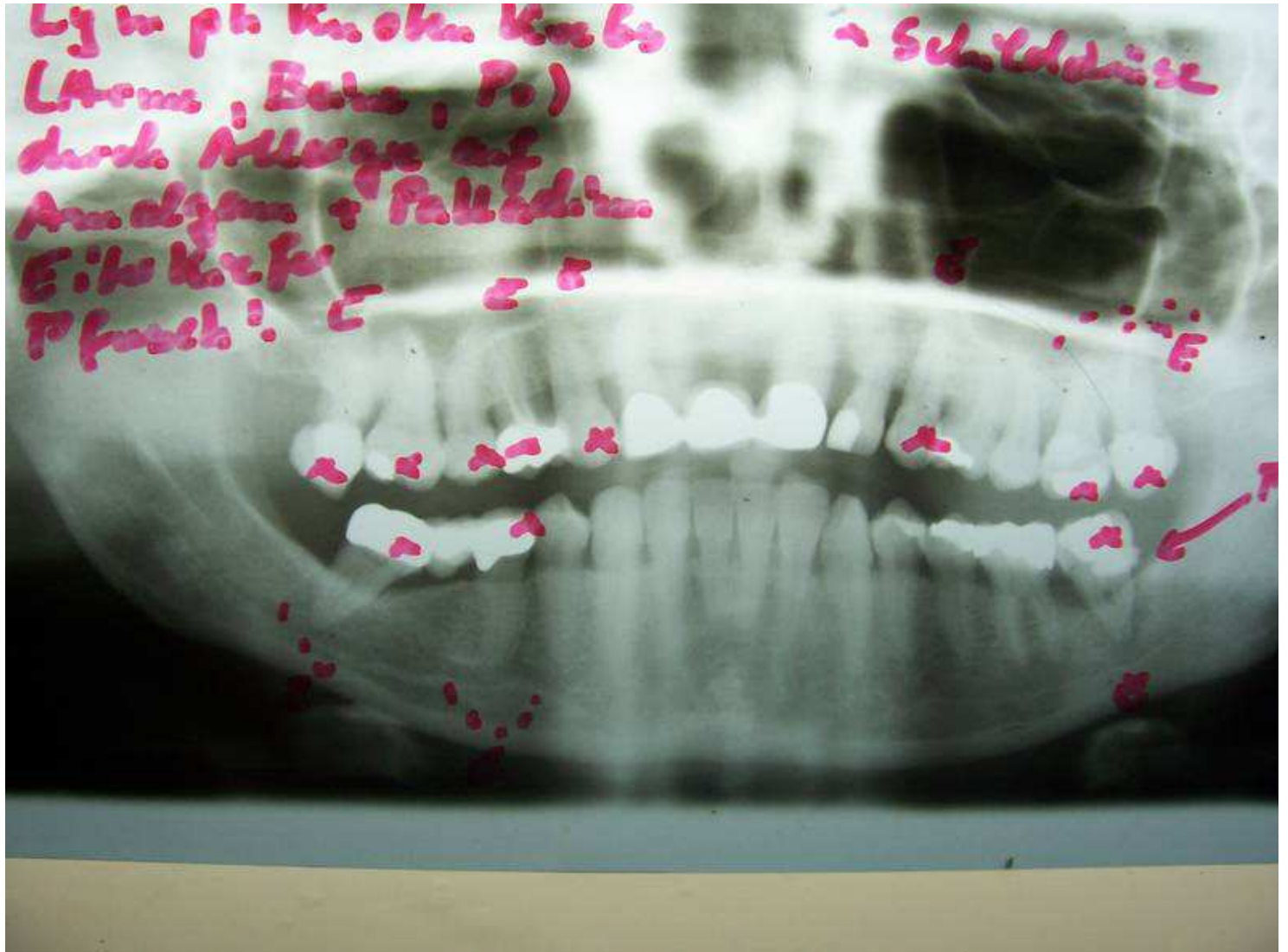

Magenkrebs

(1)

Magenkrebs durch vereiterten 36 mit totalem Eiterkiefer



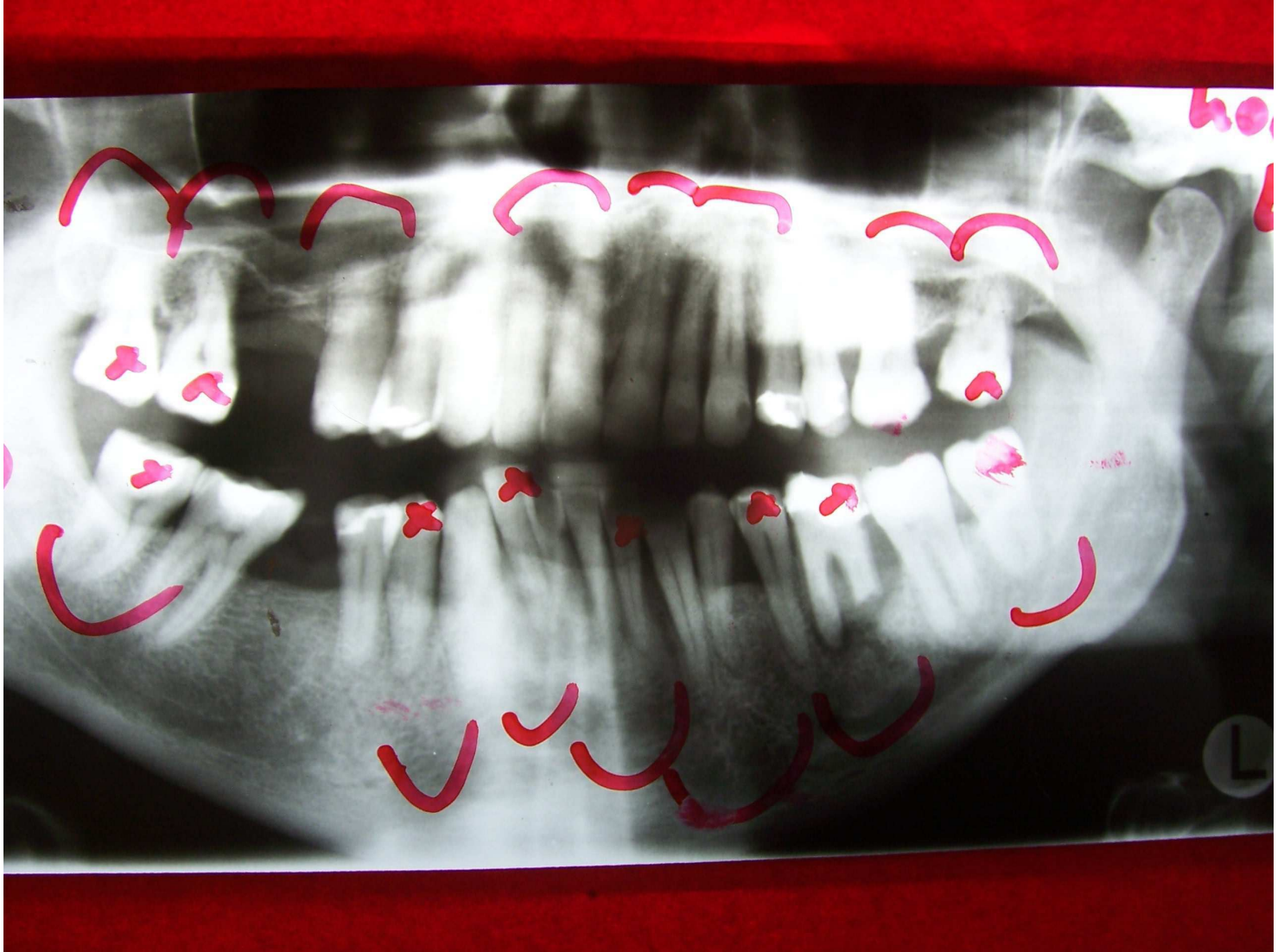

Schilddrüsenkrebs

(1)

Krebsverdacht Schilddrüse Herd 13 weiss



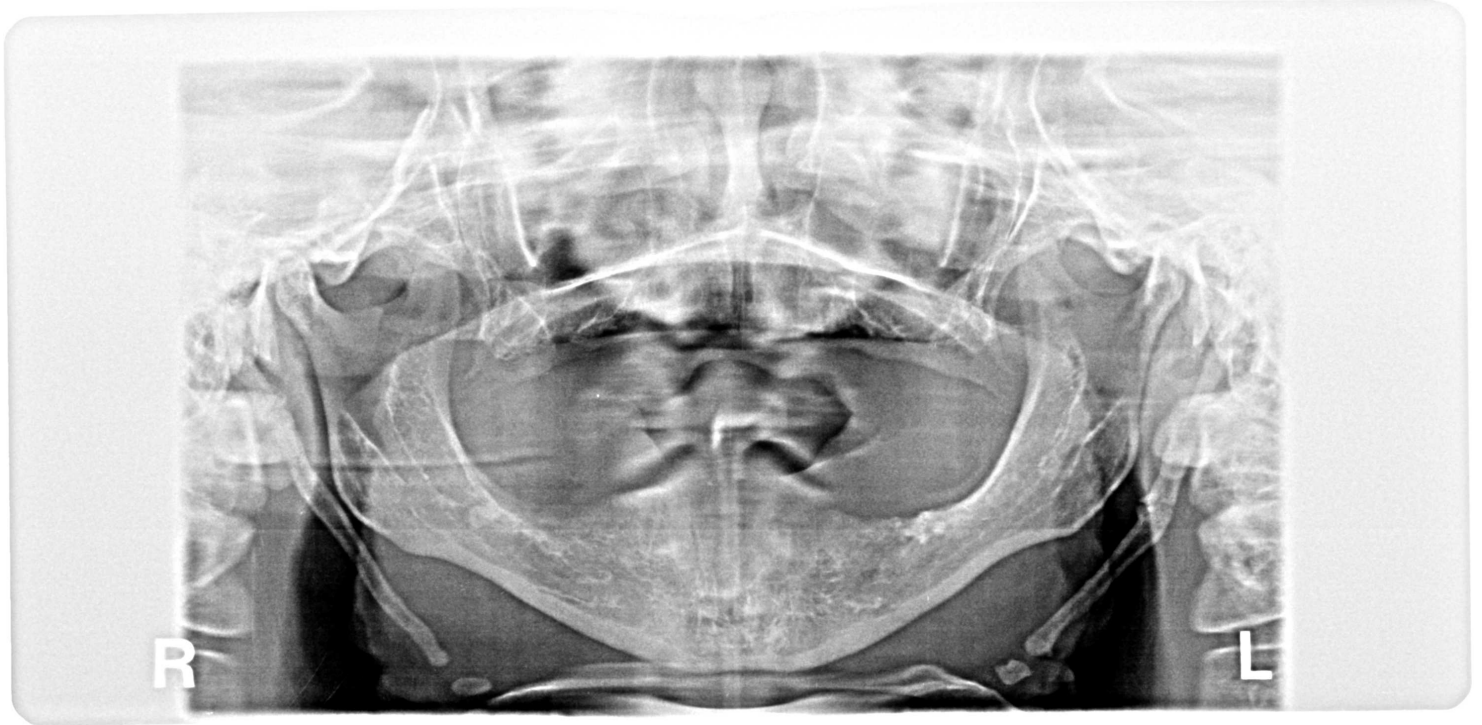

Kreuzbeschwerden

(1)

Kreuzbeschwerden durch Eiter unter 33+34 uva



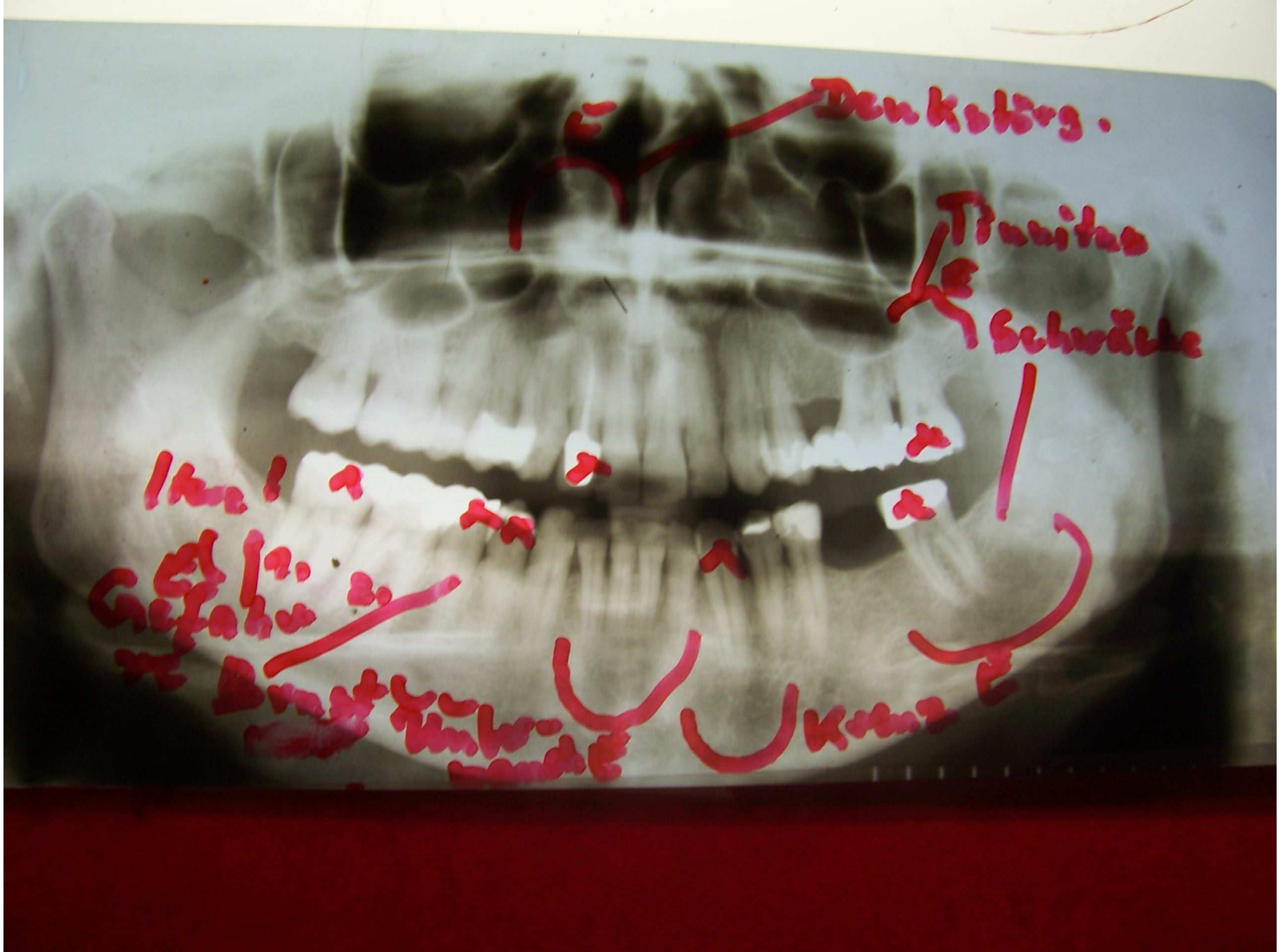

Kurzsichtigkeit

(1)

Kurzsichtigkeit extreme 15 Dioptr.durch Augenherde 13+14.23+24,durch 14 Amalgam, 32 w.



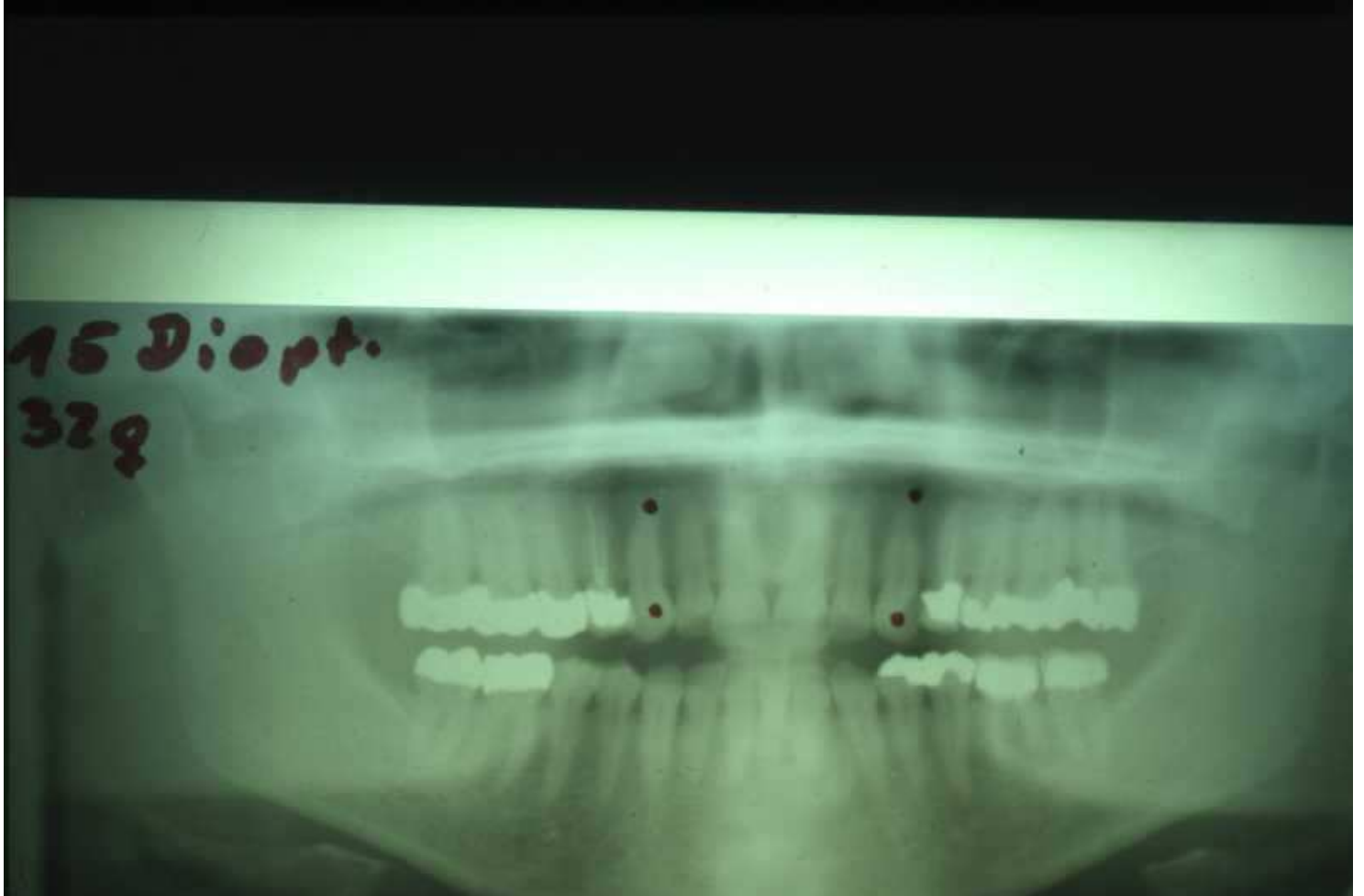

Magengeschwür

(1)

Magengeschwür Verdacht; Magen Zahn 36 Amalgam und Formaldehyd. Wurzel schwarz voll Amalgam. Heilung nach Zahnextraktion



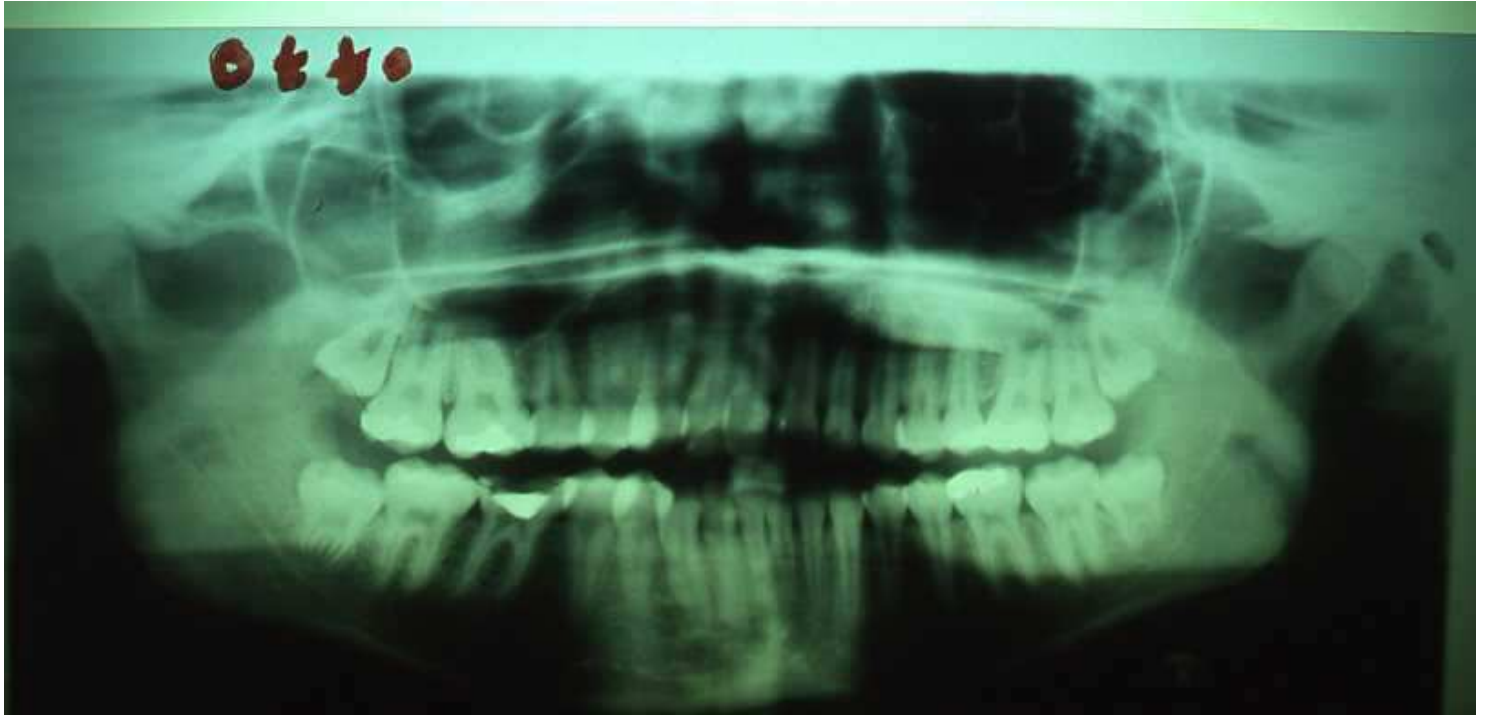

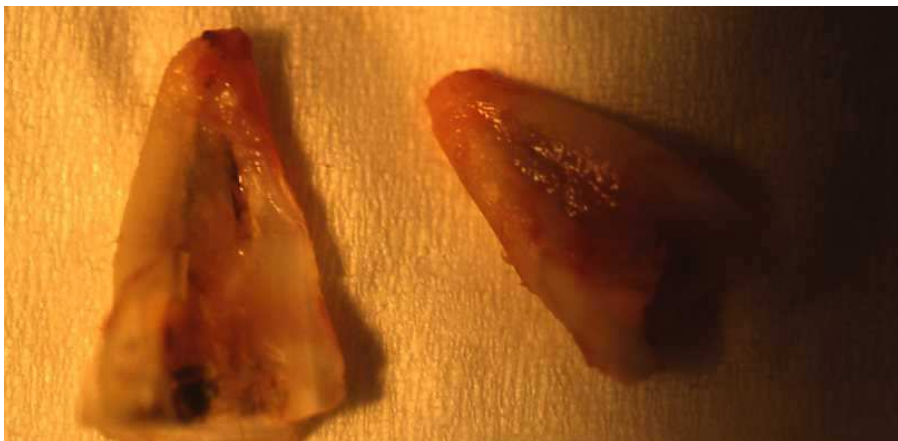

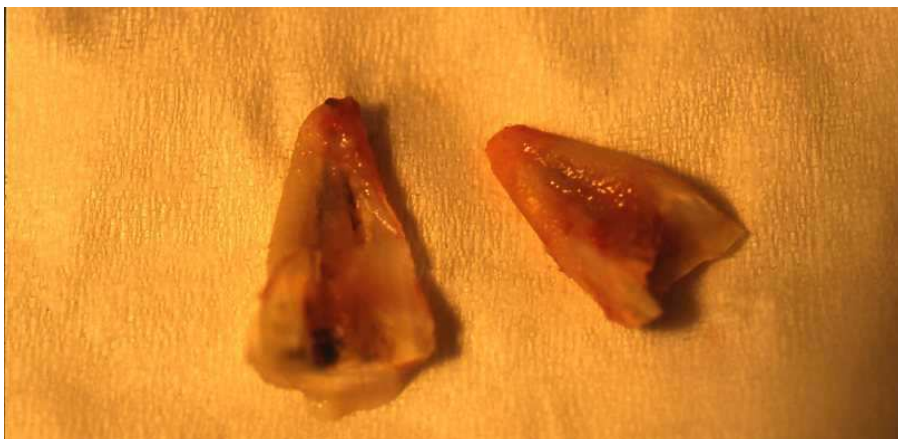

MCS

(1)

MCS durch Pestizide unter 6ern Wohnraumgifte, Eiterseen



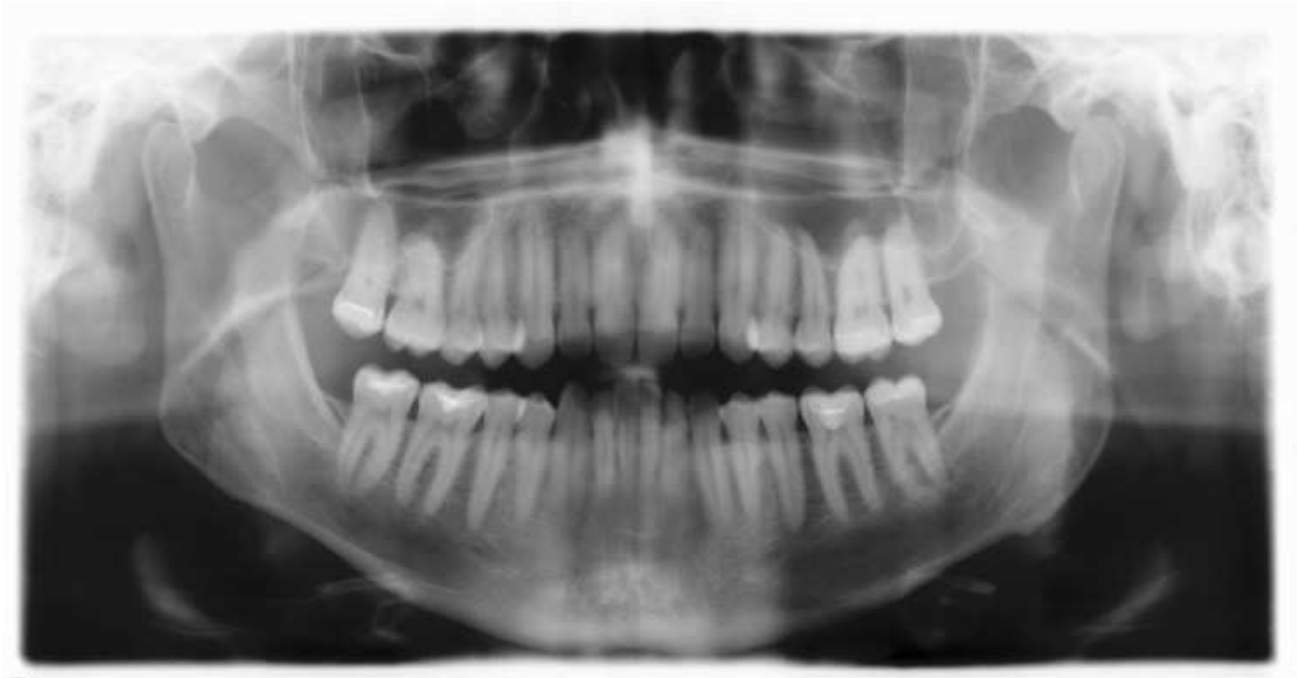

(2)

MCS mit Olfactorius Tumor bei 8 jähr. Mädchen



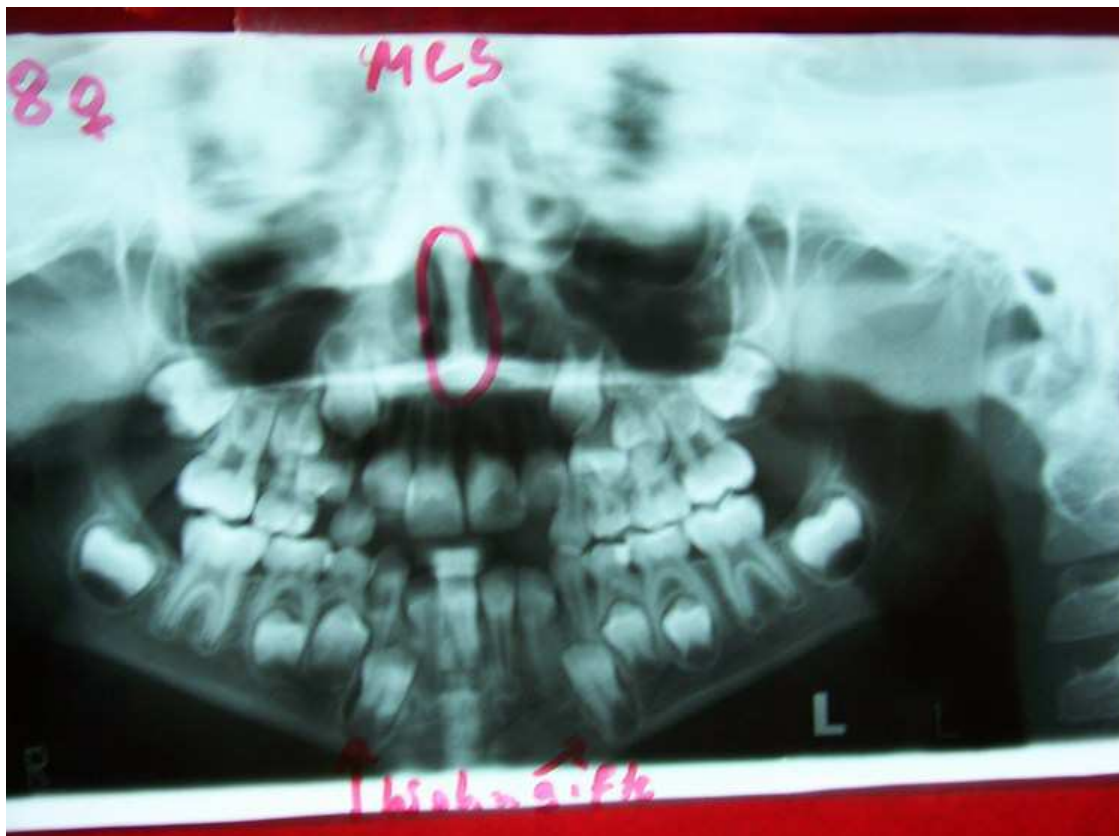

(3)

MCS mit Olfactorius Tumor durch Wohngifte, Pestizide



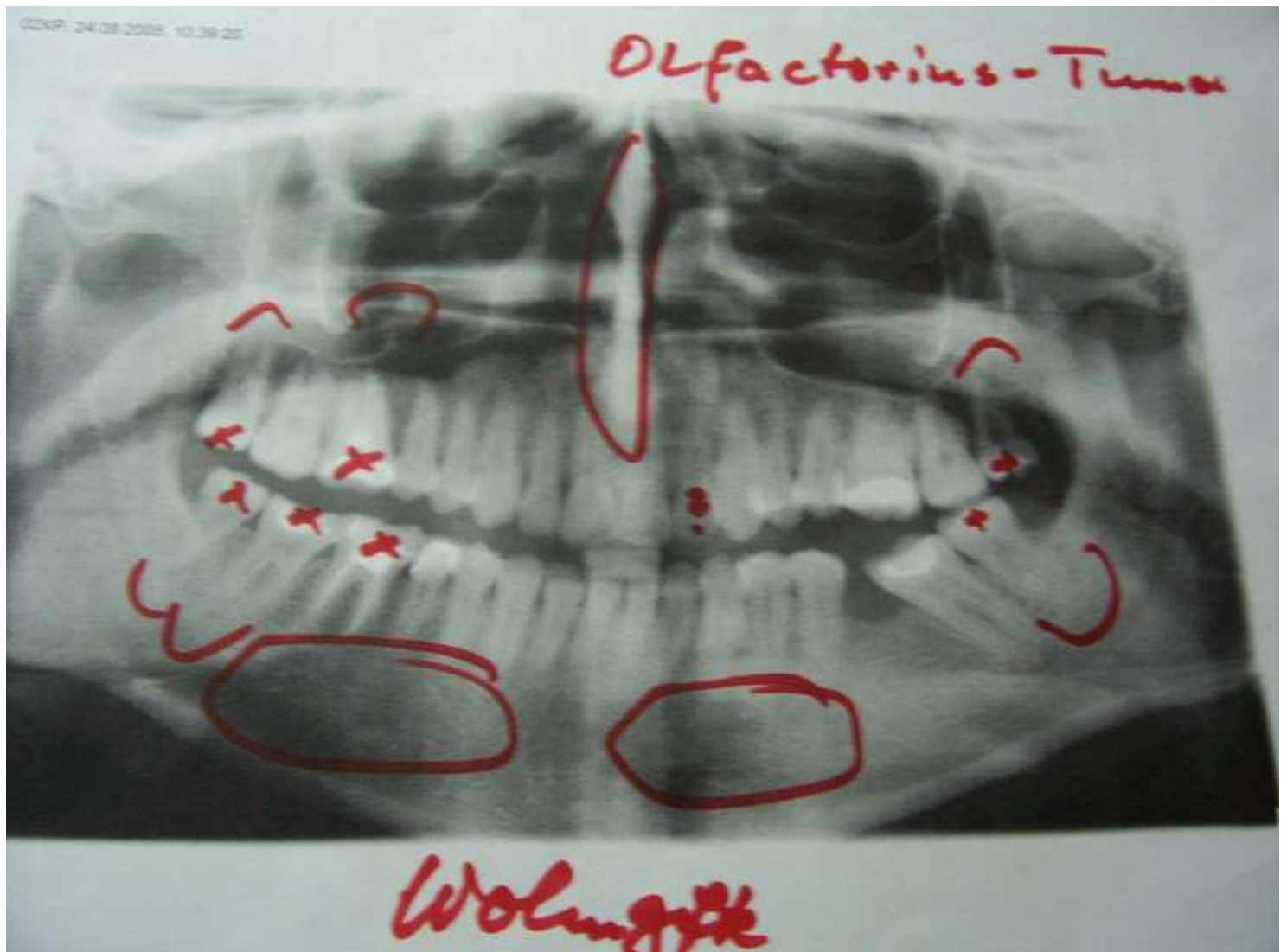

MS

(1)

MS Amalgam + Goldallergie 27 Jhr. w. zahlreiche Neurologen blicken weg, alle Lumbalpunktion anstelle Allergietest



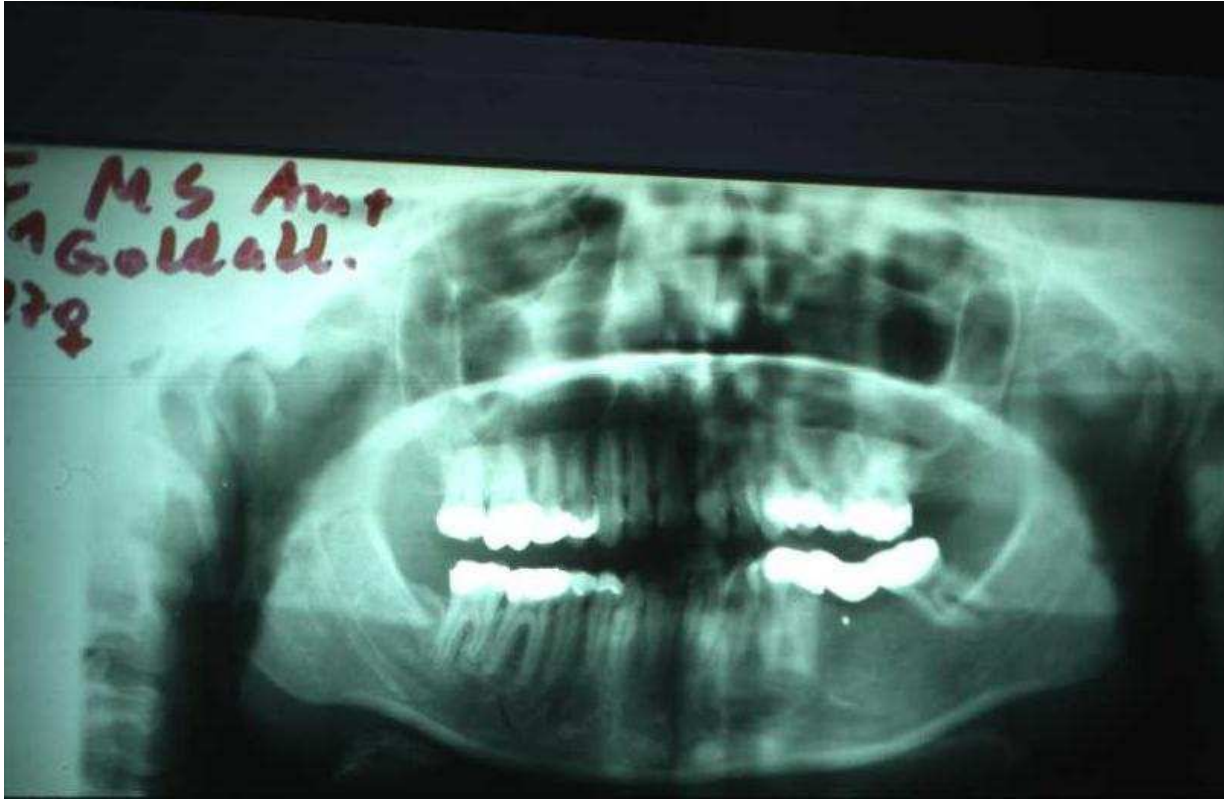

(2)

MS Auslöser 18+28, dicke Metall Allergie u.v.a.



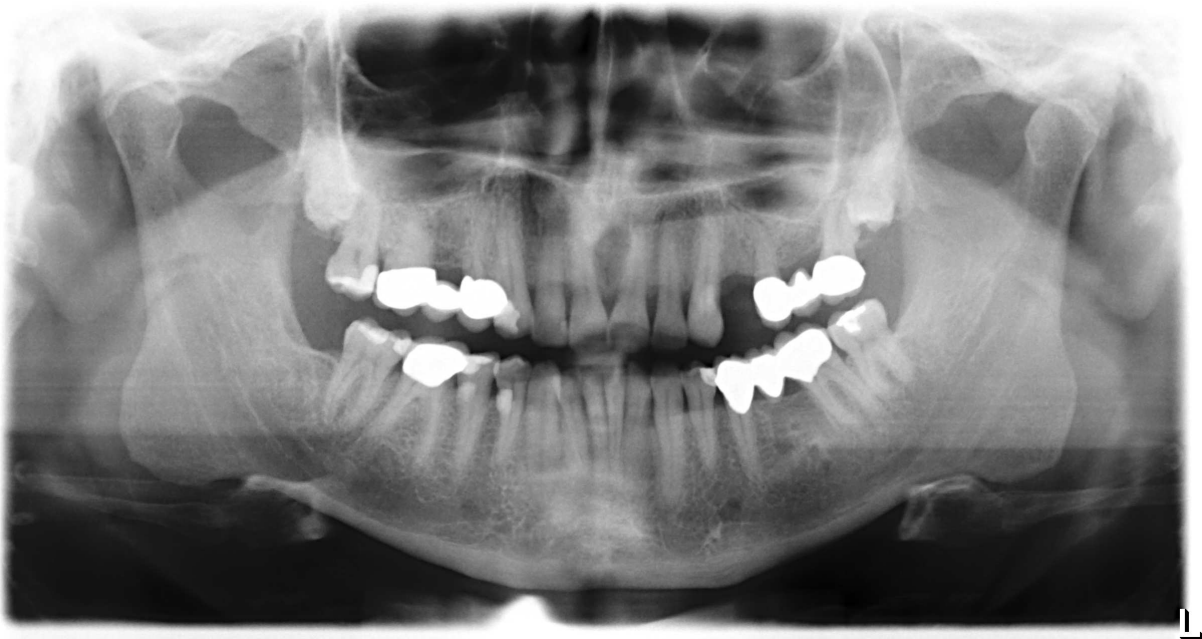

Müdigkeit

(1)

Müdigkeit chronische durch Riesen Eiter 16 verstärkt durch E 22+24 u v a



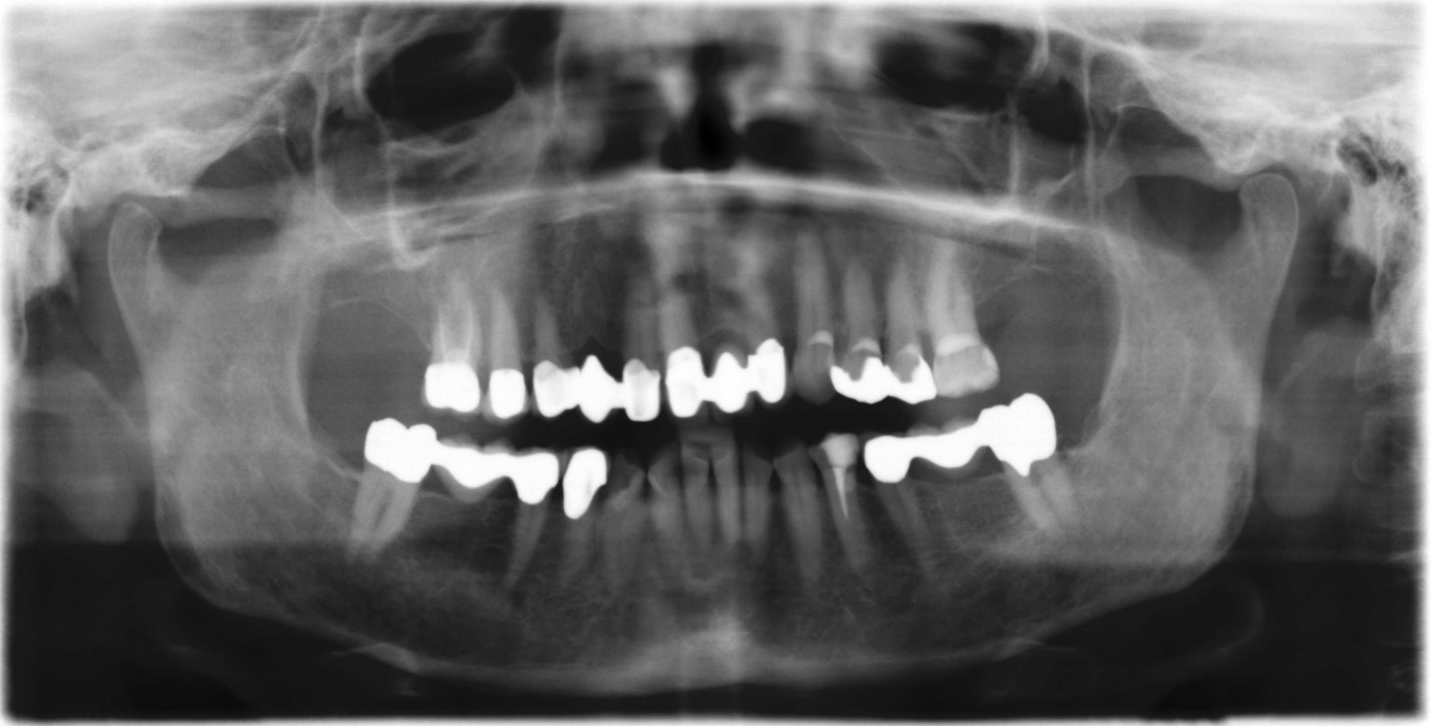

100013 10.01.2010

(2)

Müdigkeit extreme noch nach 14 Std Schlaf, Lymphknoten chronisch dick durch 37



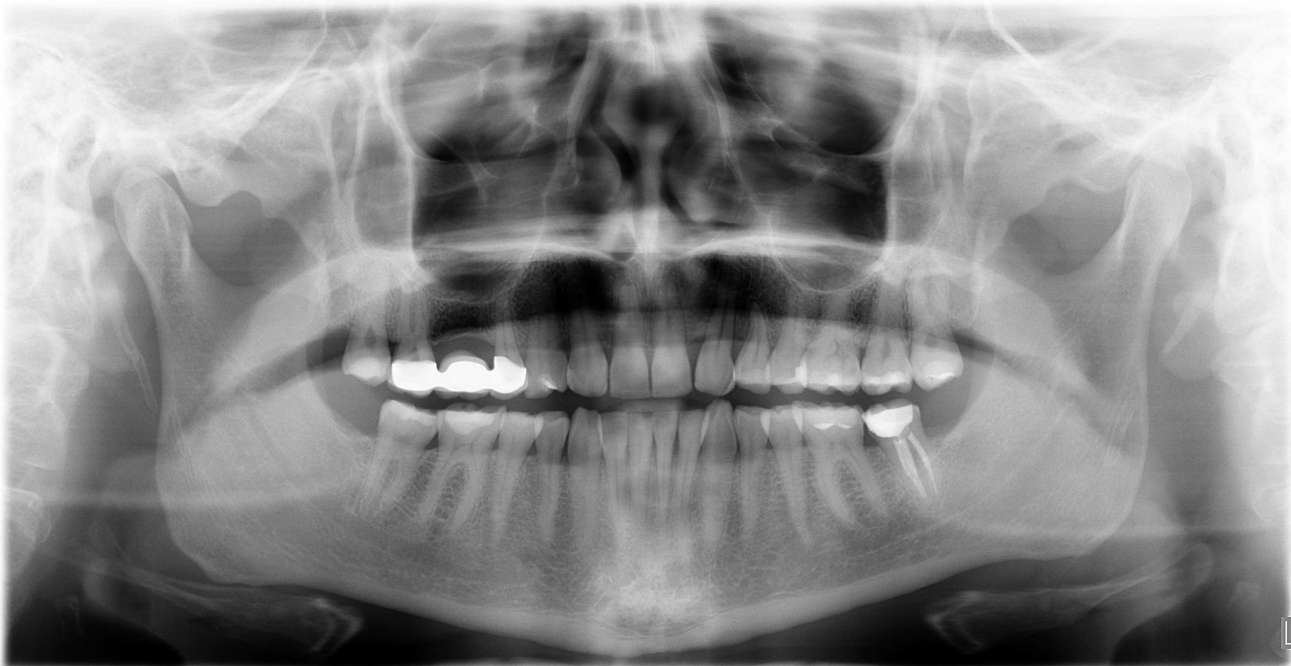

Orthodontikzentrum

Rheuma

(1)

Rheuma jahrzehntelang durch 35 Tinnitus durch 28 Herzgefähr durch 48 u.v.a.



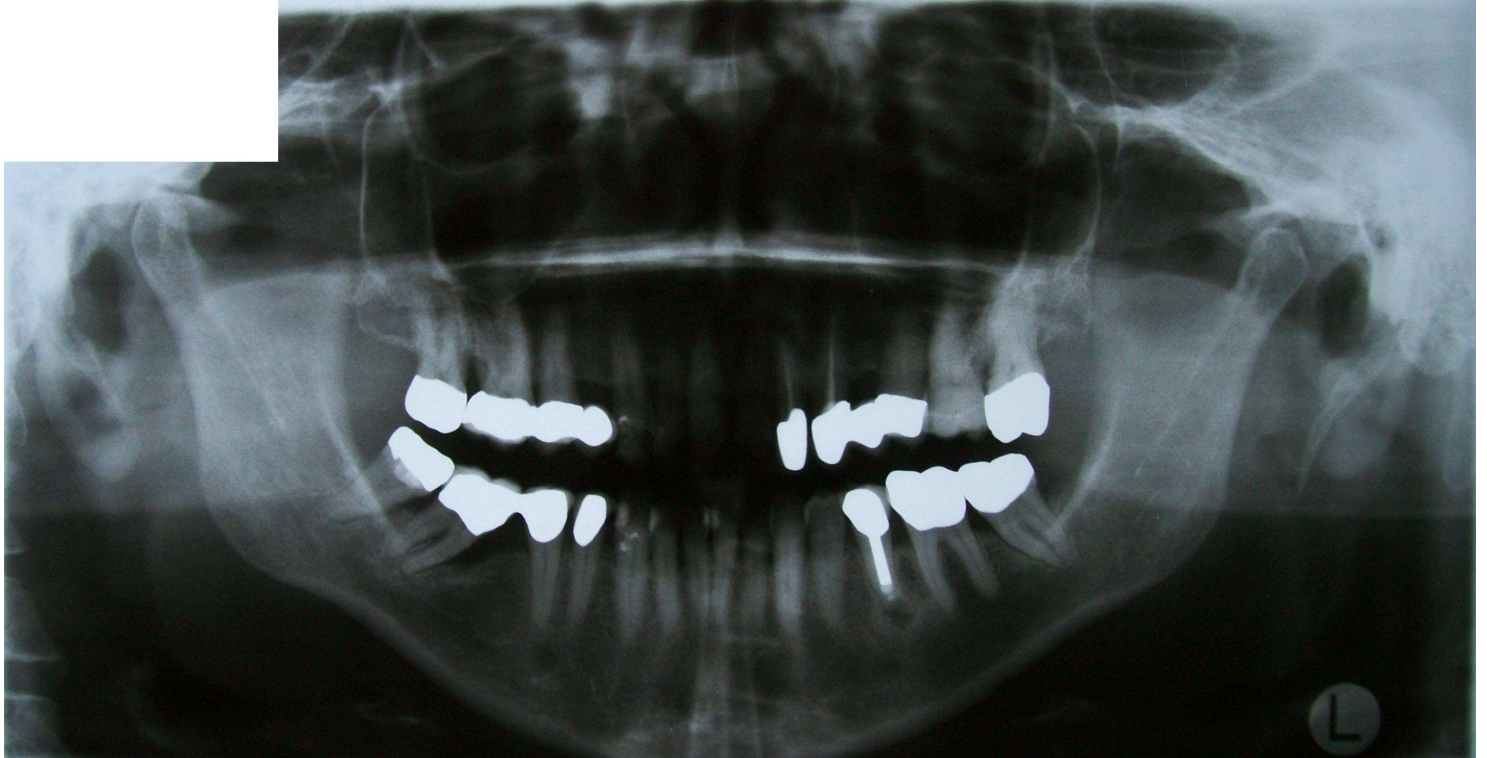

Schizophrenie

(1)

Schizophrenie mit Metallen ins Hirn mit Eiterseen OK+UK u.a.



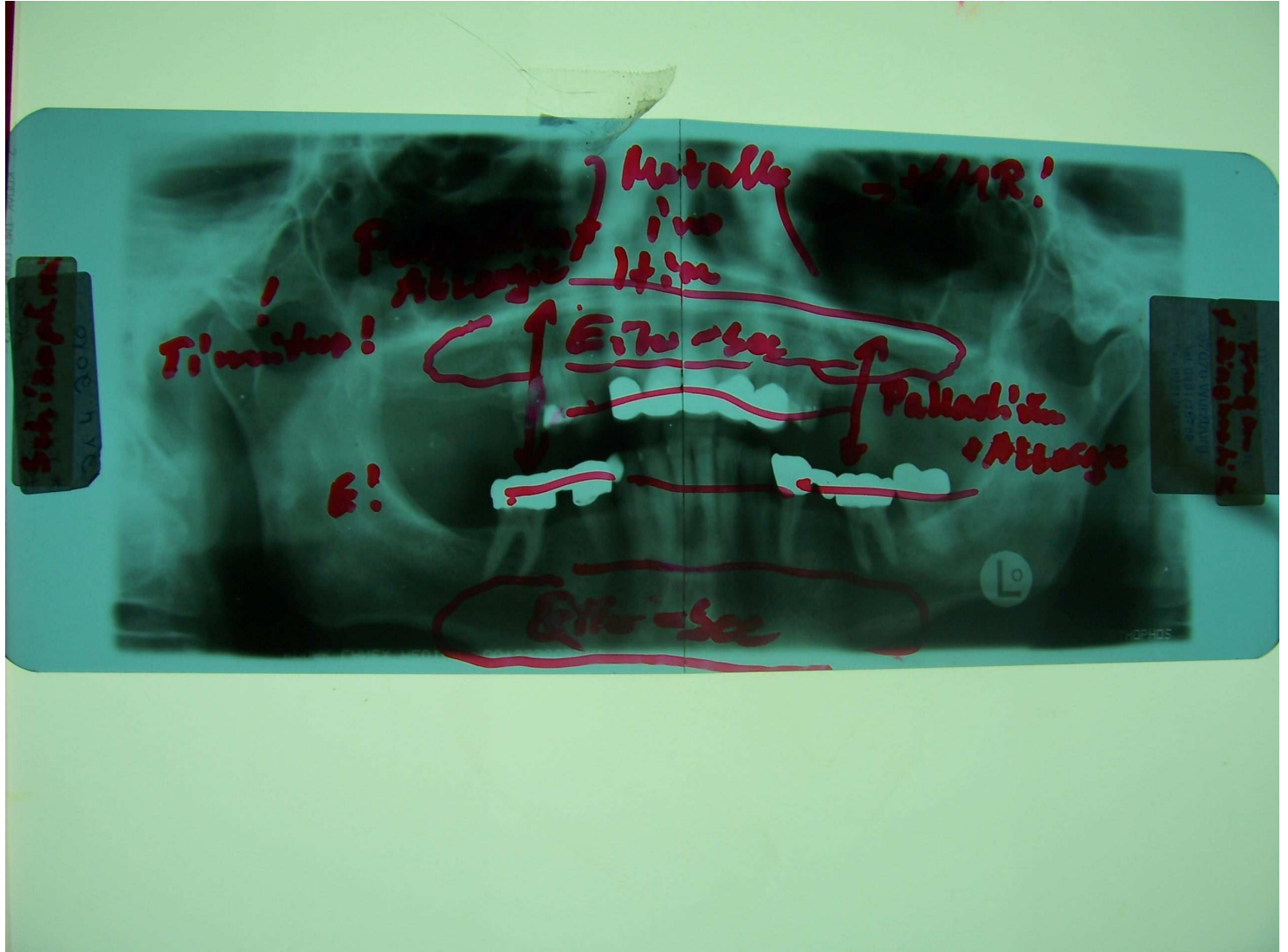

(2)

Schizophrenie querliegende 8er im Nervenkanal, Eiterkiefer, Metall Allergien, starb



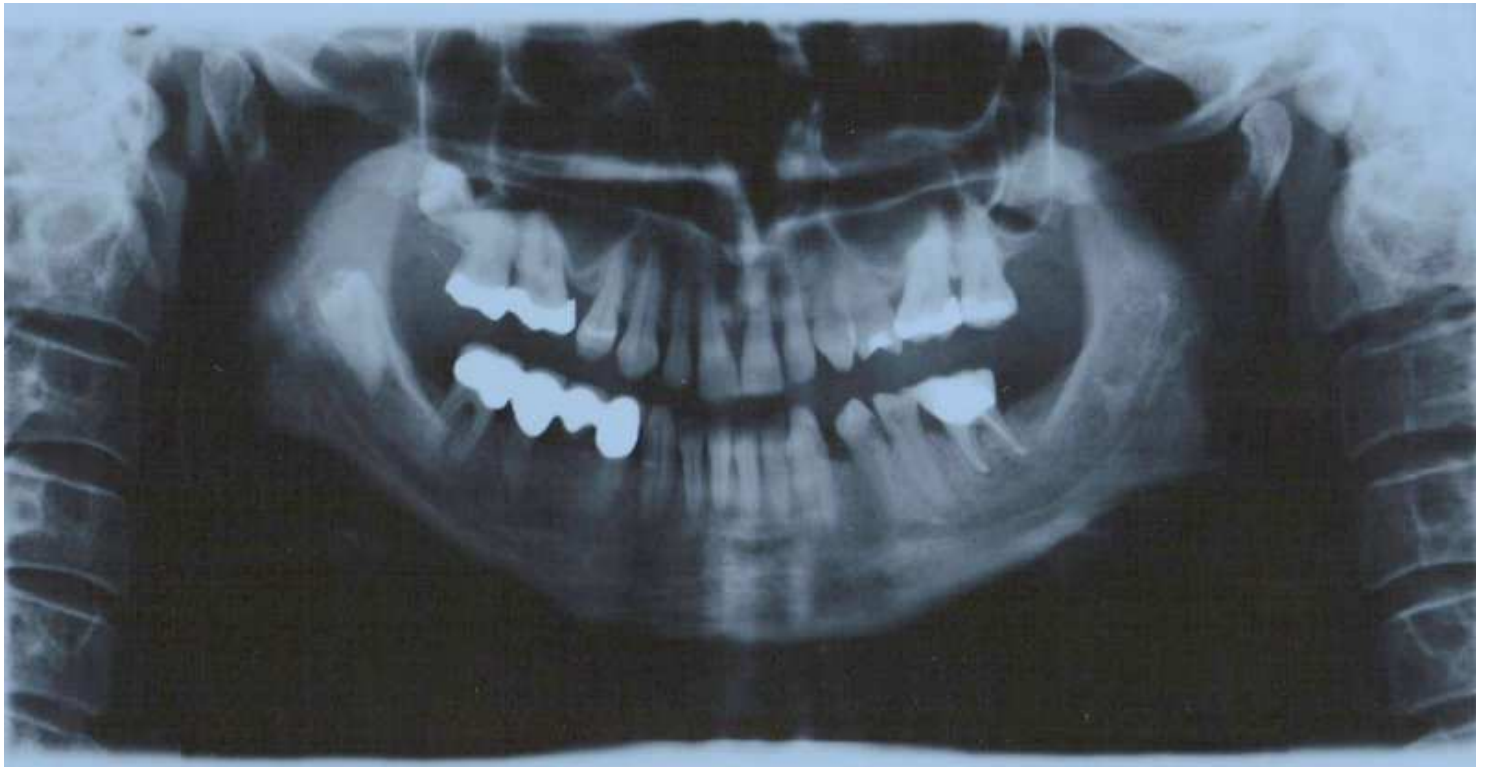

Schlaflosigkeit

(1)

Schlaflosigkeit riesiger Hirnherd mit Metallen ins Hirn Dreieck markiert im MR



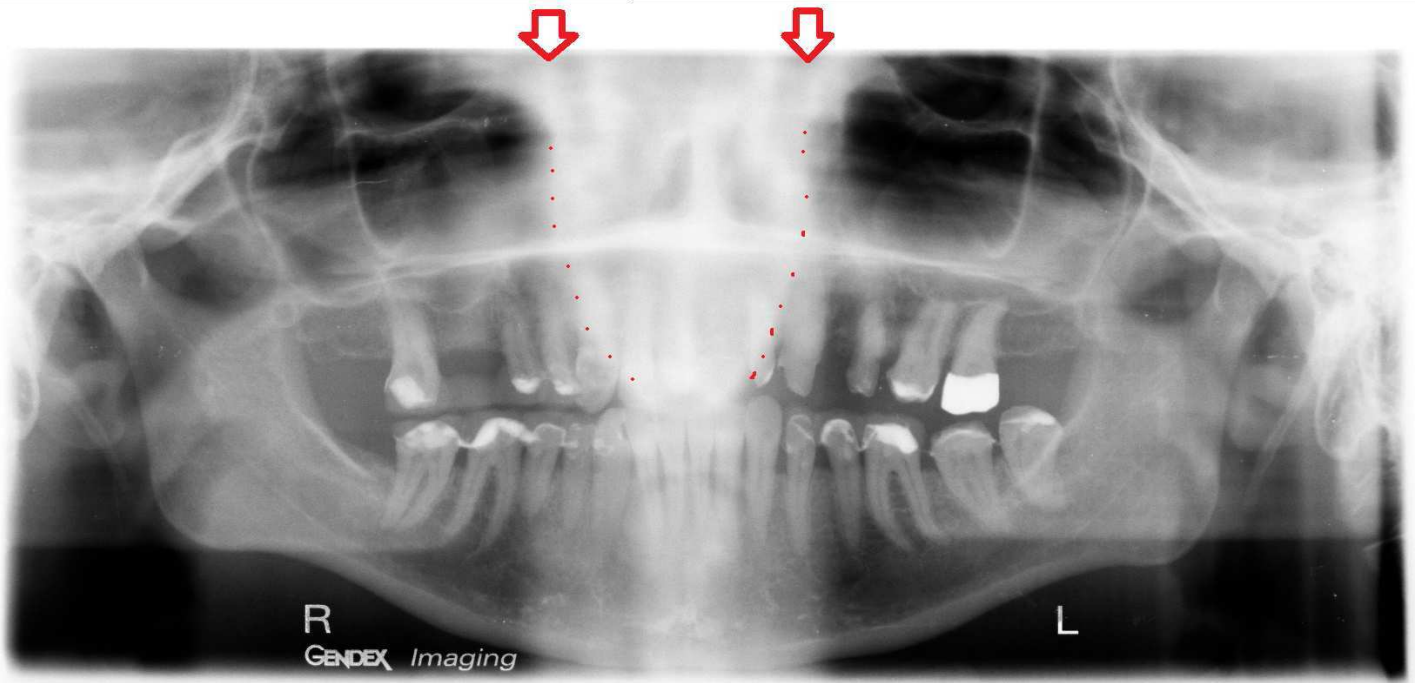

Schwäche

(1)

Schwäche durch 4x8,39+49,35+45 Milchzähne, Eiter untere Frontzähne, jg.Frau



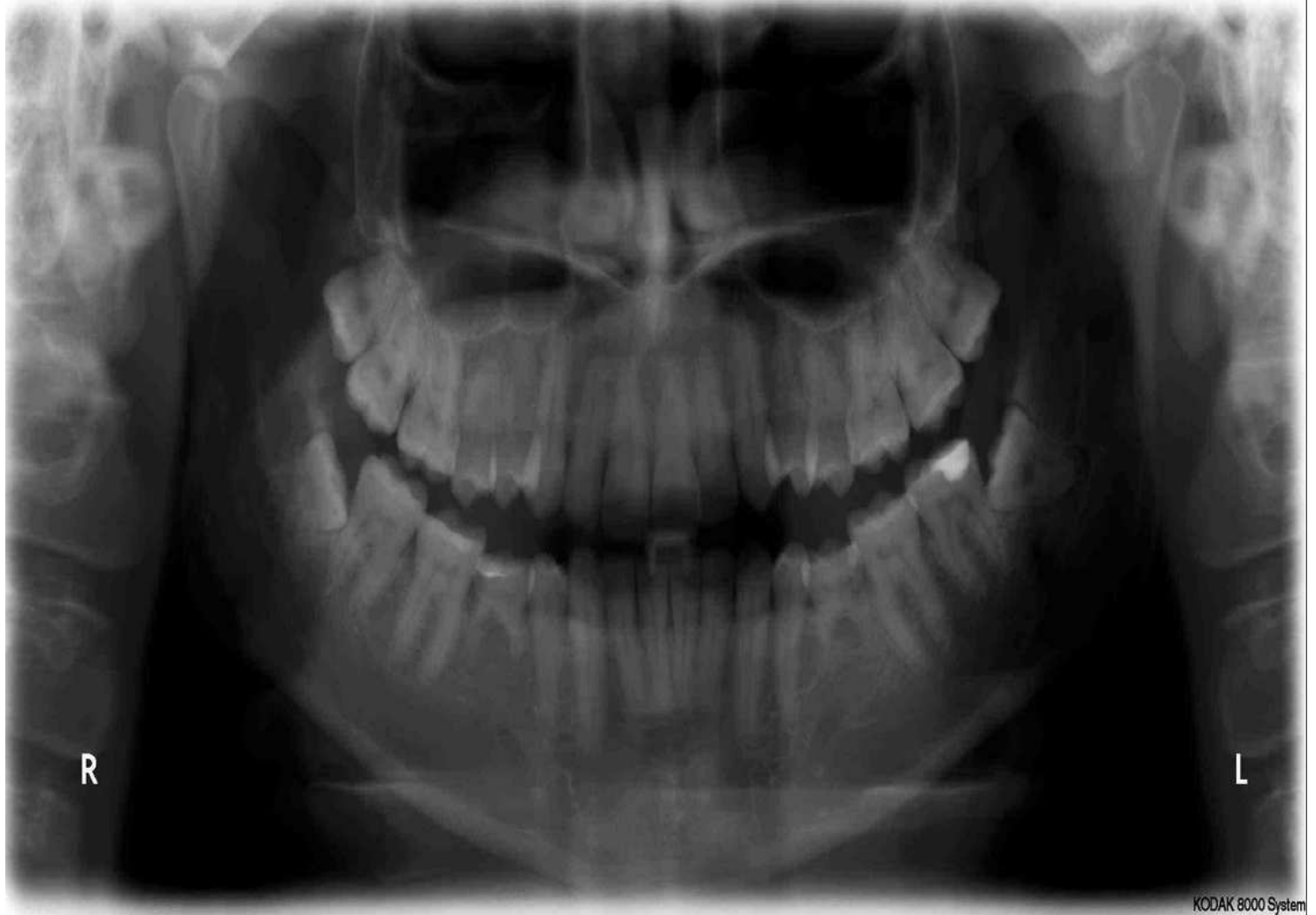

Tinnitus

(1)

Tinnitus 4x8er Herde



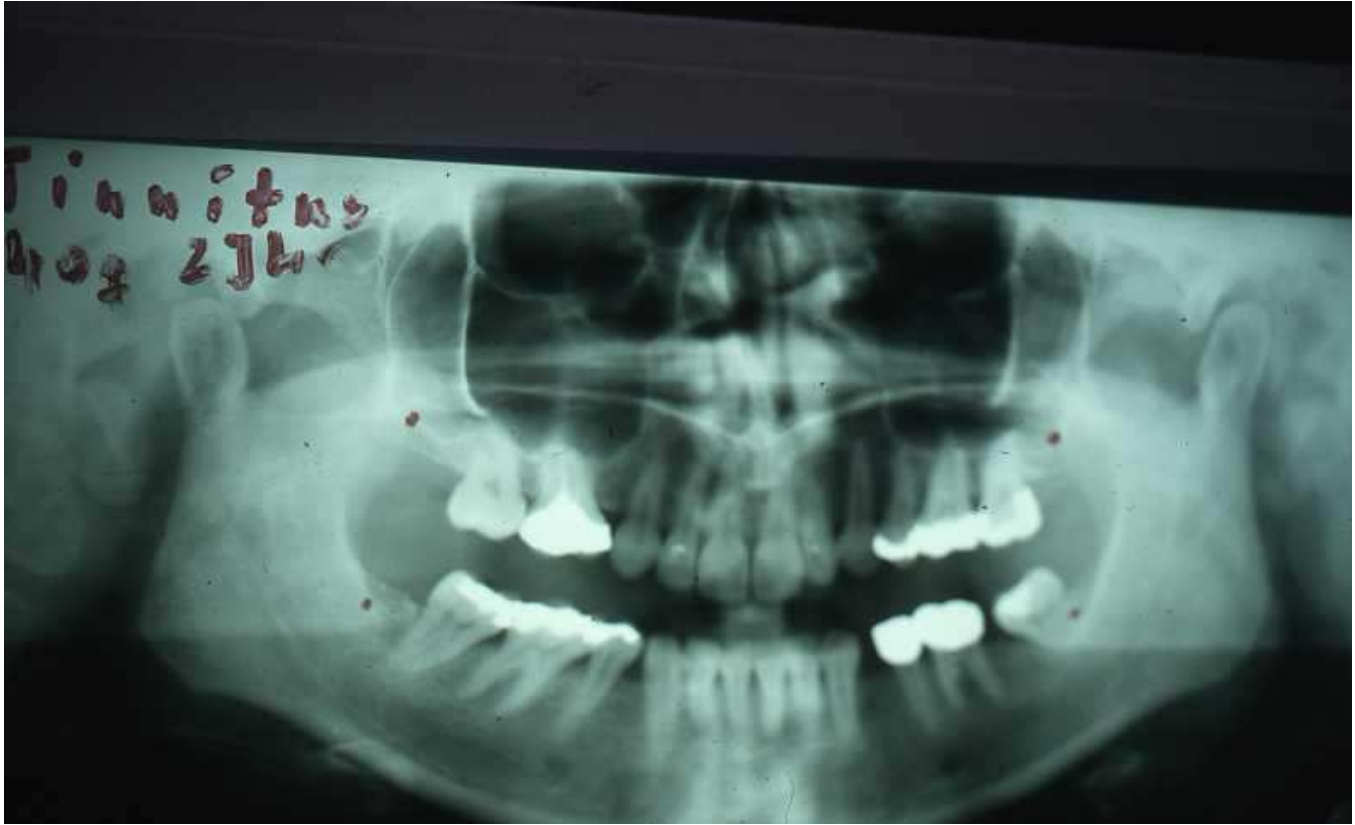

(2)

Tinnitus im Liegen pochend durch vereiterten 18 ohne Gegenbiß also wertlos



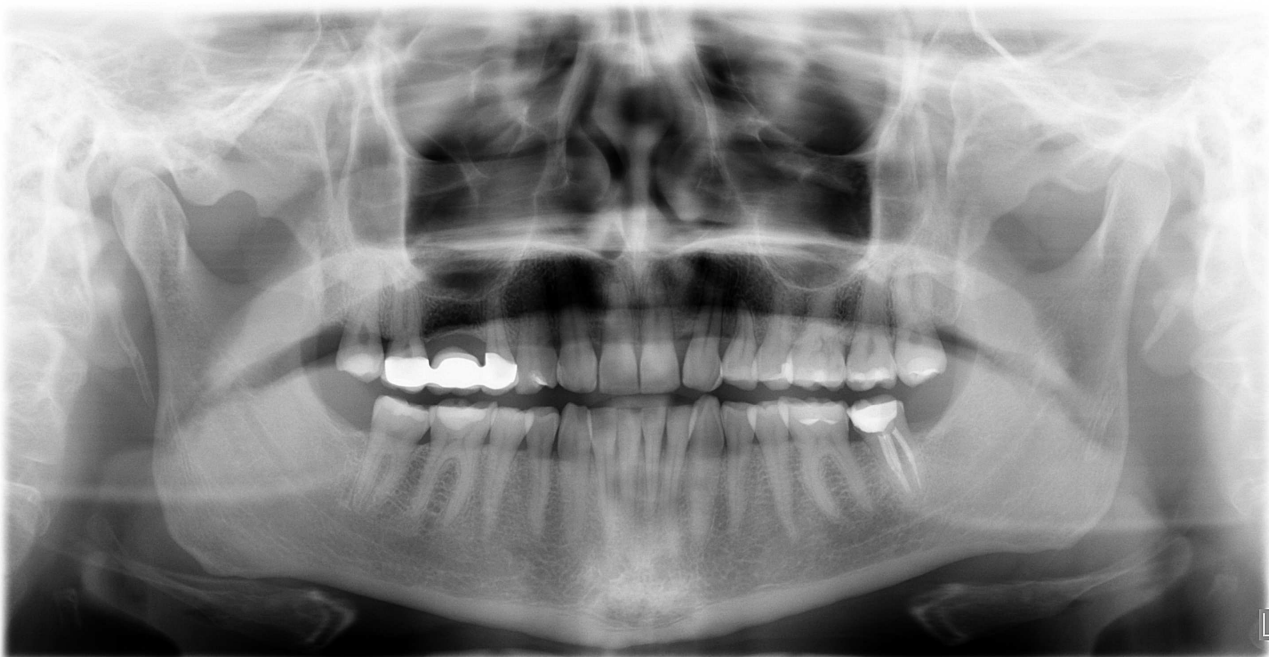

Trigeminusneuralgie

(1)

Trigeminusneuralgie durch Amalgam 36 Wurzelspitzen Kunstfehler



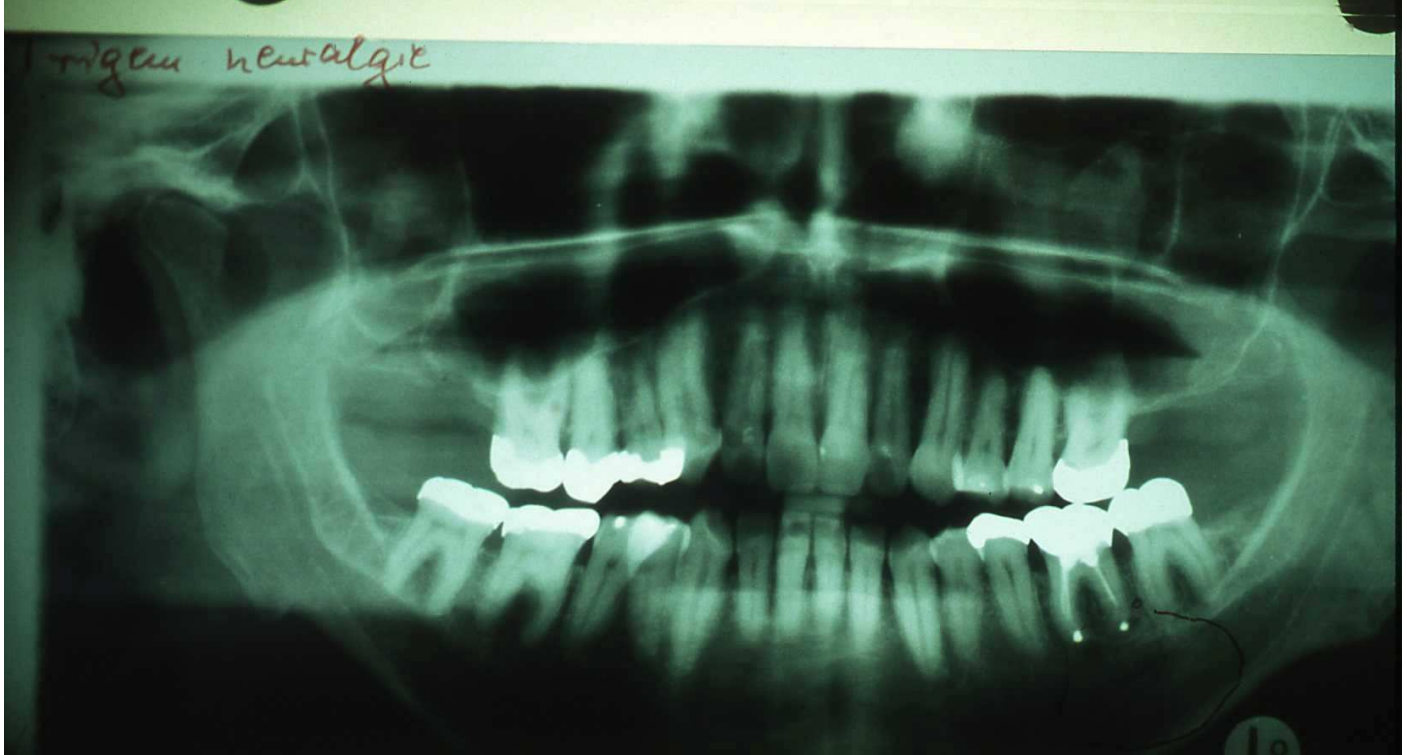

Unfruchtbarkeit

(1)

Unfruchtbarkeit durch Eiter im Kinn durch Wurzelfus 16 uva



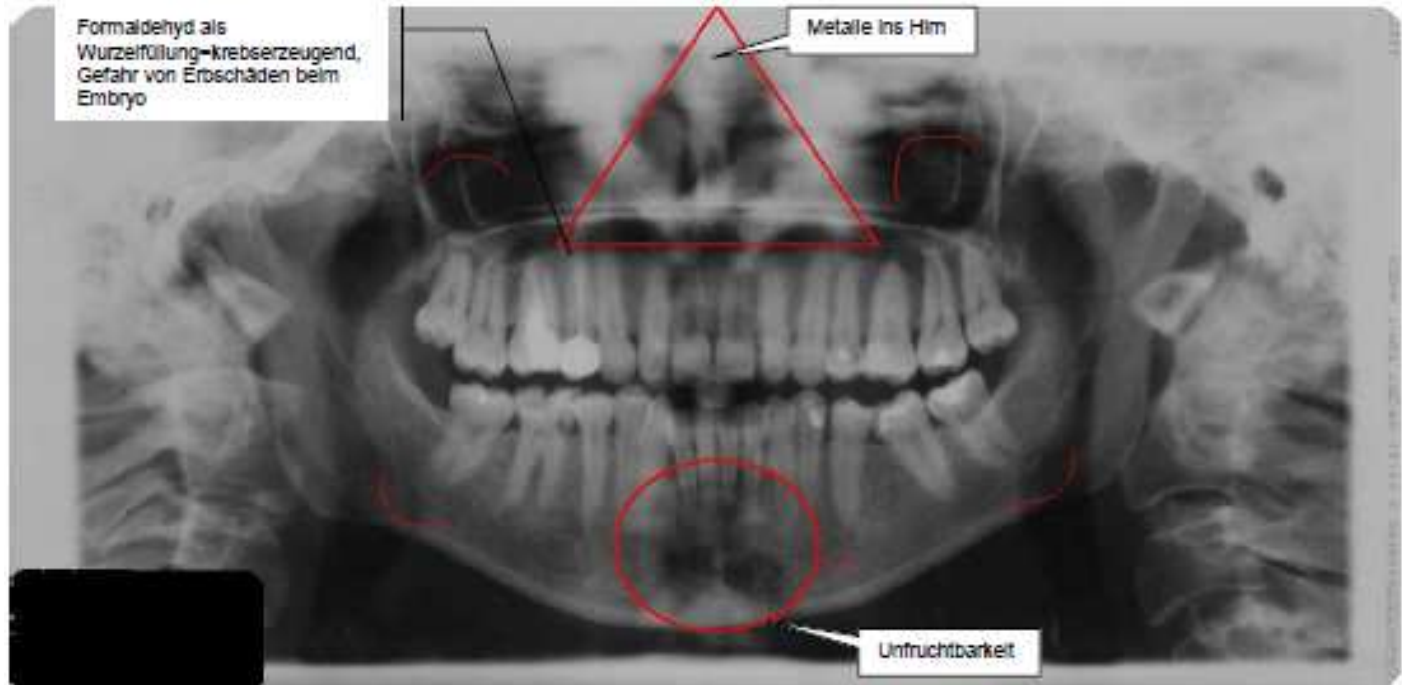

Exazerbation durch Impfung mit Thiomersal

Epikutanteste bei Mutter und Kind erforderlich, ebenso MR.

Erneute Geburt mit Gefahr von schweren kindl. Missbildungen;

wir kennen Vergleichsfall mit 7 (!) behinderten Kindern bis zur Sanierung der Mutter

(siehe Bilderteil, Familie im Wartezimmer, alle Kinder später verstorben!)

Lieber vorher sanieren wenn an eine Allergie hat!