OPT Verlauf



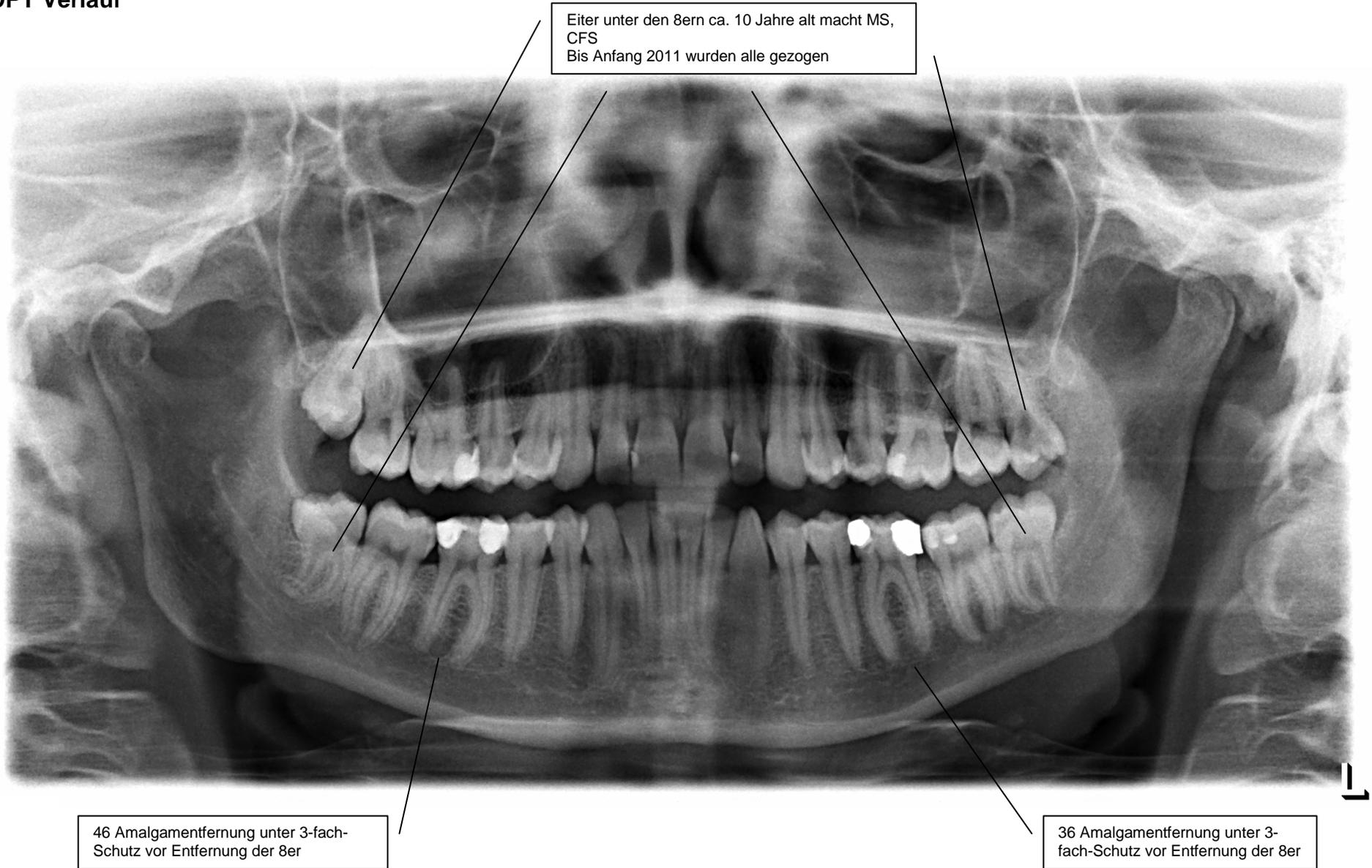

17 Funktion des
Weißheitszahns übernommen,
Ursache für Müdigkeit, gehört
gezogen

Leichenentfernung, wichtigstes

25 Wurzelgefüllter Zahn gehört gezogen, möglicher
Verursacher Brustkrebs links, Beschwerden Neben-
Stirnhöhle, Alternative Kunststoffbrücke (rein
kosmetischer Grund)
[2011 Wurzeltoter Zahn ist Chemieleiche in der
Küche](#)



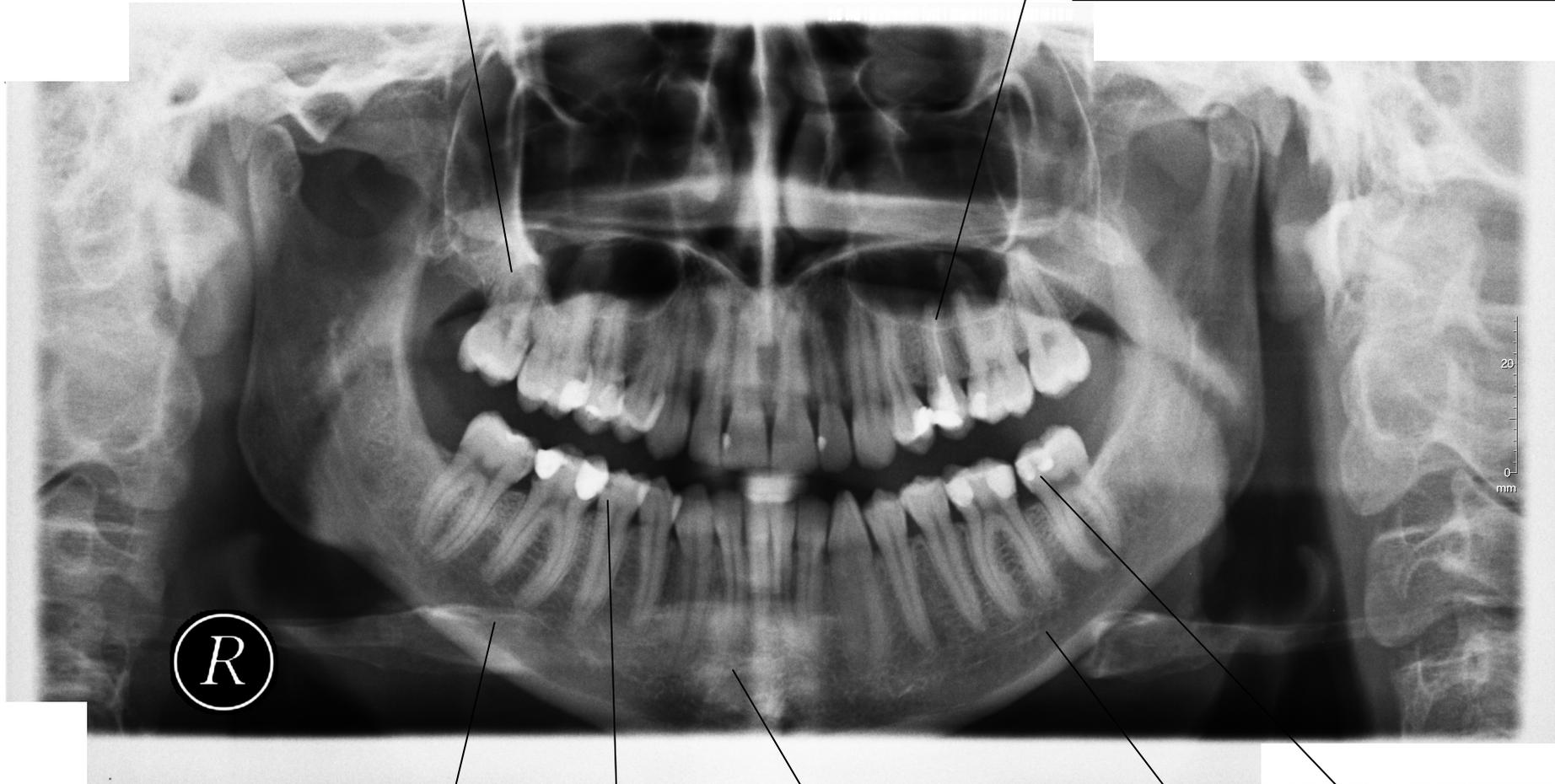

46 Darmzahn möglicher
Verursacher für
Verstopfung

45 Karies,
unentdecktes Loch

42 wenn
beherdet, kann
Fruchtbarkeit
reduzieren

36 Magenzahn
beherdet

37 Karies unter
Füllung